Nombre: JUAN JOSE GARCIA JUAREZ
Médico diagnosa: DR. MAURICIO GARCIA RUIZ
Origen: INNOVAGLASS
Sexo: M **Edad:** 49 AÑOS

Num Folio: 250721007
Fecha Cita: 21/07/2025
Fecha Imp: 22/07/2025 16:25

Electrocardiograma





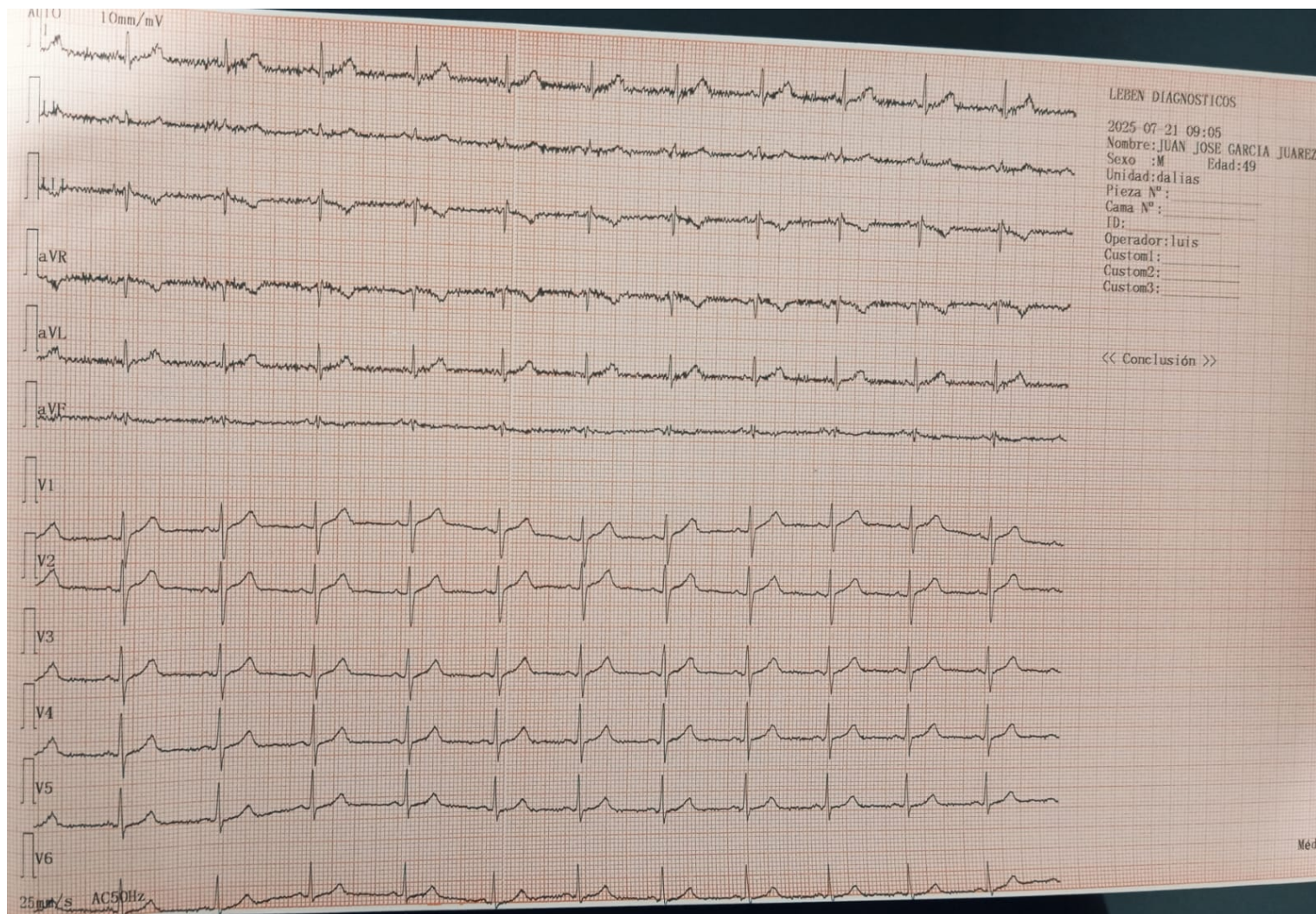

Resultados de Laboratorio

LEBEN LABORATORIO

Santos Degollado # 998, Col Tequisquiapan, San Luis Potosí, SLP.

4447686210

Nombre: JUAN JOSE GARCIA JUAREZ
Médico diagnosta: DR. MAURICIO GARCIA RUIZ
Origen: INNOVAGLASS
Sexo: M **Edad:** 49 AÑOS

Num Folio: 250721007
Fecha Cita: 21/07/2025
Fecha Imp: 22/07/2025 16:25

Electrocardiograma

DIAGNÓSTICO MÉDICO:

Se realizo electrocardiograma de 12 derivaciones con los siguientes hallazgos:

- Ritmo sinusal
- Eje eléctrico del QRS normal
- Sin alteraciones de la conducción intra o interventricular
- Sin evidencia que sugiera crecimientos auriculares o ventriculares
- Sin datos que sugieran isquemia, lesión o necrosis
- Sin alteraciones del intervalo QT
- Trastorno inespecífico de la repolarización

NOTA: El electrocardiograma es un estudio de gabinete suplementario a la valoración y juicio clínico. Siempre deberá correlacionarse con antecedentes y estado clínico del paciente

Médico responsable: **DR. MAURICIO GARCIA RUIZ**
Cédula Profesional: **9869621 / 13382340**

