

## INTERPRETACION DE ELECTROCARDIOGRAMA

SAN LUIS POTOSI, S.L.P A 07 DE JULIO DE 2023

### DATOS GENERALES:

**NOMBRE:** OSSIEL DE JESUS FLORES MARTINEZ

**SEXO:** MASCULINO

**Edad:** 27 años

### INTERPRETACION:

**RITMO:** Sinusal

**FRECUENCIA CARDIACA:** 54 lpm

**ONDA P:** 100 msec

**PR:** 160 msec

**QRS:** 90 msec

**QT:** 360 msec

**EJE P:** 60°

**EJE QRS:** 60°

**EJE T:** 60°

**OTRAS ALTERACIONES:** NO

**CONCLUSIONES:** ELECTROCARDIOGRAMA NORMAL, CON BRADICARDIA SINUSAL.

**Dr. Ignacio Rodríguez Briones.**  
Medicina Interna- Cardiología-Arritmias  
Universidad Autónoma de San Luis Potosí  
C.P. 2124017 SSA 3266-MCC-2002  
Cedula Especialidad 3166510

Alto 10mm/mV



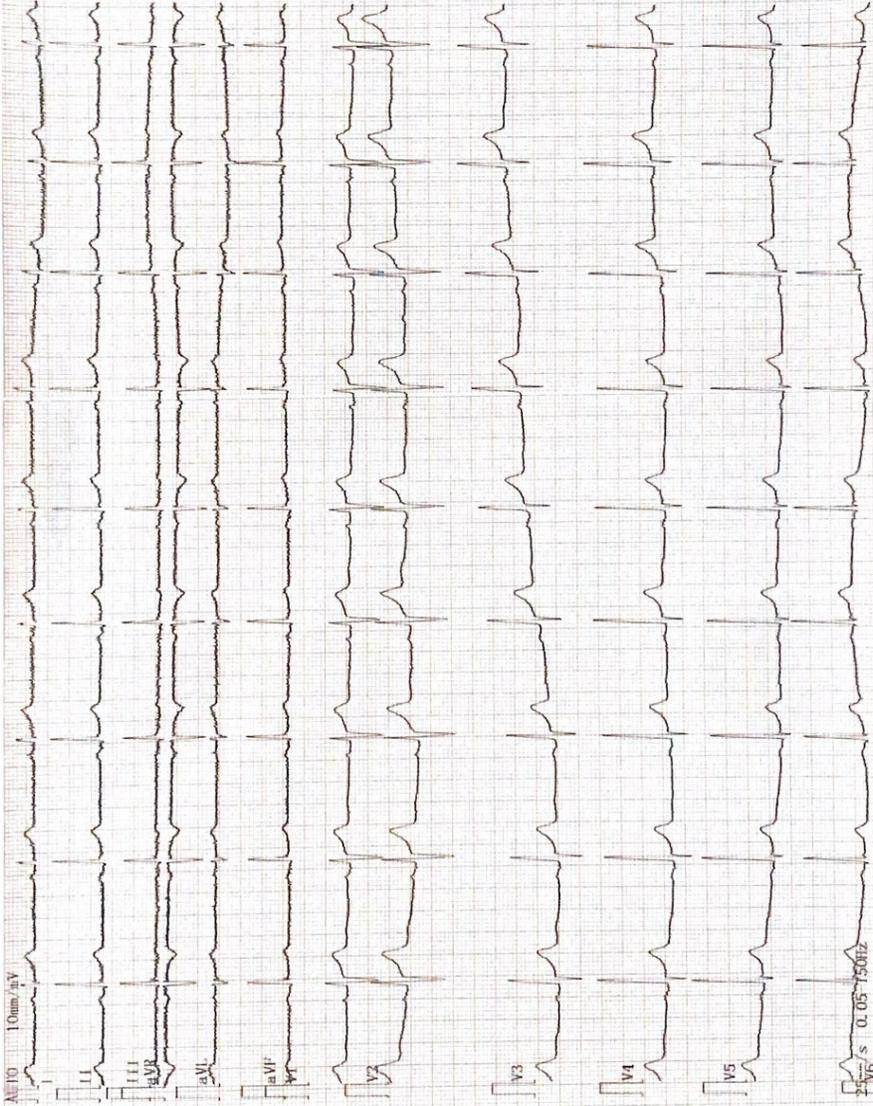

EBEN DIAGNOSTICOS

2023 07 07 07:58  
Nombre: OSSIBI DE JESUS FLORES MARTINEZ  
Sexo: M Edad: 27  
Unidad: 02  
Pieza N°:  
Cama N°:  
ID:  
Operador: LE ELIANETH BALLEZA  
Custom1:  
Custom2:  
Custom3:

Solo fecha de referencia:  
HR bpm  
PR Interval ms  
P Duration ms  
QRS Duration ms  
T Duration ms  
QT/QTc ms  
P/QRS/T Axis deg  
R(V5)/S(V1) mV  
R(V5)/S(V1) mV

<< Contre l'us(ón) >>

2 1/6 s 0.05 150Hz

Medico: