

INTERPRETACION DE ELECTROCARDIOGRAMA

SAN LUIS POTOSI, S.L.P A 27 DE JUNIO DE 2023

DATOS GENERALES:

NOMBRE: CRISTIAN OSVALDO LOMELI CONTRERAS

SEXO: MASCULINO

Edad: 26 años

INTERPRETACION:

RITMO: Sinusal

FRECUENCIA CARDIACA: 60 lpm

ONDA P: 80 mseg

PR: 160 mseg

QRS: 90 mseg

QT: 400 mseg

EJE P: 60°

EJE QRS: 60°

EJE T: 60°

OTRAS ALTERACIONES: NO

CONCLUSIONES: ELECTROCARDIOGRAMA NORMAL.

Dr. Ignacio Rodríguez Briones.

Medicina Interna- Cardiología-Arritmias
Universidad Autónoma de San Luis Potosí
C.P. 2124017 SSA 3266-MCC-2002
Cedula Especialidad 3166510

AUTO 5mm/mV



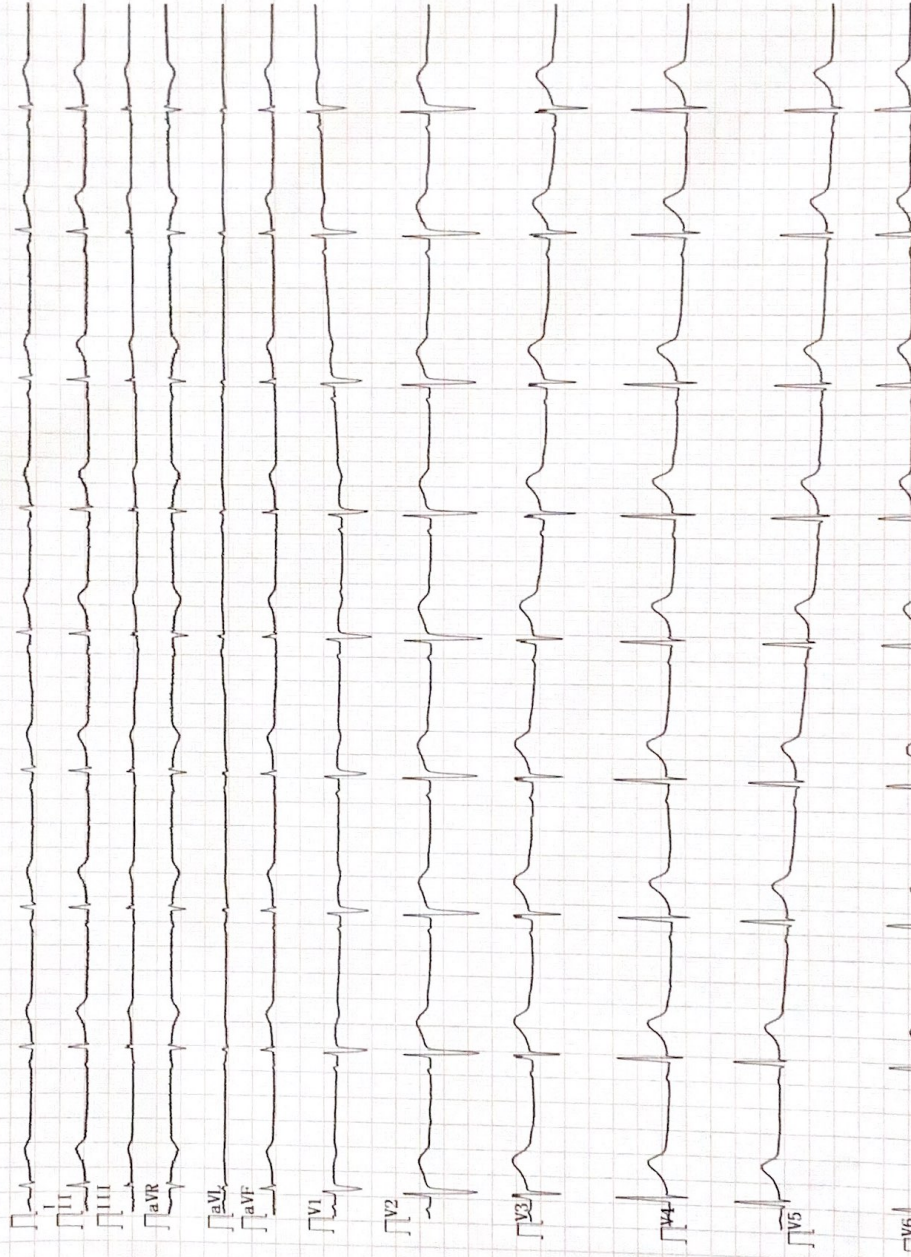

25mm/s 0.05 150Hz

nr

LEBEN DIAGNOSTICOS

2023-06-26 08:13
Nombre: CRISTIAN OSVALDO LOWE L
Sexo: M Edad: 26
Unidad: 02
Pieza N°:
Cama N°:
ID:
Operador: LE ELIANETH BALLEZA
Custom1:
Custom2:
Custom3:

Sólo fecha de referencia:
CONTRERAS
HR bpm
PR Interval ms
P Duration ms
QRS Duration ms
T Duration ms
QT/QTc ms
P/QRS/T Axis deg
R(V5)/S(V1) mV
R(V5)+S(V1) mV

<< Conclusión >>

Médico: