

PACIENTE: MARTHA CONCEPCIÓN MARTÍNEZ RODRÍGUEZ
EDAD: 43 AÑOS
MÉDICO: A QUIEN CORRESPONDA
FECHA: 6 DE JUNIO 2023

RADIOGRAFIA DE TÓRAX

Se realiza radiografía de tórax en proyección posteroanterior con los siguientes hallazgos:

Tejidos blandos muestran grosor y opacidad habitual.

Estructuras óseas presentan adecuada opacidad, sin datos de lesiones líticas, blásticas ni soluciones de continuidad.

Campos pulmonares bien ventilados, radiotransparentes, no observo zonas de consolidación del parénquima que sugieran procesos neumónicos, patrones radiológicos anormales ni lesiones nodulares.

Recesos costodiafragmáticos y cardiodiafragmáticos sin evidencia de derrame pleural.

Mediastino presenta amplitud normal, silueta cardiaca muestra forma y tamaño conservados. Pedículo vascular sin alteraciones. Hilios pulmonares muestran forma y opacidad habituales.

Diafragma muestra superficie lisa, regular y adecuada localización, burbuja gástrica sin alteraciones.

CONCLUSIONES:

1. Radiografía de tórax que muestra pulmones normales, sin evidencia de patrones radiológicos anormales ni lesiones nodulares.
2. Mediastino y corazón sin evidencia de alteraciones.
3. Resto de las estructuras de características normales.



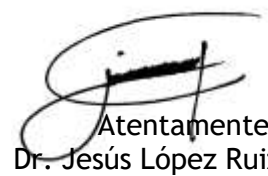

Atentamente:
Dr. Jesús López Ruiz

Médico especialista en Radiología e Imagen.
Ced. Prof. 13204480

PA TORAX

