

A 16 de julio del 2021

**Dr. Jorge Salazar Hernández.**

Médico de Salud Ocupacional  
Plastiglas de México S.A. de C.V.  
Presente.

**RESULTADOS**

Paciente: **MATEOS TOLEDO SABATIER MIGUEL**

Edad: **38 años**

**HALLAZGOS**

**Estudio:** Tórax

1. Silueta cardíaca con índice cardio torácico menor de 0.5
2. Mediastino de amplitud normal, aorta sin alteración.
3. Las estructuras óseas comprendidas en el estudio son normales
4. Los hilios pulmonares y la trama vascular pulmonar son normales
5. Ambos pulmones con adecuada insuflación, sin ocupación del espacio aéreo.
6. No hay nódulos ni infiltrados inflamatorios ni zonas de condensación en los pulmones.
7. Tejidos blandos sin alteración.
8. Diafragma en situación normal.
9. Los senos costofrénicos y cardiofrénicos están conservados.

**COMENTARIOS:**

1. Corazón y Pulmones de aspecto radiológico normal.  
**\*Correlacionar clínicamente.**



Atte: Dr. Marco Antonio Rivera Ávalos  
Médico Radiólogo  
Ced. Prof. 8327117/11187200



Santos Degollado #998 Col. Tequisquiapan  
San Luis Potosí, SLP.



444 447 9376

contacto@lebendiagnosticos.com



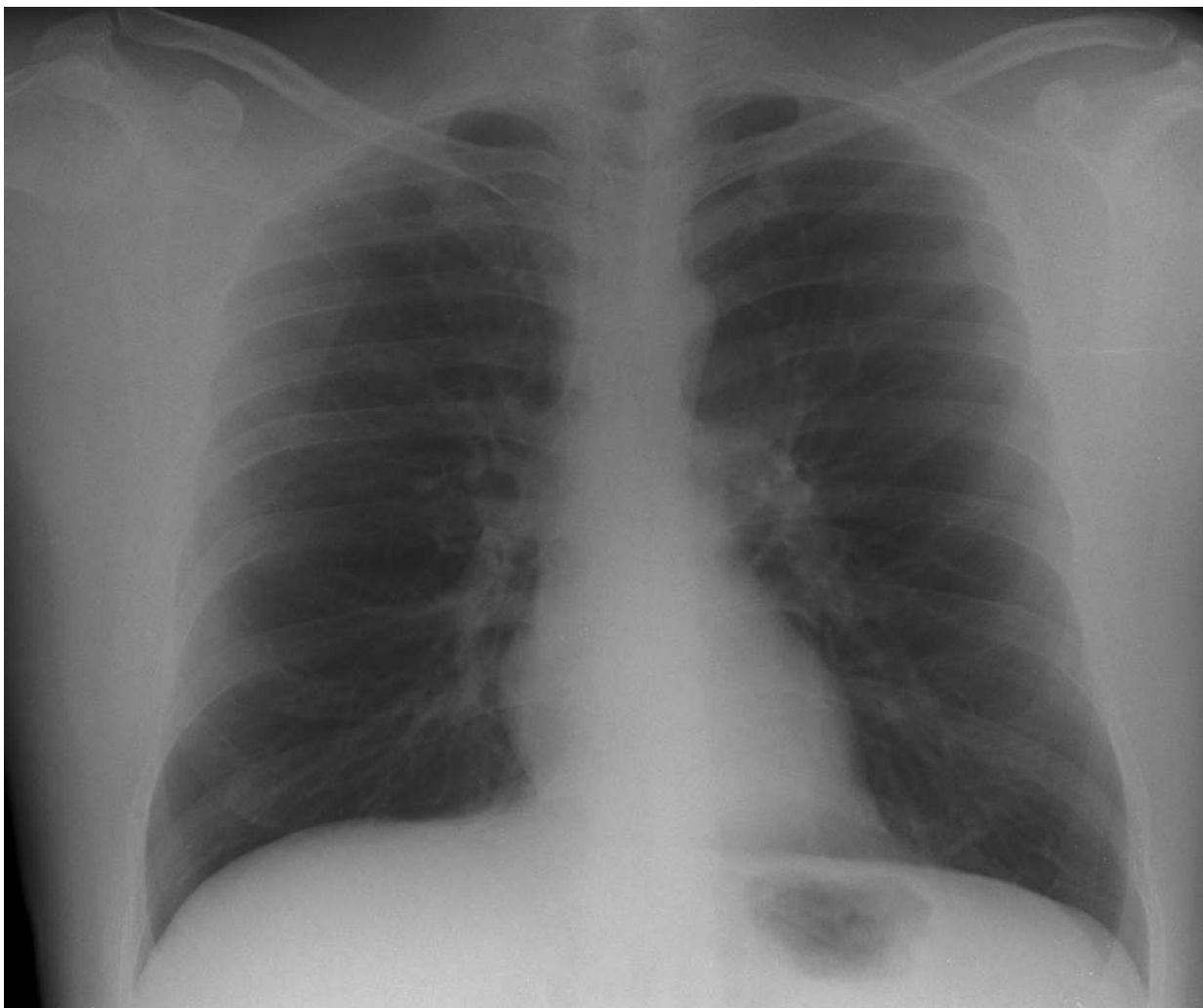

Santos Degollado #998 Col. Tequisquiapan  
San Luis Potosi, SLP.



444 447 9376

[contacto@lebendiagnosticos.com](mailto:contacto@lebendiagnosticos.com)