

EXAMEN AUDIOMETRICO



Somme Santé



11/04/2023

DATOS

NOMBRE: VILLEGAS SUSTAITA OSCAR GUADALUPE EDAD: 24 AÑOS SEXO: MASCULINO
 EMPRESA: GESTAMP
 TIPO DE EXAMEN: PERIODICO

TINITUS: NEGADO USO DE MEDICAMENTOS POR TIEMPO PROLONGADO: NEGADO
 CUALES: N/A
 MAREO: NEGADO NAUSEA: NEGADO
 PASATIEMPOS RUIDOSOS:
 EXPLORACION FISICA OIDO EXTERNO: SIN DATOS PATOLOGICOS
 EXPLORACION FISICA OIDO INTERNO: SIN DATOS PATOLOGICOS
 TIMPANO PERFORADO:

FRECUENCIA

REFERENCIA		
Oido	Ósea	Resp.
Der	J	▲○
IZQ	I	▼▲



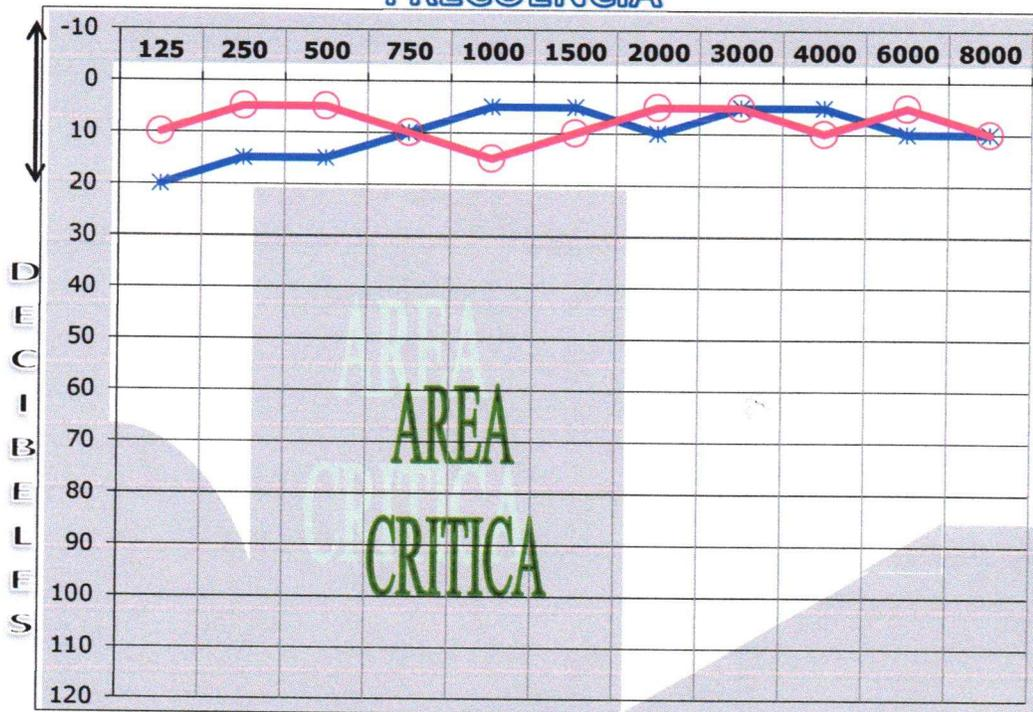

DIAGNOSTICO: AUDIOMETRIA DENTRO DE LOS PARAMETROS NORMALES


  Dra. Carolina Rivera Urenda CAOHC: 511455



Somme Santé LEBEN
LABORATOIRES

Somme Sante

2023-04-11 08:35

Nombre: VILLEGAS SUSTAITA OSCAR GUADALUPE

Sexo : M Edad: 25

Unidad: 0404

Pieza N°: _____

Camra N°: _____

ID: _____

Operador: _____

Custom1: _____

Custom2fcc: _____

Custom3k91: _____

<< Conclusion >>

Médico: _____



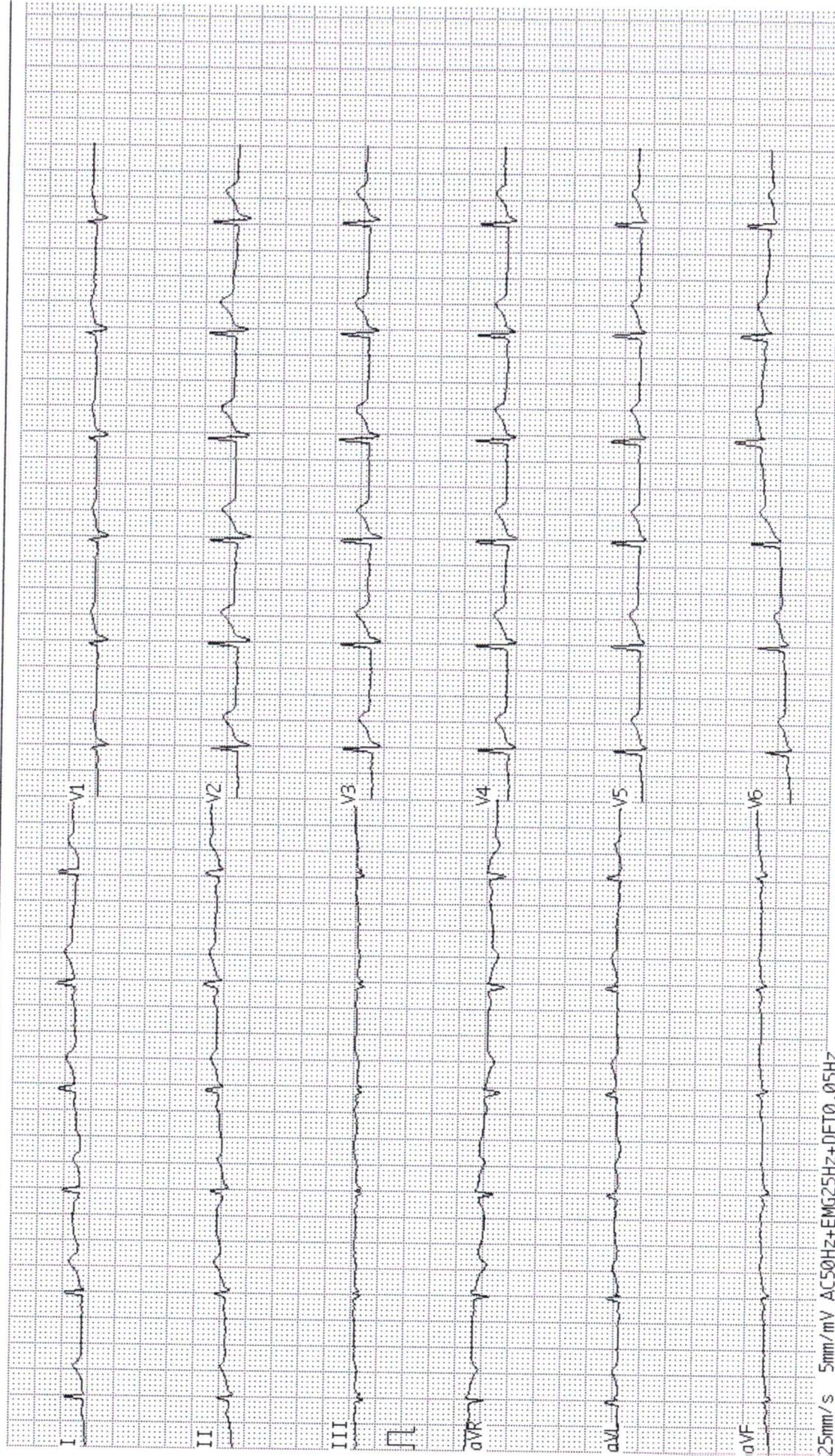

25mm/s 5mm/mV AC50Hz+EMG25Hz+DFT0.05Hz

Nota de Consultas Psicológicas.

Nombre: OSCAR GUADALUPE VILLEGAS SUSTAITA
Empresa: GESTAMP SAN LUIS POTOSI

Fecha: 11/04/2023 13:55:51
Ocupación: Montacarguista

De acuerdo a la guía de referencia 1 de la NOM 035-STPS-2018 Factores de Riesgo Psicosocial en el Trabajo. Identificación, Análisis y Prevención. que pretende identificar si algún colaborador fue objeto de algún acontecimiento que pudiera generar un trauma psicológico en su centro de trabajo actual y la guía de referencia 3 que pretende identificar si algún colaborador experimenta malestar psicológico, o afectación física por estar expuesto a Riesgos Psicosociales laborales, se realizó la valoración de las posibles afectaciones emocionales y psicosociales al Sr:

OSCAR GUADALUPE VILLEGAS SUSTAITA

Para determinar que no presenta sintomatología que le represente malestar significativo que pudiera repercutir negativamente en su desempeño laboral.

Así mismo, se realizaron las evaluaciones correspondientes en los temas de bienestar laboral y calidad de vida. Donde refiere tener cubiertas de manera suficiente las dimensiones del bienestar. (Autoaceptación, Relaciones positivas, Autonomía, Crecimiento profesional, Dominio del Ambiente) y tener cubiertos los aspectos en cuanto a satisfacción en la calidad de vida en el trabajo y en su vida en general. Por lo cual se determina que no requiere seguimiento posterior de tipo Psicológico.



Psic. PEDRO ISRAEL CASTILLO GUZMAN
Ced. Prof. 6448933



Somme Santé

INFORME DE ESTUDIO RADIOLOGICO



Con atención

Presente. -

Fecha de estudio: 11 DE ABRIL DE 2023

Convenio: GESTAMP

Nombre del Paciente: VILLEGAS SUSTAITA OSCAR GUADALUPE

Fecha de nacimiento: 06.02.1998

Edad: 25 años.

Estudio: Columna Lumbar AP/LAT

Hallazgos. -

- Eje estático de L3 dentro de lo normal.
- Lateralización a la derecha, ápex L1, rotación del eje grado I.
- Anterolistesis L5-S1 grado I de Meyerding.
- Angulo de Ferguson de 44°.
- Espacios Intersomáticos de amplitud normal.
- Pedículos, apófisis transversas y espinosas sin alteración.
- Plano para y prevertebral sin alteración aparente.

Estudio: Columna Lumbar DINAMICAS FLEXION/EXTENSION

Hallazgos. -

- En los rangos de los movimientos dinámicos reduce parcialmente a la flexión la Anterolistesis.
- Hay lisis de la pars articular.

COMENTARIO.

- Lateralización a la derecha, ápex L1, rotación del eje grado I.
- Anterolistesis L5-S1 grado I de Meyerding.
- Angulo de Ferguson de 44°.
- En los rangos de los movimientos dinámicos reduce parcialmente a la flexión la Anterolistesis.
- Hay lisis de la pars articular.

ATENTAMENTE

Dr. Roberto P. Zarate Aradillas

MEDICO RADIOLOGO

CÉDULA DE ESPECIALIDAD: 4326063

MEDICO RADIOLOGO RE- CERTIFICADO ANTE EL CONSEJO MEXICANO DE RADIOLOGÍA E IMAGEN CMRI

MIEMBRO DE LA FEDERACIÓN MEXICANA DE RADIOLOGÍA E IMAGEN FMRI

MEMBER OF THE RADIOLOGICAL SOCIETY OF NORTH AMERICA RSNA

MEMBER OF THE EUROPEAN SOCIETY OF RADIOLOGY ESR.

Radiología General, Estudios especiales

Ultrasonido

Mamografía

Crioablación (Crioterapia)

Biopsias

Interpretación RM y TAC

Av. Benito Juárez No.4055 Int. D
Villa de Pozos, San Luis Potosí, S.L.P.
CP. 78421 Tel +52(444)166 12 28
www.indumed.mx



INFORME DE ESTUDIO RADIOLOGICO

Somme Santé

Con atención

Presente. -

Fecha de estudio: 11 DE ABRIL DE 2023

Convenio: GESTAMP

Nombre del Paciente: VILLEGAS SUSTAITA OSCAR GUADALUPE

Fecha de nacimiento: 06.02.1998

Edad: 25 años.

Estudio: Columna Cervical AP/LAT

Hallazgos. -

- Sin lateralización, sin rotación del eje.
- No hay lisis ni listesis.
- Espacios intersomáticos de amplitud normal.
- Rectificación de la lordosis cervical con relación a contractura.

Estudio: Columna Cervical DINAMICAS FLEXION EXTENSION

Hallazgos. -

- Adecuado rango de movimiento a la flexión y extensión.

COMENTARIO:

- 1.- Lo descrito.

ATENTAMENTE

Dr. Roberto P. Zarate Aradillas

MEDICO RADIÓLOGO

CÉDULA DE ESPECIALIDAD: 4326063

MEDICO RADIÓLOGO RE- CERTIFICADO ANTE EL CONSEJO MEXICANO DE RADIOLOGÍA E IMAGEN CMRI

MIEMBRO DE LA FEDERACIÓN MEXICANA DE RADIOLOGÍA E IMAGEN FMRI

MEMBER OF THE RADIOLOGICAL SOCIETY OF NORTH AMERICA RSNA

MEMBER OF THE EUROPEAN SOCIETY OF RADIOLOGY ESR.

Radiología General, Estudios especiales

Ultrasonido

Mamografía

Crioablación (Crioterapia)

Biopsias

Interpretación RM y TAC

radiologia.zarad@gmail.com