

EXAMEN AUDIOMETRICO



Somme Santé

LEBEN
LABORATORIO

DATOS		11/04/2023
NOMBRE:	CASTILLO ORTIZ JULIO CESAR	EDAD: 41 AÑOS SEXO: MASCULINO
EMPRESA:	GESTAMP	
TIPO DE EXAMEN:	PERIODICO	
TINITUS:	NEGADO	USO DE MEDICAMENTOS POR TIEMPO PROLONGADO: NEGADO
CUALES:	N/A	
MAREO:	NEGADO	NAUSEA: NEGADO
PASATIEMPOS RUIDOSOS:		
EXPLORACION FISICA OIDO EXTERNO:	SIN DATOS PATOLOGICOS	
EXPLORACION FISICA OIDO INTERNO:	SIN DATOS PATOLOGICOS	
TIMPANO PERFORADO:		

FRECUENCIA

REFERENCIA		
Oido	Ósea	Resp.
Der]	▲○
IZQ	[▼▲



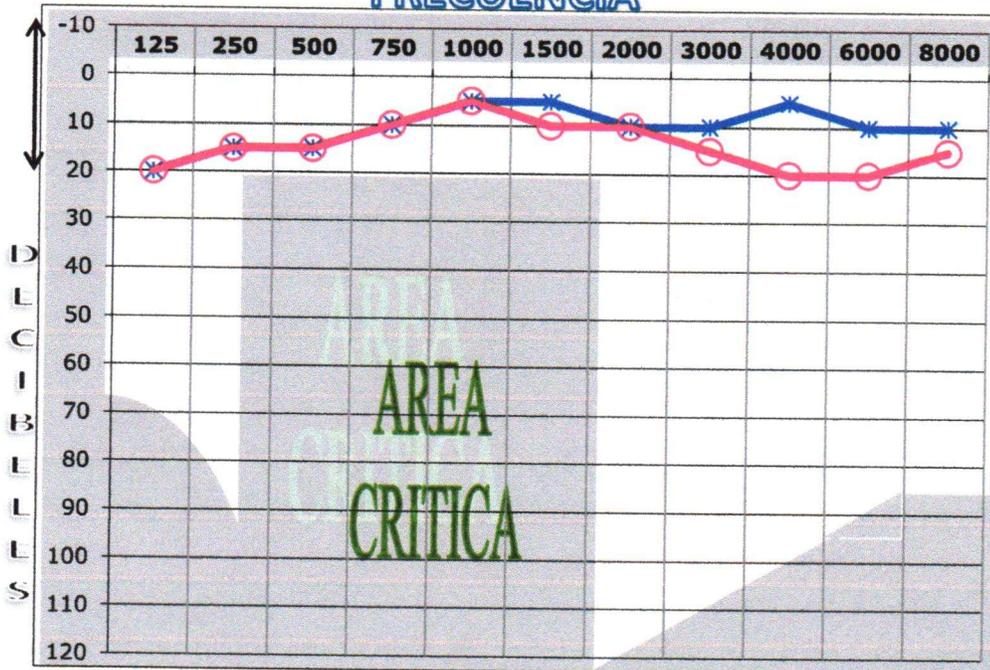

DIAGNOSTICO: AUDIOMETRIA DENTRO DE LOS PARAMETROS NORMALES

Dra. Carolina Rivera Urenja

CAOHC: 511455



Somme Santé LEBEN
LABORATOIRE

Somme Santé

2023-04-11 04:50

Nombre: CASTILLO ORTIZ JULIO CESAR

Sexo : M Edad: 41

Unidad: 0404

Pieza N°: _____

Cama N°: _____

ID: _____

Operador: _____

Custom1: _____

Custom2fcc: _____

Custom3k9i: _____

<< Conclusion >>

Médtico:



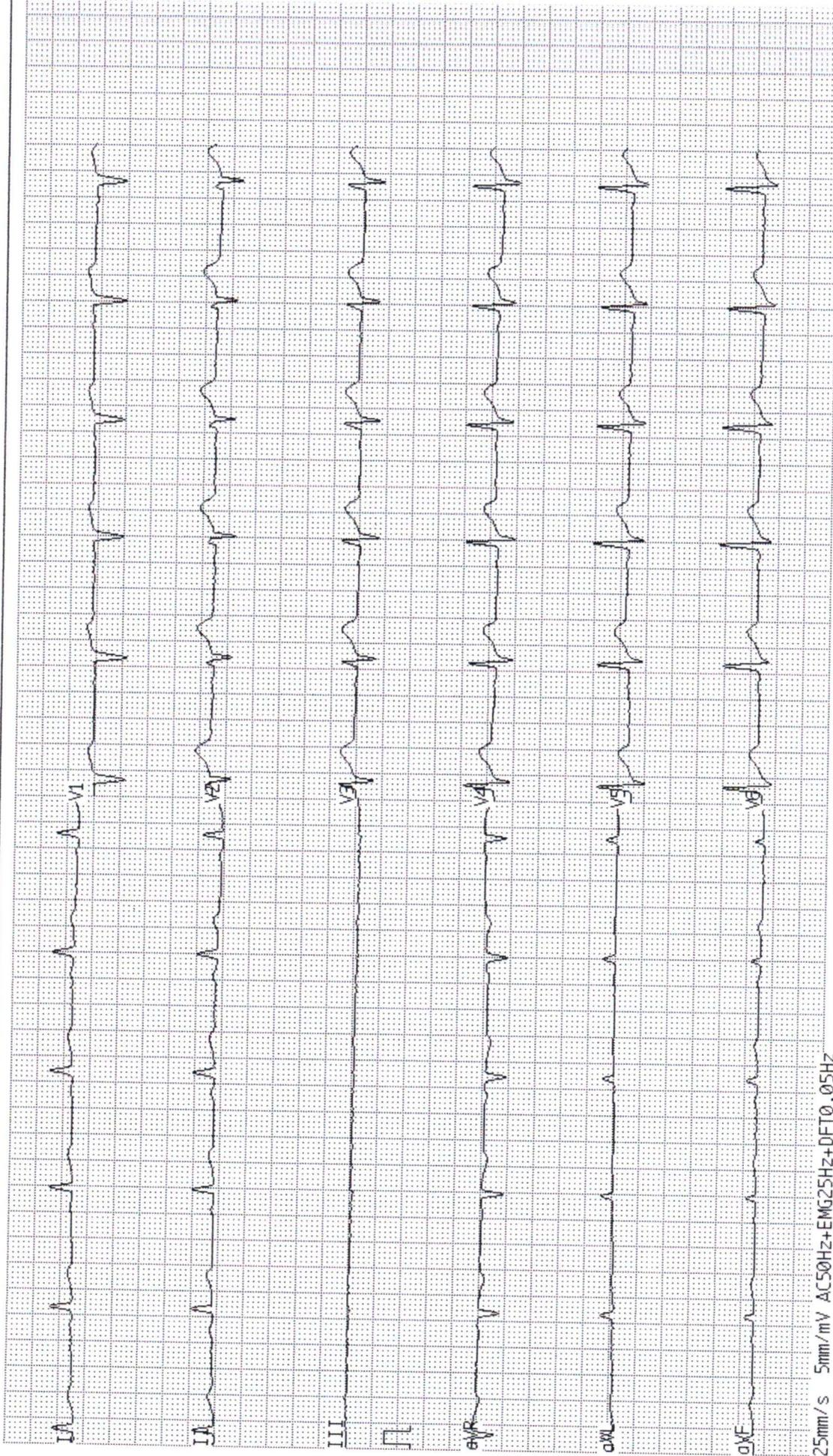

25mm/s 5mm/mV AC50Hz+EMG25Hz+DFT0.05Hz

Nota de Consultas Psicológicas.

Nombre: JULIO CESAR CASTILLO ORTIZ

Fecha: 11/04/2023 09:00:39

Empresa: GESTAMP SAN LUIS POTOSI

Ocupación: Montacarguista

De acuerdo a la guía de referencia 1 de la NOM 035-STPS-2018 Factores de Riesgo Psicosocial en el Trabajo. Identificación, Análisis y Prevención, que pretende identificar si algún colaborador fue objeto de algún acontecimiento que pudiera generar un trauma psicológico en su centro de trabajo actual y la guía de referencia 3 que pretende identificar si algún colaborador experimenta malestar psicológico, o afectación física por estar expuesto a Riesgos Psicosociales laborales, se realizó la valoración de las posibles afectaciones emocionales y psicosociales al Sr:

JULIO CESAR CASTILLO ORTIZ

Para determinar que no presenta sintomatología que le represente malestar significativo que pudiera repercutir negativamente en su desempeño laboral.

Así mismo, se realizaron las evaluaciones correspondientes en los temas de bienestar laboral y calidad de vida. Donde refiere tener cubiertas de manera suficiente las dimensiones del bienestar. (Autoaceptación, Relaciones positivas, Autonomía, Crecimiento profesional, Dominio del Ambiente) y tener cubiertos los aspectos en cuanto a satisfacción en la calidad de vida en el trabajo y en su vida en general. Por lo cual se determina que no requiere seguimiento posterior de tipo Psicológico.



Psic. PEDRO ISRAEL CASTILLO GUZMAN

Ced. Prof. 6448933



Somme Santé

INFORME DE ESTUDIO RADIOLOGICO



Con atención
Presente. -
Fecha de estudio: 11 DE ABRIL DE 2023
Convenio: GESTAMP
Nombre del Paciente: CASTILLO ORTIZ JULIO CESAR
Fecha de nacimiento: 16.01.1982
Edad: 41 años.

Estudio: Columna Lumbar AP/LAT

Hallazgos. -

- Eje estático de L3 dentro de lo normal.
- Lateralización a la izquierda no significativa, sin rotación del eje.
- Rectificación de la lordosis sugerente de contractura.
- Espondilosis anterior de L5.
- Pedículos, apófisis transversas y espinosas sin alteración.
- Plano para y prevertebral sin alteración aparente.

Estudio: Columna Lumbar DINAMICAS FLEXION/EXTENSION

Hallazgos. -

- Hay adecuado rango de movimiento
- Degeneración discal L5-S1.

COMENTARIO.

- Lateralización a la izquierda no significativa, sin rotación del eje.
- Rectificación de la lordosis sugerente de contractura.
- Espondilosis anterior de L5.
- Hay adecuado rango de movimiento
- Degeneración discal L5-S1.

ATENTAMENTE

Dr. Roberto P. Zarate Aradillas

MEDICO RADIÓLOGO

CÉDULA DE ESPECIALIDAD: 4326063

MEDICO RADIÓLOGO RE- CERTIFICADO ANTE EL CONSEJO MEXICANO DE RADIOLOGÍA E IMAGEN CMRI

MIEMBRO DE LA FEDERACIÓN MEXICANA DE RADIOLOGÍA E IMAGEN FMRI

MEMBER OF THE RADIOLOGICAL SOCIETY OF NORTH AMERICA RSNA

MEMBER OF THE EUROPEAN SOCIETY OF RADIOLOGY ESR.

Radiología General, Estudios especiales

Ultrasonido

Mamografía

Crioablación (Crioterapia)

Biopsias

Interpretación RM y TAC

radiologia.zarad@gmail.com

Av. Benito Juárez No.4055 Int. D
Villa de Pozos, San Luis Potosí, S.L.P.
CP. 78421 Tel +52(444)166 12 28
www.indumed.mx



INFORME DE ESTUDIO RADIOLOGICO

Somme Santé

Con atención

Presente. -

Fecha de estudio: 11 DE ABRIL DE 2023

Convenio: GESTAMP

Nombre del Paciente: CASTILLO ORTIZ JULIO CESAR

Fecha de nacimiento: 16.01.1982

Edad: 41 años

Estudio: Columna Cervical AP/LAT

Hallazgos. -

- Sin lateralización, sin rotación del eje.
- No hay lisis ni listesis.
- Espacios intersomáticos de amplitud normal.
- Contractura cervical.

Estudio: Columna Cervical DINAMICAS FLEXION/EXTENSION

Hallazgos. -

- Limitación a la extensión.

COMENTARIO:

- 1.- Lo descrito.

ATENTAMENTE

Dr. Roberto P. Zarate Aradillas

MEDICO RADIÓLOGO

CÉDULA DE ESPECIALIDAD: 4326063

MEDICO RADIÓLOGO RE- CERTIFICADO ANTE EL CONSEJO MEXICANO DE RADIOLOGÍA E IMAGEN CMRI

MIEMBRO DE LA FEDERACIÓN MEXICANA DE RADIOLOGÍA E IMAGEN FMRI

MEMBER OF THE RADIOLOGICAL SOCIETY OF NORTH AMERICA RSNA

MEMBER OF THE EUROPEAN SOCIETY OF RADIOLOGY ESR.

Radiología General, Estudios especiales

Ultrasonido

Mamografía

Crioablación (Crioterapia)

Biopsias

Interpretación RM y TAC

radiologia.zarad@gmail.com

Av. Benito Juárez No.4055 Int. D
Villa de Pozos, San Luis Potosí, S.L.P.
CP. 78421 Tel +52(444)166 12 28
www.indumed.mx