

INTERPRETACION DE ELECTROCARDIOGRAMA

SAN LUIS POTOSI, S.L.P A 22 DE MARZO DE 2023

DATOS GENERALES:

NOMBRE: ANTONIO CASTILLO HERNANDEZ

SEXO: MASCULINO

Edad: 40 años

INTERPRETACION:

RITMO: Sinusal

FRECUENCIA CARDIACA: 60 lpm

ONDA P: 80 mseg

PR: 160 mse

QRS: 80 mseg

QT: 340 mseg

EJE P: 60°

EJE QRS: 60°

EJE T: 60°

OTRAS ALTERACIONES: NO

CONCLUSIONES: ELECTROCARDIOGRAMA NORMAL.

Dr. Ignacio Rodríguez Briones.
Medicina Interna- Cardiología-Arritmias
Universidad Autónoma de San Luis Potosí
C.P. 2124017 SSA 3266-MCC-2002
Cedula Especialidad 3166510

APTO 5mm/mV



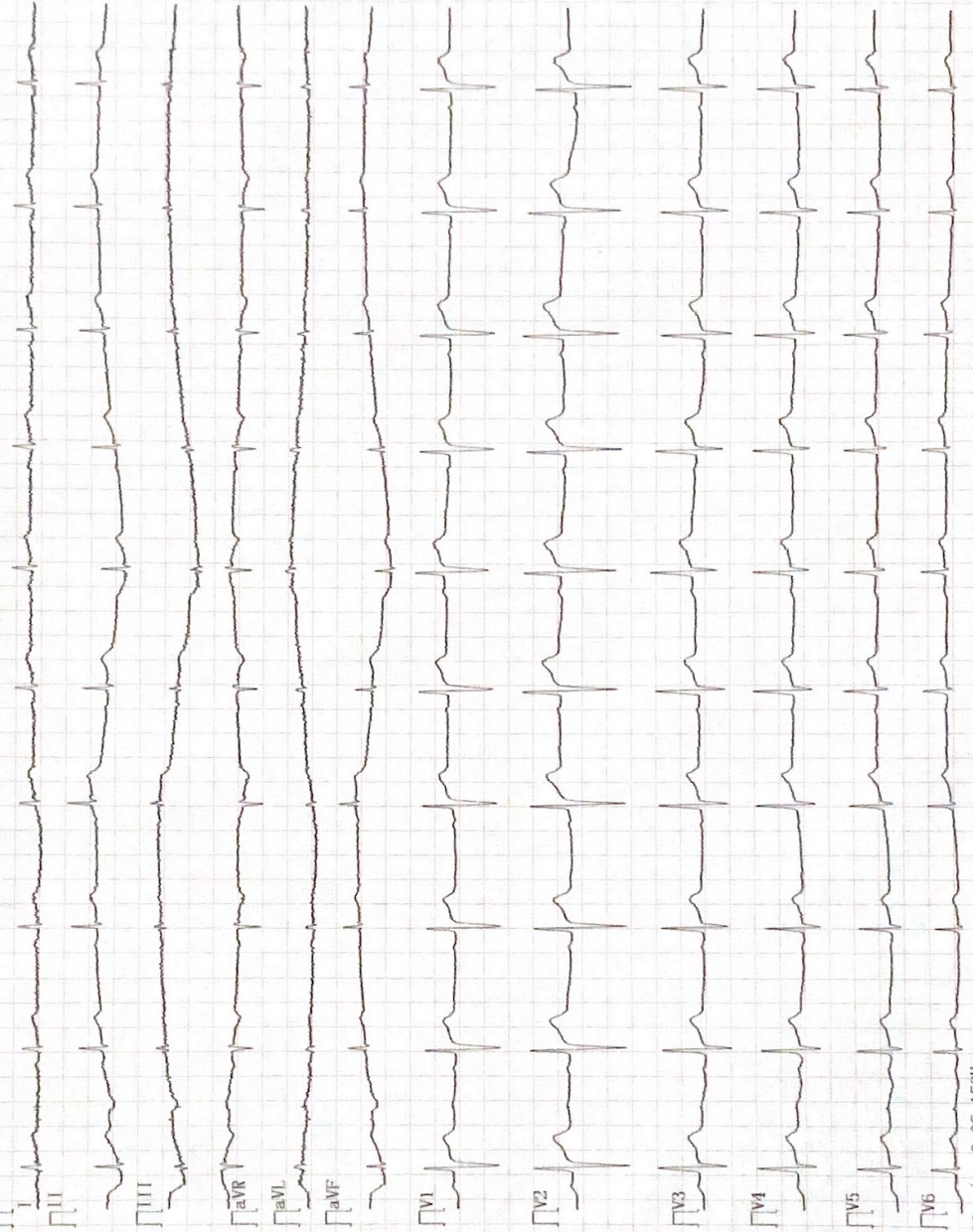

25mm/s 0.05-150Hz

LEBEN DIAGNOSTICOS

2023-03-22 11:36

Nombre: ANTONIO CASTILLO HERNANDEZ

Sexo: M Edad: 40

Unidad: 03

Pieza N°:

Cana N°:

ID:

Operador: LE ELIANETH BALLEZA

Custom1:

Custom2:

Custom3:

Solo fecha de referencia:

HR

PR Interval

P Duration

QRS Duration

T Duration

QT/QTc

P/QRS/T Axis

R(V5)/S(V1)

R(V5)-S(V1)

deg

<< Conclusión >>

Médico: