

INTERPRETACION DE ELECTROCARDIOGRAMA

SAN LUIS POTOSI, S.L.P A 21 DE MARZO DE 2023

DATOS GENERALES:

NOMBRE: LUIS GERMAN MENDOZA HERNANDEZ

SEXO: MASCULINO

Edad: 36 años

INTERPRETACION:

RITMO: Arritmia Sinusal

FRECUENCIA CARDIACA: 75 lpm

ONDA P: 120 mseg

PR: 180 mse

QRS: 90 mseg

QT: 360 mseg

EJE P: 60°

EJE QRS: 60°

EJE T: 60°

OTRAS ALTERACIONES: NO

CONCLUSIONES: ELECTROCARDIOGRAMA CON ARRITMIA SINUSAL / RESPIRATORIA

Dr. Ignacio Rodríguez Briones.

Medicina Interna- Cardiología-Arritmias
Universidad Autónoma de San Luis Potosí
C.P. 2124017 SSA 3266-MCC-2002
Cedula Especialidad 3166510

25mm/s 0.05-150Hz



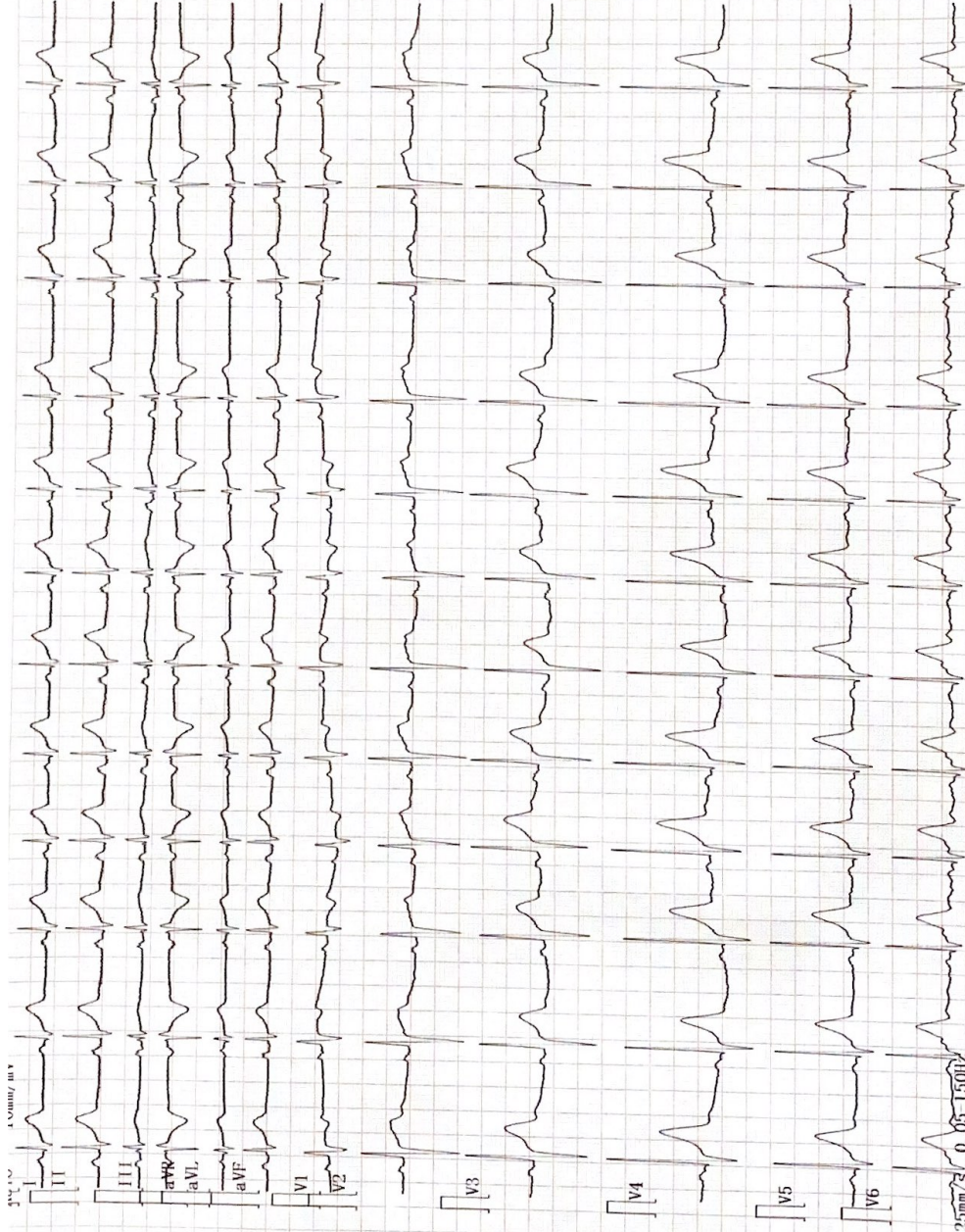

nt

LEBEN DIAGNOSTICOS

2023-03-21 11:45
Nombre: LUIS GERMAN MENDOZA HERNANDEZ
Sexo: M Edad: 36
Unidad: 03
Pieza N°:
Cama N°:
ID:
Operator: LE ELIANETH BALLEZA
Custom1:
Custom2:
Custom3:
Sólo fecha de referencia:
HR bpm:
PR Interval ms:
P Duration ms:
QRS Duration ms:
QT/QTc ms:
P/QRS/T Axis deg:
R(V5)/S(V1) mV:
R(V5)/S(V1) mV:

<< Conclusión >>

Médico: _____