

INTERPRETACION DE ELECTROCARDIOGRAMA

SAN LUIS POTOSI, S.L.P A 21 DE MARZO DE 2023

DATOS GENERALES:

NOMBRE: OMAR JESUS HERNANDEZ VILLANUEVA

SEXO: MASCULINO

Edad: 25 años

INTERPRETACION:

RITMO: Sinusal

FRECUENCIA CARDIACA: 61 lpm

ONDA P: 120 mseg

PR: 190 mse

QRS: 80 mseg

QT: 400 mseg

EJE P: 60°

EJE QRS: 60°

EJE T: 60°

OTRAS ALTERACIONES: NO

CONCLUSIONES: ELECTROCARDIOGRAMA NORMAL.

Dr. Ignacio Rodríguez Briones.
Medicina Interna- Cardiología-Arritmias
Universidad Autónoma de San Luis Potosí
C.P. 2124017 SSA 3266-MCC-2002
Cedula Especialidad 3166510

AUTO 5mm/mV



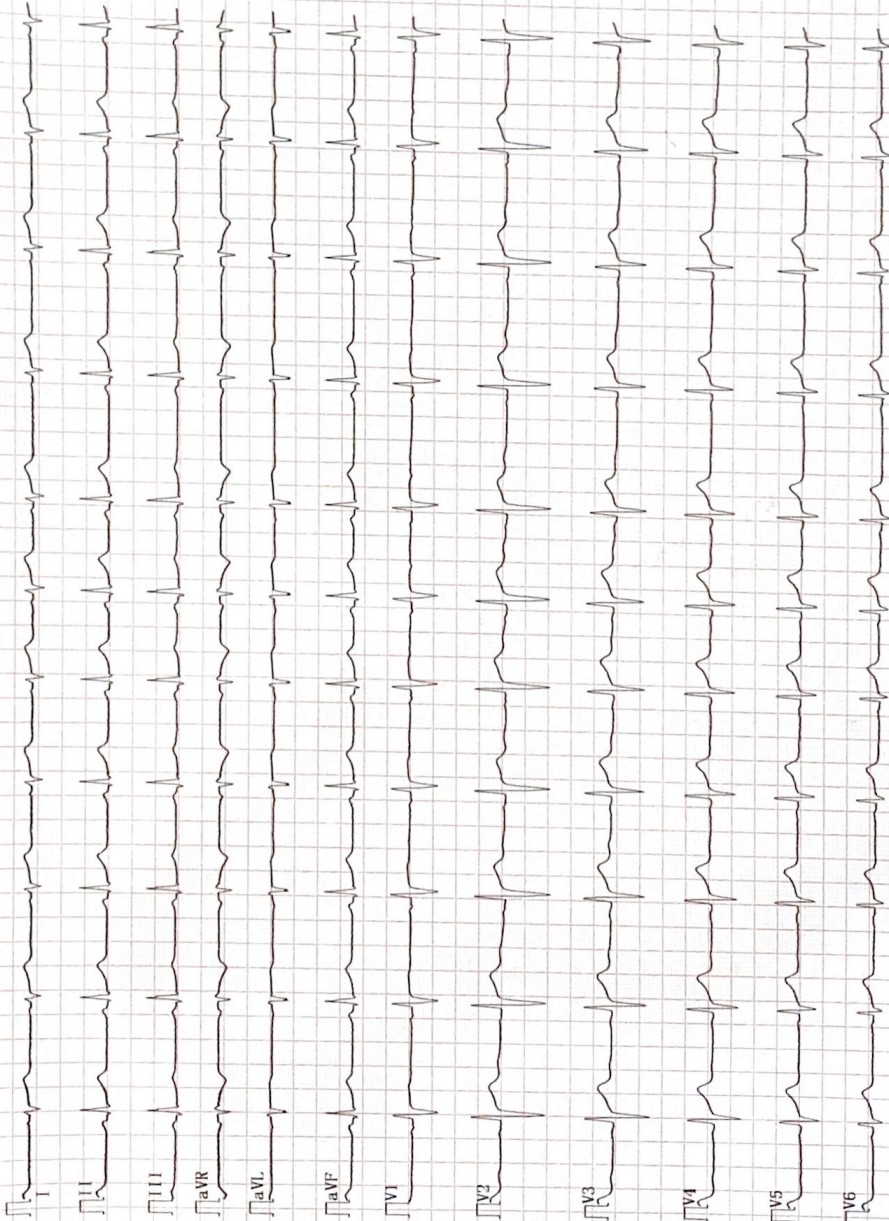

25mm/s 0.05-150mV

NT

LEBEN DIAGNOSTICOS

2023-03-21 11:18 Sólo fecha de referencia:

Nombre: OMAR JESUS HERNANDEZ VILANUEVA

Sexo: M Edad: 25

Unidad: 03

Pieza N°:

Cama N°:

ID:

Operador: LE ELIANETH BALLEZA

Custom1:

Custom2:

Custom3:

HR bpm :
PR Interval ms :
P Duration ms :
QRS Duration ms :
T Duration ms :
QT/QTc ms :
P/QRS/T Axis deg :
R(V5)/S(V1) mV :
R(V5)+S(V1) mV :

<< Conclusión >>

Médico: