

INTERPRETACION DE ELECTROCARDIOGRAMA

SAN LUIS POTOSI, S.L.P A 21 DE MARZO DE 2023

DATOS GENERALES:

NOMBRE: HECTOR GERARDO CASTILLO RODRIGUEZ

SEXO: MASCULINO

Edad: 37 años

INTERPRETACION:

RITMO: Sinusal

FRECUENCIA CARDIACA: 60 lpm

ONDA P: 120 mseg

PR: 190 mse

QRS: 90 mseg

QT: 350 mseg

EJE P: 60°

EJE QRS: 60°

EJE T: 60°

OTRAS ALTERACIONES: NO

CONCLUSIONES: ELECTROCARDIOGRAMA NORMAL.

Dr. Ignacio Rodríguez Briones.
Medicina Interna- Cardiología-Arritmias
Universidad Autónoma de San Luis Potosí
C.P. 2124017 SSA 3266-MCC-2002
Cedula Especialidad 3166510

A410 10mp/mV



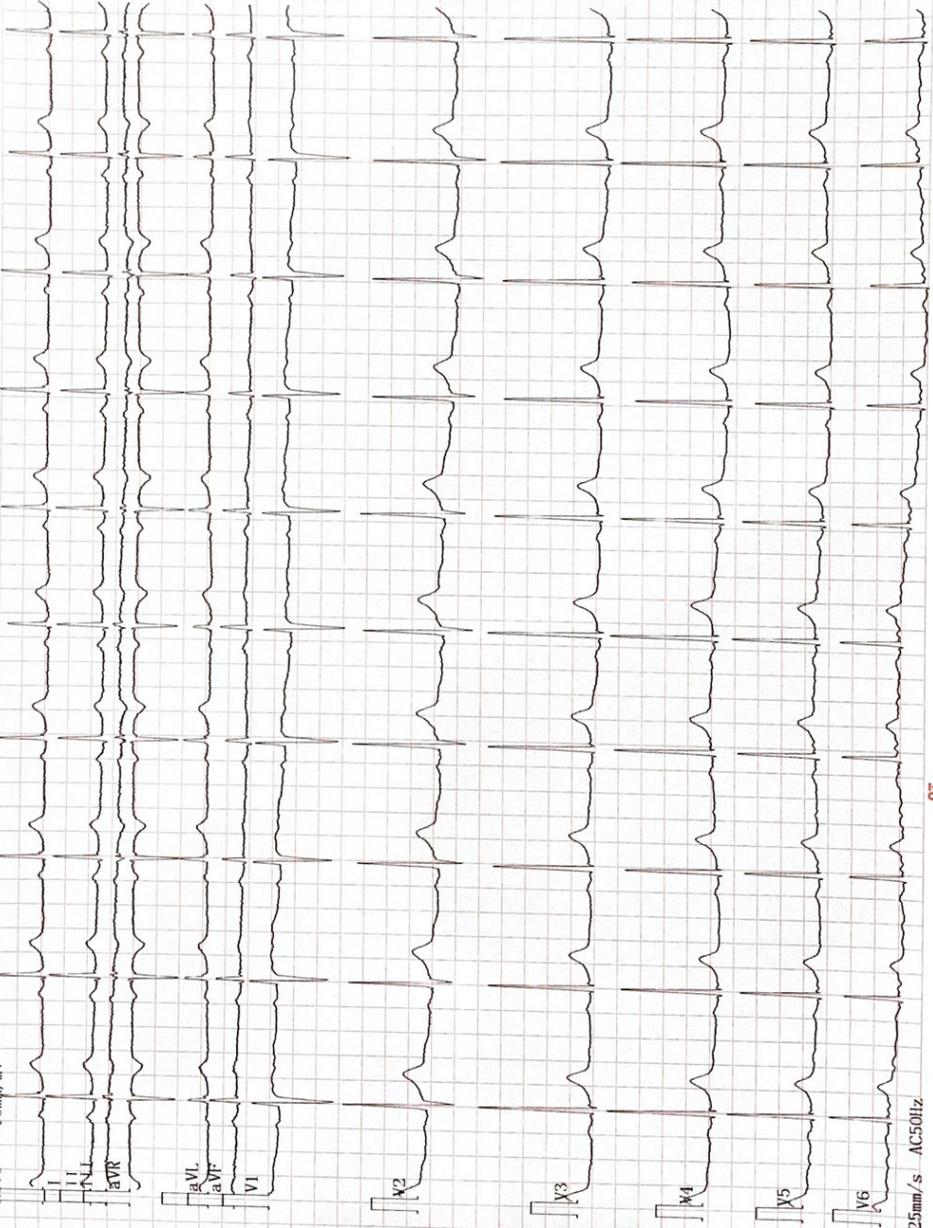

25mm/s ACS01iz

NT

LEBEN DIAGNOSTICOS

2023-03-21 10:50

Nombre: HECTOR GERARDO CASTILLO
 Sexo: M Edad: 37
 Unidad: 03
 Pieza N°:
 Cama N°:
 ID:
 Operador: LE ELIANETH BALLEZA
 Custom1:
 Custom2:
 Custom3:

Sólo fecha de referencia:

RODRIGUEZ
 HR bpm
 PR Interval ms
 P Duration ms
 QRS Duration ms
 T Duration ms
 QT/QTc ms
 P/QRS/T Axis deg
 R (V5) / S (V1) mV
 R (V5) + S (V1) mV

<< Conclusión >>

Médico: