

**PACIENTE:** DAMASO SALOMON JIMÉNEZ  
**EDAD:** 63 AÑOS  
**SEXO:** MASCULINO  
**MÉDICO:** A QUIEN CORRESPONDA  
**FECHA:** 15 DE FEBRERO 2022

## RADIOGRAFÍA DE CRÁNEO

Se realizan radiografías de cráneo obteniendo proyecciones anteroposterior y lateral con los siguientes hallazgos:

Tejidos blandos con morfología y densidad normales.

Las estructuras óseas con adecuada radiopacidad sin evidencia de lesiones líticas o blásticas.

La bóveda craneal muestra trabeculaciones de porciones medulares de radiopacidad normal, sin datos de solución de continuidad ni lesiones destructivas en toda su extensión.

Adecuada neumatización de las celdillas mastoideas, senos maxilares y frontales.

Proporción cráneo cara normal. Unión cráneo cervical de radiopacidad habitual.

Septum nasal óseo central, estructuras óseas que conforman las órbitas y mandíbula de características radiográficas normales.

En la proyección lateral la columna cervical presenta rectificación de la lordosis fisiológica.

### CONCLUSIONES:

1. Estudio radiológico del cráneo sin alteraciones,
2. Estructuras óseas sin datos de fractura o luxación.
3. Columna cervical con rectificación de la lordosis fisiológica.
4. Tejidos blandos sin alteraciones.



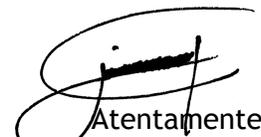

Atentamente:  
Dr. Jesús López Ruiz  
Médico especialista en Radiología e Imagen.

AP CRANEO



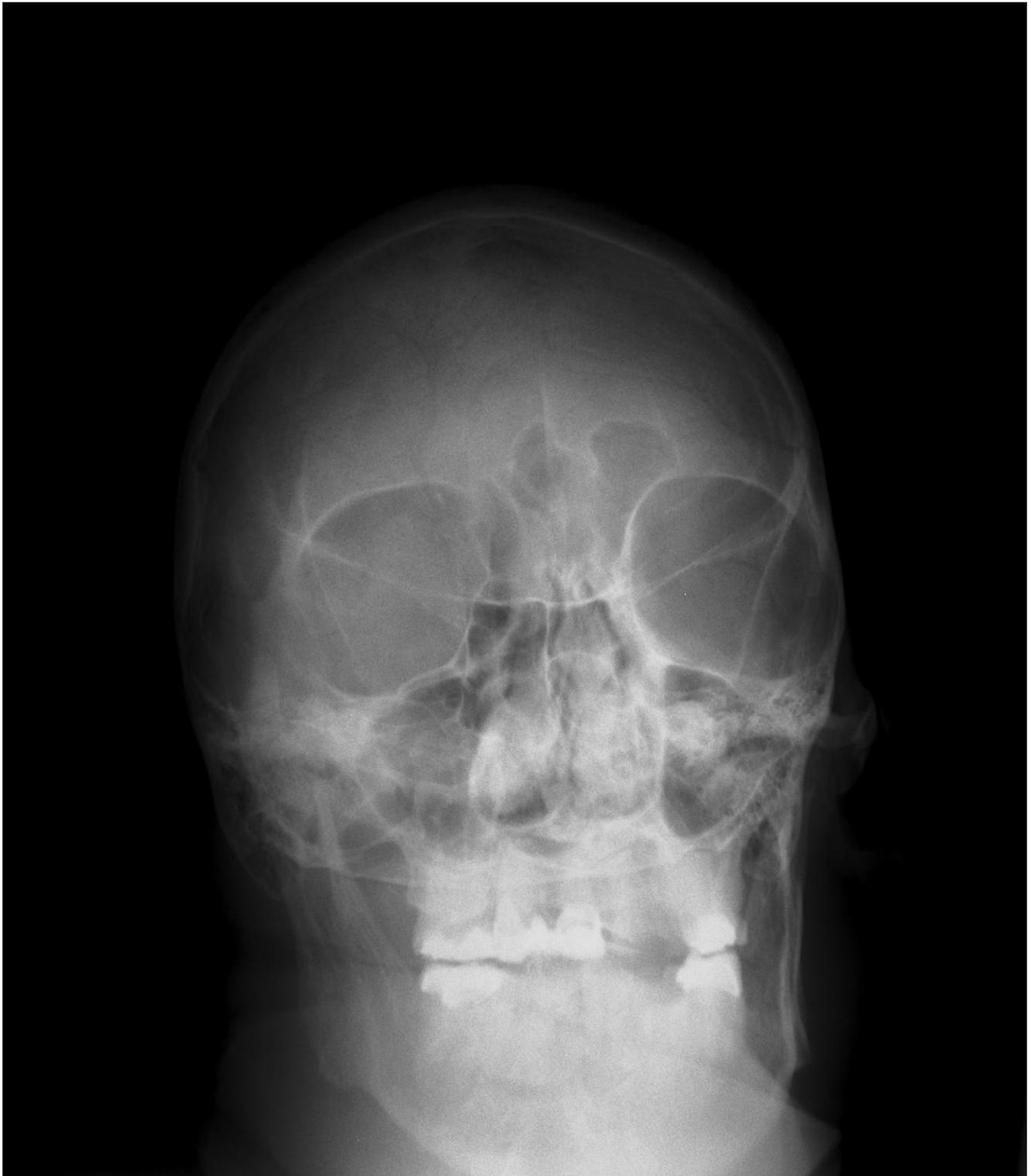

LAT CRANEO

