

PACIENTE: JUAN ANTONIO SANTILLAN MORENO
EDAD: 33 AÑOS
SEXO: MASCULINO
MÉDICO: A QUIEN CORRESPONDA
FECHA: 19 DE DICIEMBRE 2022

RADIOGRAFIA AP Y LATERAL DE MANO

Se realiza radiografía de mano izquierda en proyecciones AP, y lateral del 4° dedo encontrando:

Los tejidos blandos presentan adecuada densidad y espesor, sin datos de edema.

Las falanges, metacarpianos, así como los huesos del carpo son normales en forma, tamaño, número y densidad. Contorno de la superficie cortical liso y bien definido, sin soluciones de continuidad, lesiones líticas o blásticas.

Las superficies articulares muestran superficie lisa y regular. Los espacios articulares presentan adecuada amplitud. No hay indicios de calcificaciones intraarticulares ni periarticulares.

CONCLUSIONES:

- 1.- Estudio radiológico de mano izquierda sin evidencia de lesiones por este método de imagen.
- 2.- Estructuras óseas sin datos de fractura, fisuras ni luxaciones.
- 3.- Tejidos blandos sin alteraciones.



Atentamente:
Dr. Jesús López Ruiz
Médico especialista en Radiología e Imagen.

AP MANO IZQUIERDA



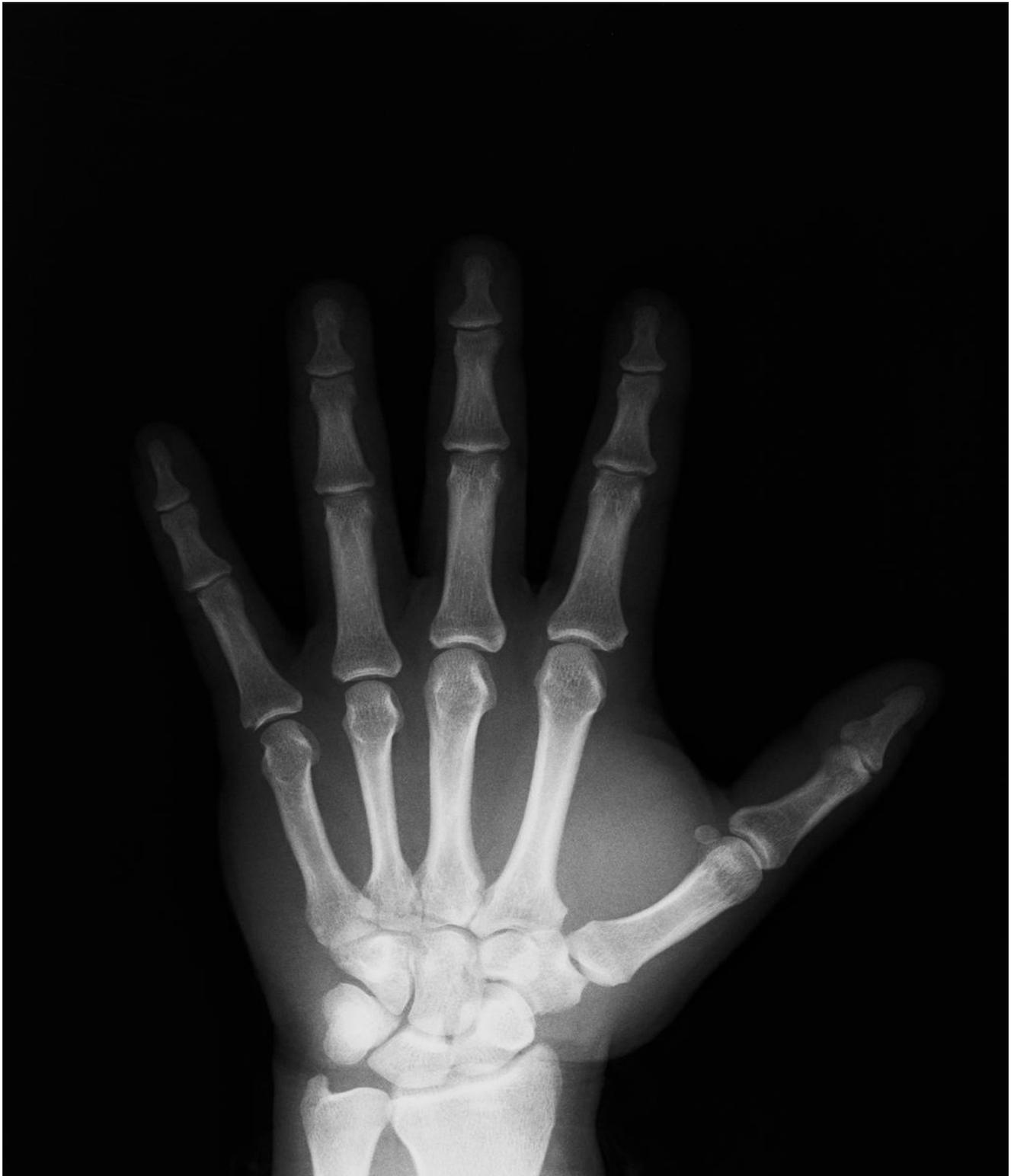

LAT DEDO ANULAR IZQUIERDO

