

Fecha: 09/11/2022 Empresa: AISAN Puesto: OPERADOR
 Nombre: ESTEBAN GUEVARA MATA Genero: Hombre
 Edad: 33 Fecha de nacimiento: 12/09/1989
 Domicilio: HIDALGO Numero: 460 Colonia: STA CATARINA
 Ciudad: SAN NICOLAS TOLENTINO Estado: SLP Telefono: 4878769704
 Estado Civil: UNION LIBRE Escolaridad: SECUNDARIA

Hijos	Genero	Edad	Sano	Observaciones
1	Hombre	11	SI	
2	Hombre	4	SI	
3				

Antecedentes laborales

Antigüedad en la empresa: 2 AÑOS Antigüedad en el puesto actual: 2 AÑOS
 Actividad que realiza: OPERATIVAS
 Ha sufrido algun accidente: NO Cuando? _____
 Que le sucedio? _____
 En su puesto actual a que esta expuesto? NINGUNO
 Cargas: especifique kg: NEG Agacharse continuamente: NO
 Quimicos especifique: DESENGRASANTES, ACEITES levantar brazos por encima de los hombros: NO
 Que tipo de proteccion personal utiliza UNIFORME Otro: ZAPATOS, LENTES Y GORRA
 A sufrido alguna enfermedad a causa del trabajo? NO Cual: _____

Antecedentes Heredo-Familiares

	Vive	Edad	Sano	Padecimientos
Padre	SI	83	SI	
Madre	NO		SI	

Numero de hermanos: 1 Vivos 1 Sanos: SI Finados _____

Enfermedad	Parentesco	Descripcion
Cancer	NEG	
Diabetes	NEG	
Hipertension	NEG	
Cardiopatias	NEG	
Nefropatias	NEG	
Neurologias	NEG	
Neumopatias	NEG	
Otras	NEG	

Antecedentes personales

Enfermedad	Resultado	Descripcion / Observaciones			
Cronico-degenerativo	NEGATIVO				
Traumaticos	POSITIVO	FX DE PIERNA DERECHA, TRATAMIENTO CONSERVADOR HACE 9 AÑOS			
Quirurgicos	NEGATIVO				
Alergicos	NEGATIVO				
Transfucionales	NEGATIVO	Fecha		Tipo y RH	
Tabaquismo	NEGATIVO	Cigarros al dia		Durante:	
Alcoholismo	POSITIVO	Frecuencia		Q	
Dependencias	NEGATIVO	Ult. Con		Sustancia	

Antecedentes Gineco-obstetricos

Menarca: _____ Menopausia _____ Dismorrea: NO IVSA _____
 VSA NO G _____ P _____ A _____ C _____
 Causa: _____ FUM: _____
 MPF: _____ PAP: _____
 TX: NO Alt Mama: NO

Ha padecido alguna de las siguientes enfermedades?

Varicela	NO
Paperas	NO
Tuberculosis	NO
Rubeola	NO
Hepatitis	NO
Sensacion de oidos tapados	NO
Dificultad para escuchar sonidos	NO
Dolor o secrecion de oidos	NO
Obstruccion de la nariz	NO
Salida de secrecion por nariz	NO
Sangrados frecuentes por nariz	NO
Estornudos frecuentemente	NO
Tos frecuente	NO
Flema con sangre	NO
Dificultad para respirar o asma	NO
Silbidos al respirar profundo	NO
Cansancio al caminar o correr	NO
Cansancio al subir escaleras	NO
Sensacion opresion en el pecho	NO
Palpitaciones, dolor en el pecho	NO
Presion arterial alta o baja	NO
Mareo, vertigo o vision borrosa	NO
Varices en piernas o hemorroides	NO
Vomito intenso	NO
Ardor estomacal, agruras	NO

Dolor Vesicula biliar	NO
Fracturas, luxaciones, esguince	NO
Dolor articular, artritis	NO
Lesion en algun tendon	NO
Dolor de cuello, espalda o cintura	NO
Dolor o ardor al orinar	NO
Despierta frecuentemente a orinar	NO
Calculos o piedras en el riñon	NO
Necesita hacer fuerza para orinar	NO
Dolor al tener relaciones sexuales	NO
Enfermedades de transmision sexual	NO
Practicas sexuales de riesgo	NO
Dolor de cabeza frecuente	NO
Paralisis en alguna parte del cuerpo	NO
Convulsiones, epilepsia	NO
Adormecimiento brazos, manos o piernas	NO
Ronchas o comezon en la piel	NO
Alergias	NO
Comezon o ardor en ojos, nariz o garganta	NO
Hongos en piel o uñas	NO
Aumento o disminucion de peso	NO
Problemas de la vista	NO
Usa lentes	NO
Tiene tatuajes	NO
Evacuaciones con sangre	NO

Comentarios

Realiza algun tipo de ejercicio: NO Cual: _____

Frecuencia: _____

Tiene algun impedimento fisico en sus pies para usar zapatos de seguridad? NO

Cual es su mano mas habil para trabajar: IZQUIERDA

Peso: 85 kg TA: 130/95 mmHg FR: 16 x'
Estatura: 1.59 m FC: 65 x' T: 36 C
IMC: 33 Kg/m2 P. Abdominal: 107 cm SpO2: 98 %

Exploracion fisica

Actitud NORMAL Habitus NORMAL Facies NORMAL Marcha NORMAL

Exploracion Visual	
Campos visuales	NORMAL
Pupilas	NORMAL
Cunjuntivas	NORMAL
Movimientos Oculares	NORMAL
Parpados	NORMAL

Agudeza visual			
	Ojo derecho	Ojo izquierdo	Binocular
Sin lentes	NORMAL	NORMAL	NORMAL
Con lentes	NORMAL	NORMAL	NORMAL

Vision cercana: _____

Daltonismo NORMAL

Oidos: NORMAL Nariz NORMAL Boca: NORMAL NORMAL

Cuello y columna cervical	
Alineacion	NORMAL
Arcos de movilidad	NORMAL
Trofismo	NORMAL
Tono muscular	NORMAL
Tiroides	NORMAL
Ganglios	NEGATIVO
Masas	NEGATIVO

Espalda y columna dorso lumbar	
Alineacion	NORMAL
Simetria de hombros	NORMAL
Trofismo	NORMAL
Arcos de movilidad	NORMAL
Tono muscular	NORMAL
Fuerza	NORMAL
Puntos dolorosos	NEGATIVO
Laseague	NEGATIVO

Abdomen	
Inspeccion	NORMAL
Palpacion	NORMAL
Peristalismo	NORMAL
Tono muscular	NORMAL
Cicatriz Umbilical	NORMAL
Viceromegalias	NEGATIVO
Tumuraciones	NEGATIVO

Torax	
Amplexion	NORMAL
Amplexacion	NORMAL
Ruidos cardiacos	NORMAL
Ruidos respiratorios	NORMAL

Piel			
Coloracion	NORMAL	Tatuajes	NORMAL
Lesiones	NORMAL	Cicatrices	NORMAL

Miembro superior izquierdo	
Integridad	NORMAL
Trofismo	NORMAL
Arcos movilidad	NORMAL
Puntos dolorosos	NEGATIVO
Pulsos	NORMAL
Fuerza	NORMAL
Quistes	NEGATIVO
Deformidad	NEGATIVO
Amputaciones	NEGATIVO

Miembro superior derecho	
Integridad	NORMAL
Trofismo	NORMAL
Arcos movilidad	NORMAL
Puntos dolorosos	NEGATIVO
Pulsos	NORMAL
Fuerza	NORMAL
Quistes	NEGATIVO
Deformidad	NEGATIVO
Amputaciones	NEGATIVO

Miembro inferior izquierdo	
Integridad	NORMAL
Trofismo	NORMAL
Arcos movilidad	NORMAL
Puntos dolorosos	NEGATIVO
Pulsos	NORMAL
Fuerza	NORMAL
Deformidad	NEGATIVO
Amputaciones	NEGATIVO
Hongos	NEGATIVO

Miembro inferior derecho	
Integridad	NORMAL
Trofismo	NORMAL
Arcos movilidad	NORMAL
Puntos dolorosos	NEGATIVO
Pulsos	NORMAL
Fuerza	NORMAL
Deformidad	NEGATIVO
Amputaciones	NEGATIVO
Hongos	NEGATIVO

Descripcion de Hallazgos

--

Diagnosticos

OBESIDAD I

Dra. Ilse Gabriela Acosta Puente

Nombre del medico

10531066

Cedula profesional

11393

REG SSA

Nombre: ESTEBAN GUEVARA MATA
 Médico: SIN ASIGNAR
 Origen: AISAN
 Sexo: M Edad: 33 AÑOS

Num Folio: 221109027
 Fecha Cita: 09/11/2022
 Fecha Imp: 19/11/2022 11:39



Certificado de autenticidad

HOJA DE RESULTADOS

Examen	Resultado	Unidad	Referencia
--------	-----------	--------	------------

AISAN NOV

BIOMETRIA HEMATICA

>>FORMULA ROJA

> Eritrocitos	4.92	X10 ⁶ /uL	4.50 - 6.00
> Hemoglobina	15.80	g/dL	14.00 - 17.50
> Hematocrito	46.20	%	42.00 - 50.00
> Volumen Corpuscular Medio (VCM)	94.00	fL	80.00 - 100.00
> Concentracion Media de Hemoglobina (MCH)	32.10	pg	27.00 - 34.00
> Concentracion Hemoglobina Corpuscular Media (MCHC)	34.20	g/dL	31.00 - 36.00
> Indice de Distribucion de Eritrocitos (RDW)	11.50	%	11.50 - 15.00

>>FORMULA BLANCA

> Leucocitos Totales	6.00	X10 ³ /mm ³	4.50 - 11.00
> Linfocitos (%)	37.00	%	20.00 - 40.00
> Monocitos %	5.00	%	2.00 - 8.00
> Neutrofilos Segmentados %	57.00	%	40.00 - 69.00
> Neutrofilos en banda %	1.00	%	0.00 - 1.00
> Eosinofilos %	0.00	%	0.00 - 5.00
> Basofilos %	0.00	%	0.00 - 2.00

>>PLAQUETAS

> Plaquetas	287.00	X10 ³ /uL	150.00 - 450.00
> Volumen Plaquetario Medio (VPM)	7.40	fL	7.40 - 11.00
> INDICE DE DISTRIBUCION PLAQUETARIA (IDP)	* 17.10	%	11.00 - 15.00

Método: Impedancia Electrica

QUIMICA SANGUINEA (4 ELEMENTOS)

> GLUCOSA	90.80	mg/dL	70.00 - 110.00
> UREA	28.40	mg/dL	19.00 - 43.00
> NITROGENO UREICO (BUN)	13.00	mg/dL	7.00 - 20.00
> CREATININA	0.90	mg/dL	0.60 - 1.20
> ACIDO URICO	5.30	mg/dL	3.40 - 7.00

EXAMEN GENERAL DE ORINA

>>EXAMEN MACROSCOPICO

> Color	AMARILLO	.
> Aspecto	LIG. TURBIO	.

>>EXAMEN QUIMICO



Responsable del Laboratorio: **QFB. Norma Angélica García Ramos**

Cédula Profesional: **3693935**

Nombre: ESTEBAN GUEVARA MATA
Médico: SIN ASIGNAR
Origen: AISAN
Sexo: M **Edad:** 33 AÑOS

Num Folio: 221109027
Fecha Cita: 09/11/2022
Fecha Imp: 19/11/2022 11:39



Certificado de autenticidad

HOJA DE RESULTADOS

Examen	Resultado	Unidad	Referencia
> Densidad	1.020		1.015 - 1.030
> pH	6.00		4.50 - 8.00
> Glucosa	NEGATIVO		Negativo
> Proteínas	NEGATIVO		Negativo
> Sangre	NEGATIVO		Negativo
> Bilirrubina	NEGATIVO		Negativo
> Cetonas	NEGATIVO		Negativo
> Urobilinogeno	0.20	mg/dL	0.20 - 2.00
> LEUCOCITOS	NEGATIVO		Negativo
> Nitritos	NEGATIVO		Negativo
Método: Microscopia			
>> SEDIMENTOS (Microscopia)			
Bacterias	Muy Escasas		
Células Epiteliales	Muy Escasas		
Cristales de Urato Amorfo	Muy Escasas		

ANTIDOPING 3 (COCAINA, MARIHUANA, METANFETAMINA)

> Cocaína	NEGATIVO		Negativo
> Marihuana	NEGATIVO		Negativo
> Metanfetaminas	NEGATIVO		NEGATIVO
Método: Inmuncromatografía			



Responsable del Laboratorio: **QFB. Norma Angélica García Ramos**
Cédula Profesional: **3693935**

ESTUDIO AUDIOMETRICO

San Luis Potosí, S.L.P a 09 de noviembre de 2022

Paciente:

ESTEBAN GUEVARA MATA

La audiometría tonal muestra:

Oído derecho:

Grafica de tipo irregular, curva de conducción ósea dentro de los 20 dB, curva de conducción aérea con caídas del umbral con pico máximo en 8000 Hz a 30 dB.

Oído izquierdo:

Grafica de tipo irregular, curva de conducción ósea dentro de los 20 dB, curva de conducción aérea con caídas del umbral con pico máximo en 4000-8000 Hz a 45 dB.

CONCLUSION:

Hipoacusia de transmisión de tipo leve en oído derecho.
Hipoacusia de transmisión de tipo moderada en oído izquierdo.

L.E. ELIANETH BALLEZA
CED PROF: 12260227

Paciente: GUEVARA MATA, ESTEBAN
 Fecha de nacimiento: 12/09/1989
 ID: AISAN

Fecha de la sesión: 09/11/2022 09:48 a. m.

Audiometría Tonal

Grados de pérdida auditiva según la recomendación de la OMS (* En caso de pérdida auditiva moderada, el rango para niños es de 31 a 60 dB)



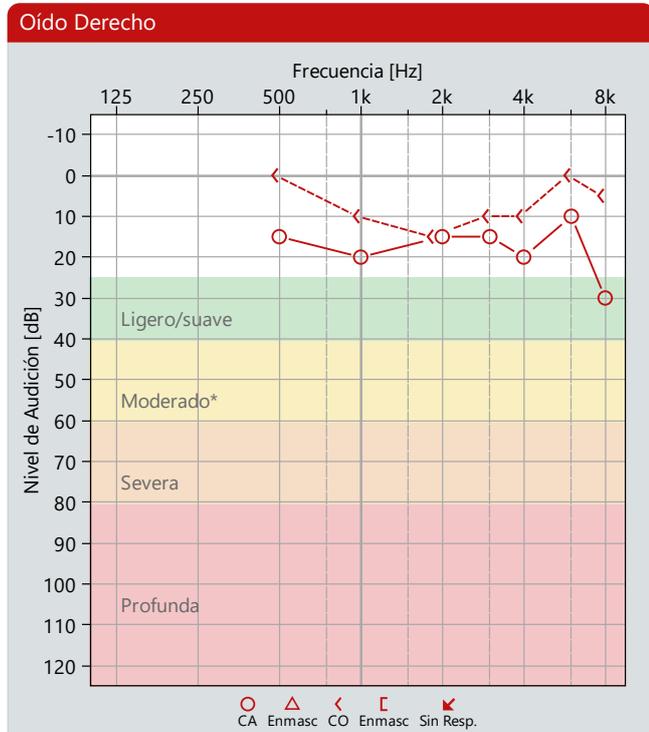

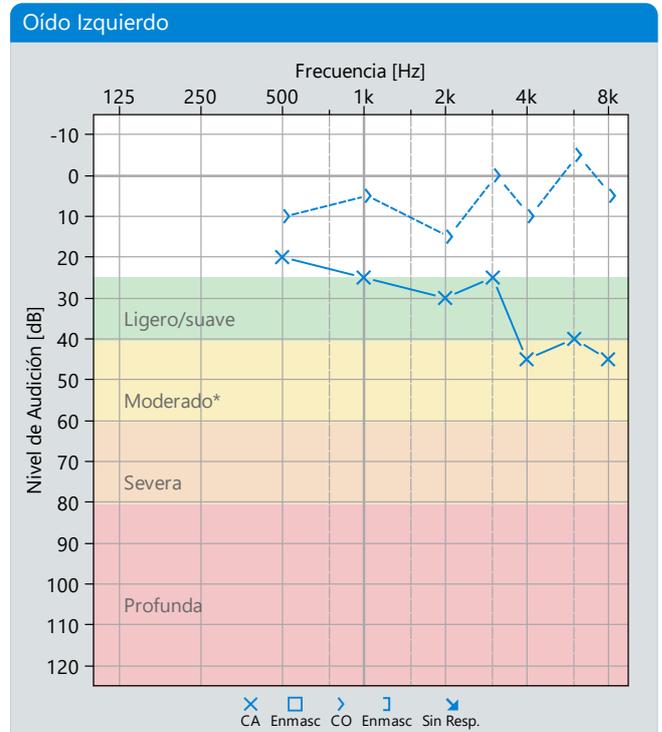

Dispositivo: MA 28

Número de serie:

Data de calibración: 08/03/2022

Notas:

Examinador: dell1

Firma: _____

BTL-08 Spiro
GUEVARA MATA ESTEBAN
 Fecha del Examen: 09/11/2022 09:39 a. m.
 Identificación del paciente.:202
Espirometría forzada (FVC)

Médico:LEBEN
 Certificado a: LEBEN
 DIAGNOSTICOS



Sexo: Masculino Fecha de nacimiento: 12/09/1989 (33.2 Años) Tipo: Mexicano
 Peso: 84 kg Altura: 150 cm Fumador: 0 cigarrillos / día



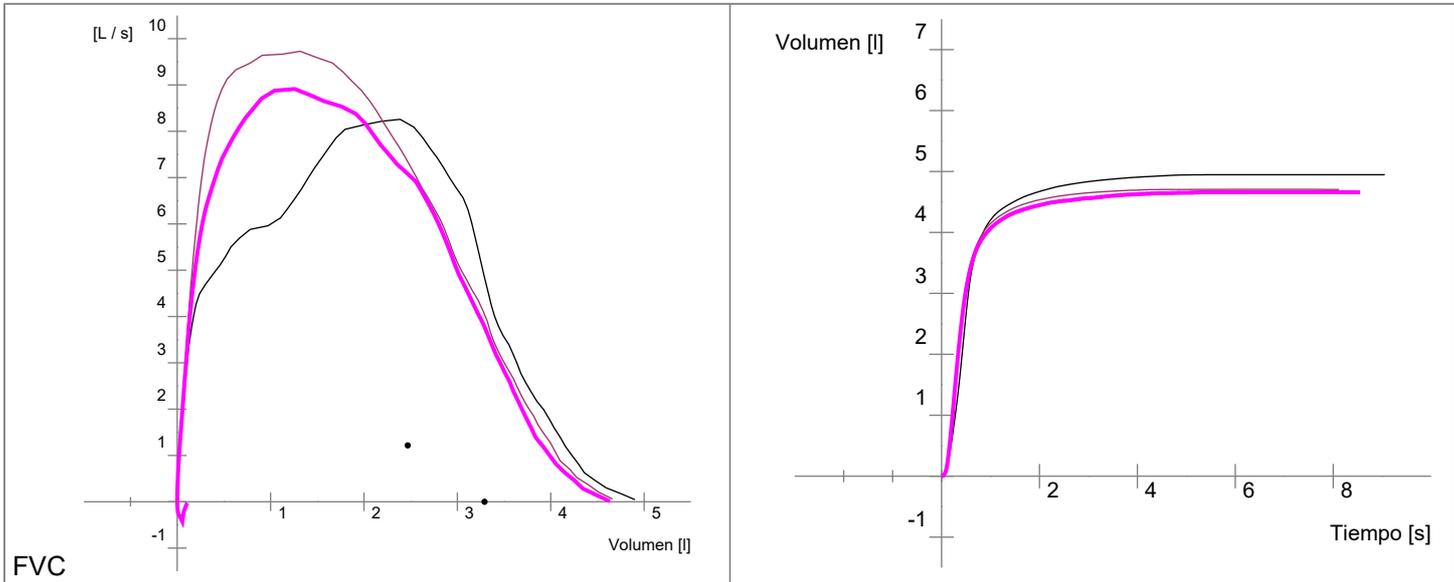

fecha / hora				09/11/2022 09:37 a. m. PRE		09/11/2022 09:38 a. m. PRE		09/11/2022 09:39 a. m. PRE	
medicamento									
parámetro	unidad	Pred	LLN	Medida	% Pred	Medida	% Pred	Medida	% Pred
FVC									
FVC	l	3.29	2.67	4.95	150	4.70	143	4.66	142
FEV1	l	2.82	2.23	4.35	155	4.23	150	4.15	147
PEF	l / s	-	-	8.31	-	9.74	-	8.98	-
FEV1/FVC	%	85.29	75.19	87.95	103	89.96	105	89.01	104
MMEF	l / s	3.14	1.91	6.22	198	6.51	207	6.25	199
MEF75	l / s	-	-	6.44	-	9.67	-	8.94	-
MEF50	l / s	-	-	8.19	-	7.77	-	7.41	-
MEF25	l / s	1.22	0.64	2.66	219	2.93	241	2.87	235
FIVC	l	-	-	-	-	0.03	-	0.11	-
Aex	l ² / s	-	-	24.39	-	27.84	-	25.38	-

Interpretación ATS: espirometría normal
 Predicción: GLI 2012. Examinado de acuerdo con las recomendaciones ATS/ERS 2005.
 En la repetición: -FVC +FEV1 -ACC3, Aceptabilidad: +EV 0.169l +TEX 8.6s
VALORES ESPIROMETRICOS DENTRO DE PARAMETROS NORMALES
 LE ELIANETH BALLEZA
 CED PROF: 12260227
 CERTIFICADO NIOSH 4398

Calibración: 08/11/2022 / 003000036972 Firma: Impreso: 19/11/2022
 ATP: 18/806/64 [°C/mbar/%] Copyright © BTL Industries Ltd. 2017
 BTL CardioPoint 2.33.163.0 | FW: 104 | SpiroDiag:... 9 16 12 26 Licenciado a:LEBEN DIAGNOSTICOS

PACIENTE: ESTEBAN GUEVARA MATA
EDAD: 33 AÑOS
SEXO: MASCULINO
MÉDICO: A QUIEN CORRESPONDA
FECHA: 16 DE NOVIEMBRE 2022

RADIOGRAFIAS DE COLUMNA LUMBAR AP Y LATERAL

Se realizan radiografías de columna lumbosacra obteniendo proyecciones anteroposterior y lateral con los siguientes hallazgos:

Tejidos blandos con morfología y densidad normales.

Las estructuras óseas con adecuada radiopacidad sin evidencia de lesiones líticas o blásticas.

La lordosis fisiológica se observa conservada, en el plano coronal presenta adecuada alineación

Cuerpos vertebrales muestran morfología normal, márgenes lisos, altura conservada, plataformas articulares de densidad normal.

Apófisis espinosas, transversas y pedículos de morfología habitual, adecuada amplitud del canal raquídeo.

Los espacios intervertebrales presentan morfología y amplitud normales, adecuada amplitud de los agujeros de conjunción.

Las articulaciones sacroilíacas son congruentes, superficies articulares de adecuada densidad.

CONCLUSIONES:

1. Estudio radiológico de columna lumbosacra sin alteraciones.
2. Espacios intervertebrales y agujeros de conjunción de adecuada amplitud.
3. Sin evidencia de listesis ni fracturas.
4. Tejidos blandos sin alteraciones.



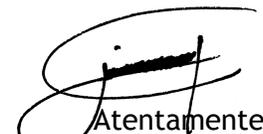

Atentamente:
Dr. Jesús López Ruíz

Médico especialista en Radiología e Imagen.

PACIENTE: ESTEBAN GUEVARA MATA
EDAD: 33 AÑOS
SEXO: MASCULINO
MÉDICO: A QUIEN CORRESPONDA
FECHA: 16 DE NOVIEMBRE 2022

RADIOGRAFIA DE TÓRAX PA

Radiografía de Tórax en proyección Posteroanterior con los siguientes hallazgos:

Tejidos blandos de grosor y densidad habitual. Estructuras óseas de adecuada densidad, sin datos de lesiones líticas, blásticas ni soluciones de continuidad.

Campos pulmonares simétricos, bien ventilados, no observo zonas de consolidación del parénquima que sugieran procesos neumónicos, patrones radiológicos anormales ni lesiones nodulares.

Recesos costodiafragmáticos y cardiodiafragmáticos sin evidencia de derrame pleural.

Mediastino sin ensanchamientos, silueta cardiaca de tamaño y morfología normal. Pedículo vascular sin alteraciones. Hilios pulmonares de morfología habitual. Arterias pulmonares de calibre normal.

Diafragma de superficie regular y adecuada localización, burbuja gástrica sin alteraciones.

CONCLUSIONES:

1. Radiografía de tórax que muestra pulmones sin evidencia de patrones radiológicos anormales ni lesiones nodulares.
2. Silueta cardiaca y mediastino de características normales.
3. Resto de las estructuras sin evidencia de alteraciones.

Atentamente:
Dr. Jesús López Ruiz
Médico especialista en Radiología e Imagen.

AP COLUMNNA LUMBAR



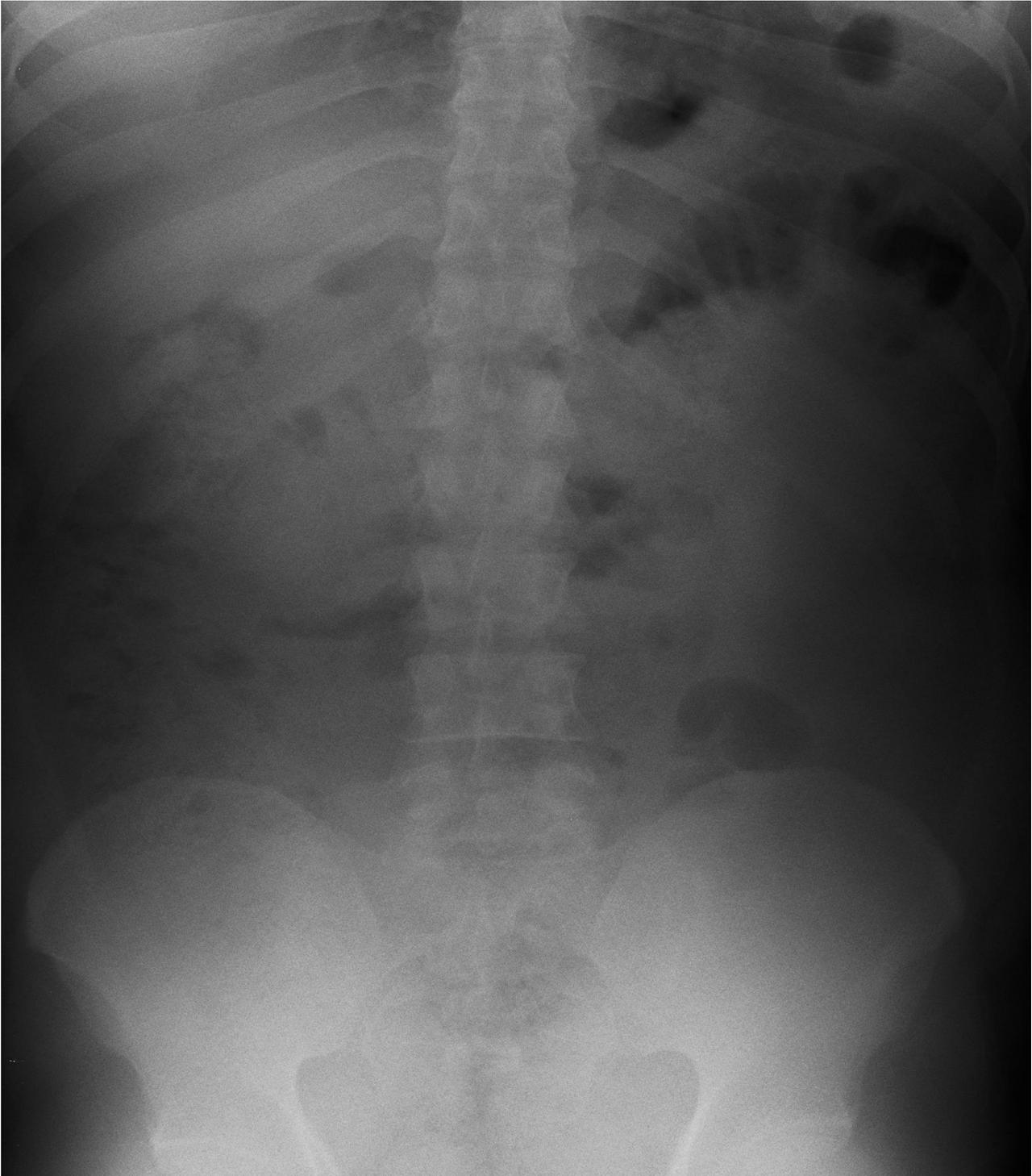

LAT COLUMNA LUMBAR



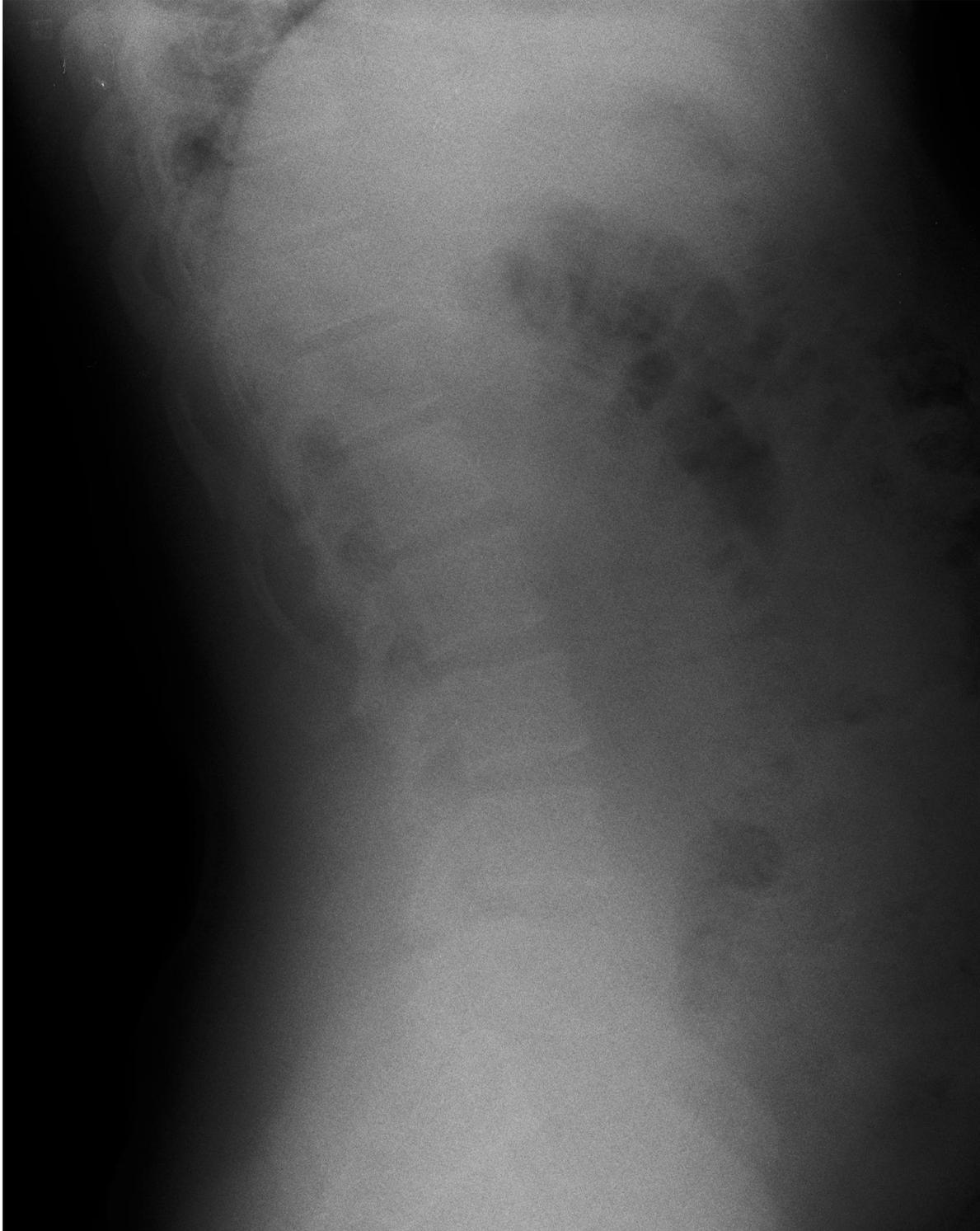

PA TORAX



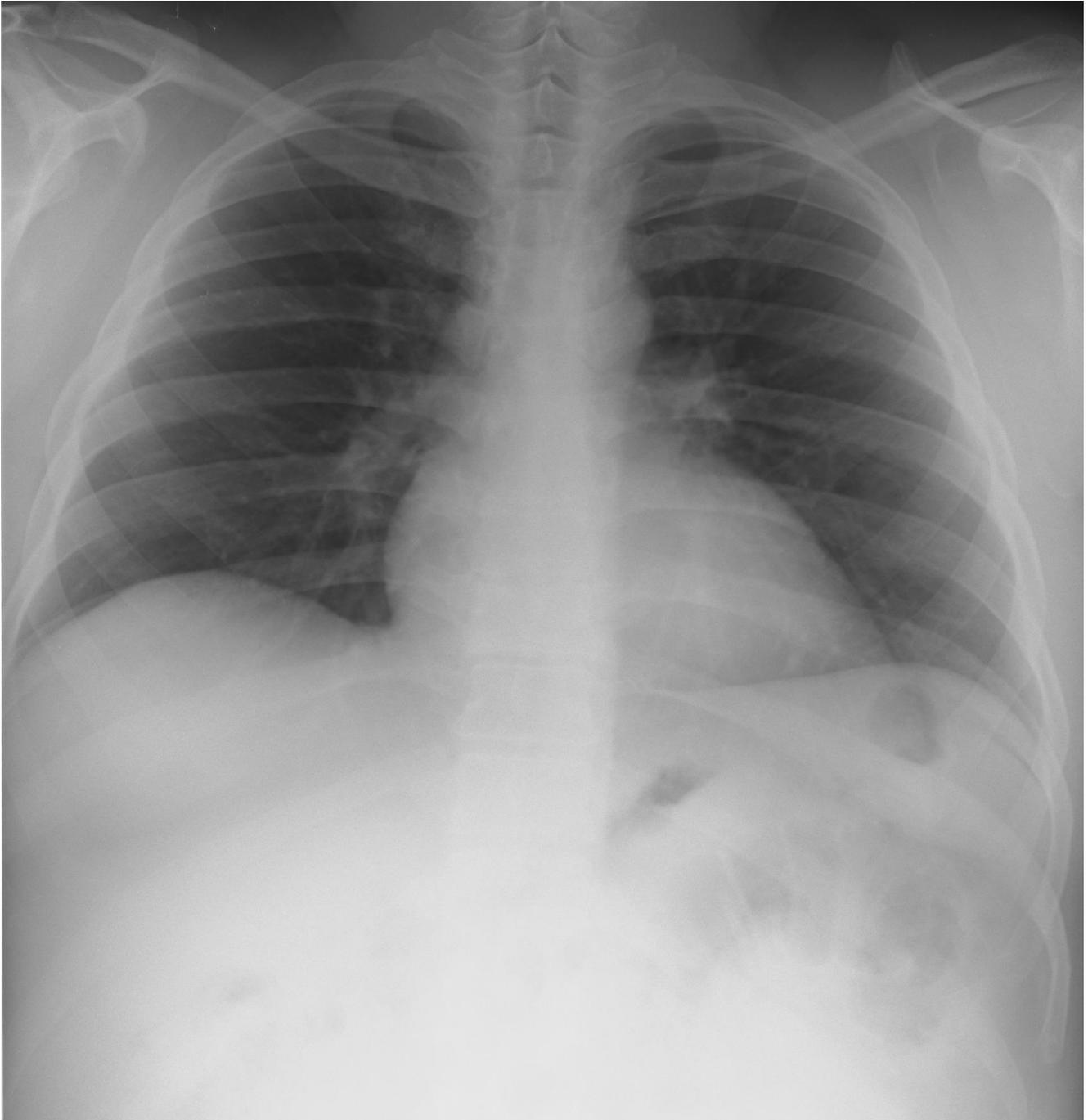

DATOS DEL PACIENTE O EXAMINADO

APELLIDOS: Guevara - Mata NOMBRE: Esteban
 EMPRESA O INSTITUCION: _____ TELEFONO: 487 876 9704
 IDENTIFICACION: _____ INE () CREDENCIAL EMPRESA () LICENCIA DE CONDUCIR ()
 EDAD: 39 FECHA DE NACIMIENTO: 12-1989 SEXO: M
 TIPO DE PRUEBA: _____ INGRESO () PERIODICA () ALEATORIA () REPETICION ()

TRATAMIENTO MEDICO

ACTUALMENTE ESTA BAJO ALGUN TRATAMIENTO MEDICO ? SI () NO ()
 SI LA RESPUESTA ANTERIOR FUE POSITIVA, CUAL ES SU PADECIMIENTO? _____
 MEDICAMENTOS RECETADOS: _____
 CEDULA PROFESIONAL DEL MEDICO QUE EXPIDE LA RECETA: _____ FECHA : _____
 A CONSUMIDO ALGUNA (S) DROGA (S): SI () NO () CUALES ? _____
 EN LAS ULTIMAS 24 HRS, HA INGERIDO BEBIDAS ALCOHOLICAS? SI () NO () CANTIDAD: _____

AUTORIZACION Y CERTIFICACION

ACEPTO Y AUTORIZO CONFORME A LA LEY FEDERAL DEL TRABAJO ART. 134, FRACC X Y 135 FRACC V Y/O REGLAMENTOS AL PERSONAL DE LABORATORIO LEBEN Y A LA EMPRESA O INSTITUCION A LA QUE PERTENEZCO PARA QUE ME SEA PRACTICADO EL EXAMEN TOXICOLOGICO ANTIDOPING, PROPORCIONANDO LA MUESTRA DE ORINA SOLICITADA BAJO LAS CONDICIONES QUE ASI ESTABLEZCAN PARA SU CORRECTO PROCESAMIENTO, ASI COMO A ENTREGAR LOS RESULTADOS DE LA(S) PRUEBA (S) A LA EMPRESA O INSTITUCION CITADA, ASI COMO TAMBIEN LIBERO DE TODA RESPONSABILIDAD A LABORATORIO LEBEN, A SU PERSONAL Y A LA EMPRESA O INSTITUCION A LA QUE PERTENEZCO POR EL HECHO DE PRACTICAR LAS PRUEBAS QUE SOLICITAN. BAJO PROTESTA DE DECIR LA VERDAD, DECLARO QUE HE RESPONDIDO A TODAS LAS PREGUNTAS CON APEGO A LA VERDAD Y QUE TODA LA INFORMACION AQUÍ PROPORCIONADA ES REAL Y VERIDICA. ASI MISMO CERTIFICO QUE EL VASO COLECTOR FUE ETIQUETADO EN MI PRESENCIA CON MIS DATOS.

INFORMACION DEL ANALISIS

FECHA DE RECOLECCION: _____ HORA DE RECOLECCION: _____
 FECHA DE CADUCIDAD : _____ REFERENCIA: _____ LOTE: _____
 HORA DE INICIO : _____ HORA DE LECTURA: _____ T° DE ORINA: _____

PRUEBAS APLICADAS:

MARIHUANA COCAINA () BARBITURICOS () ANFETAMINAS
 METANFETAMINAS () BENZODIACEPINAS () OPIACEOS () ALCOHOL

COMENTARIOS / OBSERVACIONES

Negativo.

Esteban Guevara Mata
NOMBRE Y FIRMA DEL EXAMINADO

[Firma]
FIRMA DE ENFERMERO O COLECTOR

QFB NORMA ANGELICA GARCIA RAMOS CEDULA PROFESIONAL: 3693935