

Fecha: 08/11/2022 Empresa: AISAN Puesto: OPERADORA
 Nombre: SELENE ACOSTA ESTRADA Genero: Mujer
 Edad 28 Fecha de nacimiento: 16/11/1993
 Domicilio MIGUEL HIDALGO Numero: 5 Colonia: SAN FRANCISCO
 Ciudad VILLA DE ZARAGOZA Estado: SLP Telefono 44472718969
 Estado Civil: SOLTERA Escolaridad: SECUNDARIA

Hijos	Genero	Edad	Sano	Observaciones
1				
2				
3				

Antecedentes laborales

Antigüedad en la empresa: 4 AÑOS Antigüedad en el puesto actual: 4 AÑOS
 Actividad que realiza: OPERATIVAS
 Ha sufrido algun accidente: NO Cuando? HACE 4 MESES
 Que le sucedio? LUMBALGIA, NO CALIFICADO
 En su puesto actual a que esta expuesto? NINGUNO
 Cargas: especifique kg: SI Agacharse continuamente: SI
 Quimicos especifique: levantar brazos por encima de los hombros: NO
 Que tipo de proteccion personal utiliza UNIFORME Otro: GORRA, LENTES ZAPATOS
 A sufrido alguna enfermedad a causa del trabajo? NO Cual:

Antecedentes Heredo-Familiares

	Vive	Edad	Sano	Padecimientos
Padre	SI	65	SI	DM2
Madre	SI	59	SI	DM2

Numero de hermanos: 2 Vivos 2 Sanos: SI Finados

Enfermedad	Parentesco	Descripcion
Cancer	NEG	
Diabetes	AMBOS PADRES Y HERMANOS	
Hipertension	NEG	
Cardiopatias	NEG	
Nefropatias	NEG	
Neurologias	NEG	
Neumopatias	NEG	
Otras	NEG	

Comentarios

Realiza algun tipo de ejercicio: NO Cual: _____

Frecuencia: _____

Tiene algun impedimento fisico en sus pies para usar zapatos de seguridad? NO

Cual es su mano mas habil para trabajar: DERECHA

Peso: 92 kg TA: 110/81 mmHg FR: 16 x'
Estatura: 1.59 m FC: 58 x' T: 36 C
IMC: 36 Kg/m2 P. Abdominal: 103 cm SpO2: 95 %

Exploracion fisica

Actitud NORMAL Habitus NORMAL Facies NORMAL Marcha NORMAL

Exploracion Visual	
Campos visuales	NORMAL
Pupilas	NORMAL
Cunjuntivas	NORMAL
Movimientos Oculares	NORMAL
Parpados	NORMAL

Agudeza visual			
	Ojo derecho	Ojo izquierdo	Binocular
Sin lentes	NORMAL	NORMAL	NORMAL
Con lentes	NORMAL	NORMAL	NORMAL

Vision cercana: _____

Daltonismo NORMAL

Oidos: NORMAL Nariz NORMAL Boca: NORMAL NORMAL

Cuello y columna cervical	
Alineacion	NORMAL
Arcos de movilidad	NORMAL
Trofismo	NORMAL
Tono muscular	NORMAL
Tiroides	NORMAL
Ganglios	NEGATIVO
Masas	NEGATIVO

Espalda y columna dorso lumbar	
Alineacion	NORMAL
Simetria de hombros	NORMAL
Trofismo	NORMAL
Arcos de movilidad	NORMAL
Tono muscular	NORMAL
Fuerza	NORMAL
Puntos dolorosos	NEGATIVO
Laseague	NEGATIVO

Abdomen	
Inspeccion	NORMAL
Palpacion	NORMAL
Peristalismo	NORMAL
Tono muscular	NORMAL
Cicatriz Umbilical	NORMAL
Viceromegalias	NEGATIVO
Tumuraciones	NEGATIVO

Torax	
Amplexion	NORMAL
Amplexacion	NORMAL
Ruidos cardiacos	NORMAL
Ruidos respiratorios	NORMAL

Piel			
Coloracion	NORMAL	Tatuajes	NORMAL
Lesiones	NORMAL	Cicatrices	NORMAL

Miembro superior izquierdo	
Integridad	NORMAL
Trofismo	NORMAL
Arcos movilidad	NORMAL
Puntos dolorosos	NEGATIVO
Pulsos	NORMAL
Fuerza	NORMAL
Quistes	NEGATIVO
Deformidad	NEGATIVO
Amputaciones	NEGATIVO

Miembro superior derecho	
Integridad	NORMAL
Trofismo	NORMAL
Arcos movilidad	NORMAL
Puntos dolorosos	NEGATIVO
Pulsos	NORMAL
Fuerza	NORMAL
Quistes	NEGATIVO
Deformidad	NEGATIVO
Amputaciones	NEGATIVO

Miembro inferior izquierdo	
Integridad	NORMAL
Trofismo	NORMAL
Arcos movilidad	NORMAL
Puntos dolorosos	NEGATIVO
Pulsos	NORMAL
Fuerza	NORMAL
Deformidad	NEGATIVO
Amputaciones	NEGATIVO
Hongos	NEGATIVO

Miembro inferior derecho	
Integridad	NORMAL
Trofismo	NORMAL
Arcos movilidad	NORMAL
Puntos dolorosos	NEGATIVO
Pulsos	NORMAL
Fuerza	NORMAL
Deformidad	NEGATIVO
Amputaciones	NEGATIVO
Hongos	NEGATIVO

Descripcion de Hallazgos

--

Diagnosticos

OBESIDAD GRADO 2

Dra. Ilse Gabriela Acosta Puente

Nombre del medico

10531066

Cedula profesional

11393

REG SSA

Nombre: SELENE ACOSTA ESTRADA
 Médico: SIN ASIGNAR
 Origen: AISAN
 Sexo: F Edad: 29 AÑOS

Num Folio: 221108015
 Fecha Cita: 08/11/2022
 Fecha Imp: 17/11/2022 12:37



Certificado de autenticidad

HOJA DE RESULTADOS

Examen	Resultado	Unidad	Referencia
--------	-----------	--------	------------

AISAN NOV

BIOMETRIA HEMATICA

>>FORMULA ROJA

> Eritrocitos	4.81	X10 ⁶ /uL	4.00 - 5.50
> Hemoglobina	15.00	g/dL	12.00 - 15.50
> Hematocrito	44.70	%	36.00 - 45.00
> Volumen Corpuscular Medio (VCM)	93.00	fL	78.00 - 103.00
> Concentracion Media de Hemoglobina (MCH)	31.30	pg	27.00 - 34.00
> Concentracion Hemoglobina Corpuscular Media (MCHC)	33.60	g/dL	31.00 - 36.00
> Indice de Distribucion de Eritrocitos (RDW)	12.00	%	11.50 - 15.00

>>FORMULA BLANCA

> Leucocitos Totales	7.10	X10 ³ /mm ³	4.50 - 11.00
> Linfocitos (%)	38.00	%	20.00 - 40.00
> Monocitos %	2.00	%	2.00 - 8.00
> Neutrofilos Segmentados %	60.00	%	40.00 - 69.00
> Neutrofilos en banda %	0.00	%	0.00 - 1.00
> Eosinofilos %	0.00	%	0.00 - 5.00
> Basofilos %	0.00	%	0.00 - 2.00

>>PLAQUETAS

> Plaquetas	202.00	X10 ³ /uL	150.00 - 450.00
> Volumen Plaquetario Medio (VPM)	7.80	fL	7.40 - 11.00
> INDICE DE DISTRIBUCION PLAQUETARIA (IDP)	* 15.80	%	11.00 - 15.00

Método: Impedancia Electrica

QUIMICA SANGUINEA (4 ELEMENTOS)

> GLUCOSA	109.50	mg/dL	70.00 - 110.00
> UREA	* 17.90	mg/dL	19.00 - 43.00
> NITROGENO UREICO (BUN)	8.40	mg/dL	7.00 - 20.00
> CREATININA	0.90	mg/dL	0.60 - 1.20
> ACIDO URICO	5.80	mg/dL	2.40 - 6.00

EXAMEN GENERAL DE ORINA

>>EXAMEN MACROSCOPICO

> Color	AMARILLO PAJA	.
> Aspecto	LIG. TURBIO	.

>>EXAMEN QUIMICO



Responsable del Laboratorio: **QFB. Norma Angélica García Ramos**

Cédula Profesional: **3693935**

Nombre: SELENE ACOSTA ESTRADA
Médico: SIN ASIGNAR
Origen: AISAN
Sexo: F Edad: 29 AÑOS

Num Folio: 221108015
Fecha Cita: 08/11/2022
Fecha Imp: 17/11/2022 12:37



Certificado de autenticidad

HOJA DE RESULTADOS

Examen	Resultado	Unidad	Referencia
> Densidad	1.020		1.015 - 1.030
> pH	6.00		4.50 - 8.00
> Glucosa	NEGATIVO		Negativo
> Proteínas	NEGATIVO		Negativo
> Sangre	NEGATIVO		Negativo
> Bilirrubina	NEGATIVO		Negativo
> Cetonas	NEGATIVO		Negativo
> Urobilinogeno	0.20	mg/dL	0.20 - 2.00
> LEUCOCITOS	NEGATIVO		Negativo
> Nitritos	NEGATIVO		Negativo
Método: Microscopia			
>> SEDIMENTOS (Microscopia)			
Bacterias	Muy Escasas		
Células Epiteliales	Escasas		
Cristales de Urato Amorfo	Escasas		

ANTIDOPING 3 (COCAINA, MARIHUANA, METANFETAMINA)

> Cocaína	NEGATIVO		Negativo
> Marihuana	NEGATIVO		Negativo
> Metanfetaminas	NEGATIVO		NEGATIVO
Método: Inmunocromatografía			



Responsable del Laboratorio: **QFB. Norma Angélica García Ramos**
Cédula Profesional: **3693935**

Paciente: ACOSTA ESTRADA, SELENE
Fecha de nacimiento: 16/08/1993
ID: AISAN

Fecha de la sesión: 08/11/2022 09:37 a. m.

Audiometría Tonal

Grados de pérdida auditiva según la recomendación de la OMS (* En caso de pérdida auditiva moderada, el rango para niños es de 31 a 60 dB)



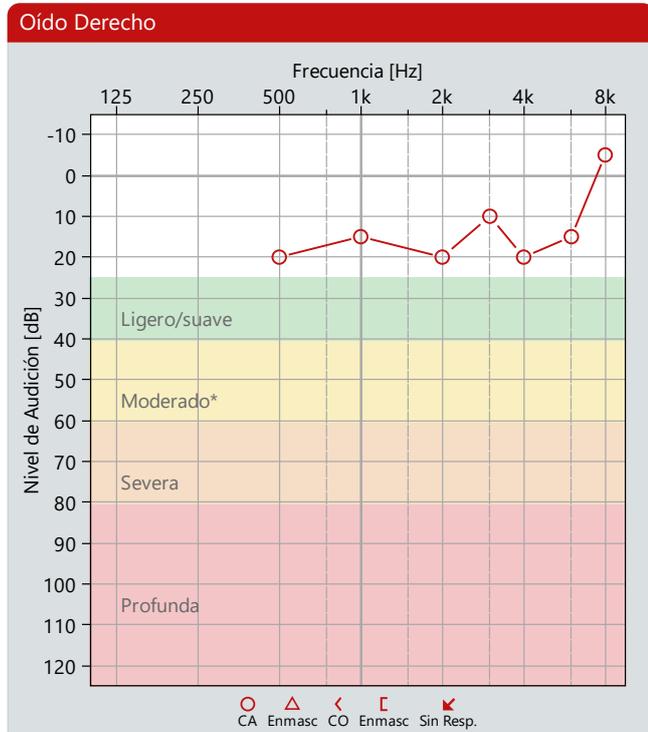

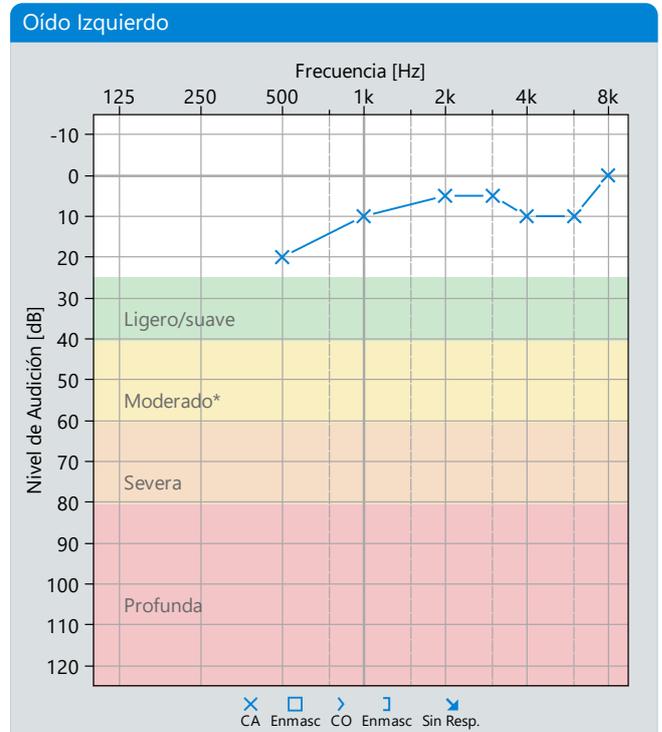

Dispositivo: MA 28

Número de serie:

Data de calibración: 08/03/2022

Notas:

LA AUDIOMETRIA TONAL MUESTRA:
OIDO DERECHO: CURVA DE CONDUCCION AEREA, DENTRO DE LOS 20 dB
OIDO IZQUIERDO: CURVA DE CONDUCCION AEREA, DENTRO DE LOS 20 dB
IDX: NORMOACUSIA BILATERAL.

L.E. ELIANETH BALLEZA
CED PROF: 12260227

Examinador: dell1

Firma: _____

BTL-08 Spiro
ACOSTA ESTRADA SELENE
 Fecha del Examen: 08/11/2022 09:25 a. m.
 Identificación del paciente.:166
Espirometría forzada (FVC)

Médico:LEBEN
 Certificado a: LEBEN
 DIAGNOSTICOS



Sexo: Femenino Fecha de nacimiento: 16/08/1993 (29.2 Años) Tipo: Mexicano
 Peso: 92 kg Altura: 159 cm Fumador: 0 cigarrillos / día



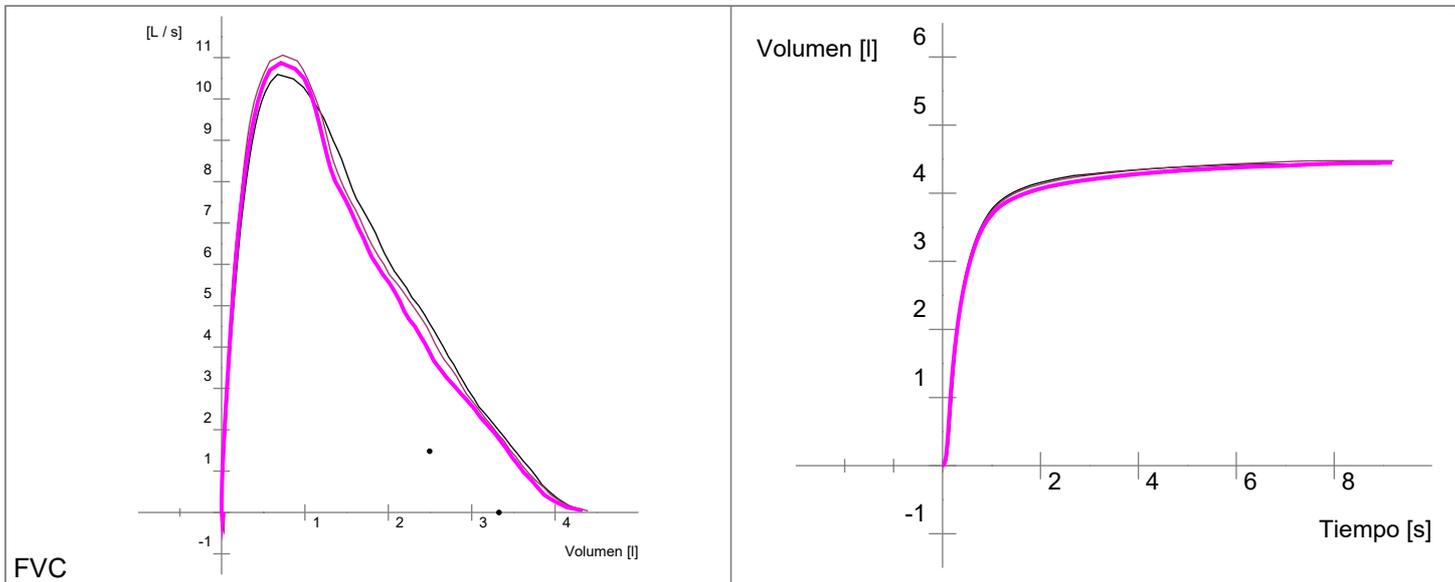

fecha / hora				08/11/2022 09:24 a. m. PRE		08/11/2022 09:25 a. m. PRE		08/11/2022 09:25 a. m. PRE	
medicamento				Medida	% Pred	Medida	% Pred	Medida	% Pred
FVC									
FVC	l	3.33	2.69	4.43	133	4.48	135	4.45	134
FEV1	l	2.87	2.29	3.83	134	3.79	132	3.73	130
PEF	l / s	-	-	10.64	-	11.07	-	10.88	-
FEV1/FVC	%	86.33	75.71	86.57	100	84.57	98	83.93	97
MMEF	l / s	3.32	2.14	4.62	139	4.30	129	4.09	123
MEF75	l / s	-	-	9.98	-	10.15	-	9.98	-
MEF50	l / s	-	-	5.46	-	5.19	-	4.75	-
MEF25	l / s	1.48	0.80	2.00	135	1.81	122	1.77	119
FIVC	l	-	-	-	-	-	-	-	-
Aex	l ² / s	-	-	22.87	-	22.87	-	21.85	-

Interpretación ATS: espirometría normal
 Predicción: GLI 2012. Examinado de acuerdo con las recomendaciones ATS/ERS 2005.
 En la repetición: +FVC +FEV1 +ACC3, Aceptabilidad: +EV 0.117l +TEX 9.2s +Plateau

VALORES ESPIROMETRICOS EN PARAMETROS NORMALES.
 L.E ELIANETH BALLEZA
 CD PROF: 12260227
 CERTIFICADO NIOSH 4398

Calibración: 08/11/2022 / 003000036972 Firma: Impreso: 17/11/2022
 ATP: 22/808/61 [°C/mbar/%] Copyright © BTL Industries Ltd. 2017
 BTL CardioPoint 2.33.163.0 | FW: 104 | SpiroDiag:... 9 16 12 26 Licenciado a:LEBEN DIAGNOSTICOS

PACIENTE: SELENE ACOSTA ESTRADA
EDAD: 29 AÑOS
SEXO: FEMENINO
MÉDICO: A QUIEN CORRESPONDA
FECHA: 12 DE NOVIEMBRE 2022

RADIOGRAFIAS DE COLUMNA LUMBAR AP Y LATERAL

Se realizan radiografías de columna lumbosacra obteniendo proyecciones anteroposterior y lateral con los siguientes hallazgos:

Tejidos blandos con morfología y densidad normales.

Las estructuras óseas con adecuada radiopacidad sin evidencia de lesiones líticas o blásticas.

La lordosis fisiológica se observa conservada, en el plano coronal presenta adecuada alineación.

Cuerpos vertebrales muestran morfología normal, altura conservada, márgenes lisos, plataformas articulares muestran adecuada densidad.

Apófisis espinosas, transversas y pedículos de morfología habitual, adecuada amplitud del canal raquídeo.

Los espacios intervertebrales presentan morfología y amplitud normales.

Las articulaciones sacroilíacas son congruentes, superficies articulares de adecuada densidad.

CONCLUSIONES:

1. Estudio radiológico de columna lumbosacra de características normales.
2. Espacios intervertebrales y agujeros de conjunción de adecuada amplitud.
3. Sin evidencia de listesis ni fracturas.
4. Tejidos blandos sin alteraciones.



Atentamente:
Dr. Jesús López Ruiz
Médico especialista en Radiología e Imagen.

PACIENTE: SELENE ACOSTA ESTRADA
EDAD: 29 AÑOS
SEXO: FEMENINO
MÉDICO: A QUIEN CORRESPONDA
FECHA: 12 DE NOVIEMBRE 2022

RADIOGRAFIA DE TÓRAX PA

Radiografía de Tórax en proyección Posteroanterior con los siguientes hallazgos:

Tejidos blandos de grosor y densidad habitual. Estructuras óseas de adecuada densidad, sin datos de lesiones líticas, blásticas ni soluciones de continuidad.

Campos pulmonares simétricos, bien ventilados, no observo zonas de consolidación del parénquima que sugieran procesos neumónicos, patrones radiológicos anormales ni lesiones nodulares.

Recesos costodiafragmáticos y cardiodiafragmáticos sin evidencia de derrame pleural.

Mediastino sin ensanchamientos, silueta cardiaca de tamaño y morfología normal. Pedículo vascular sin alteraciones. Hilios pulmonares de morfología habitual. Arterias pulmonares de calibre normal.

Diafragma de superficie regular y adecuada localización, burbuja gástrica sin alteraciones.

CONCLUSIONES:

1. Radiografía de tórax que muestra pulmones sin evidencia de patrones radiológicos anormales ni lesiones nodulares.
2. Silueta cardiaca y mediastino de características normales.
3. Resto de las estructuras sin evidencia de alteraciones.

Atentamente:
Dr. Jesús López Ruiz
Médico especialista en Radiología e Imagen.

AP COLUMNA LUMBAR



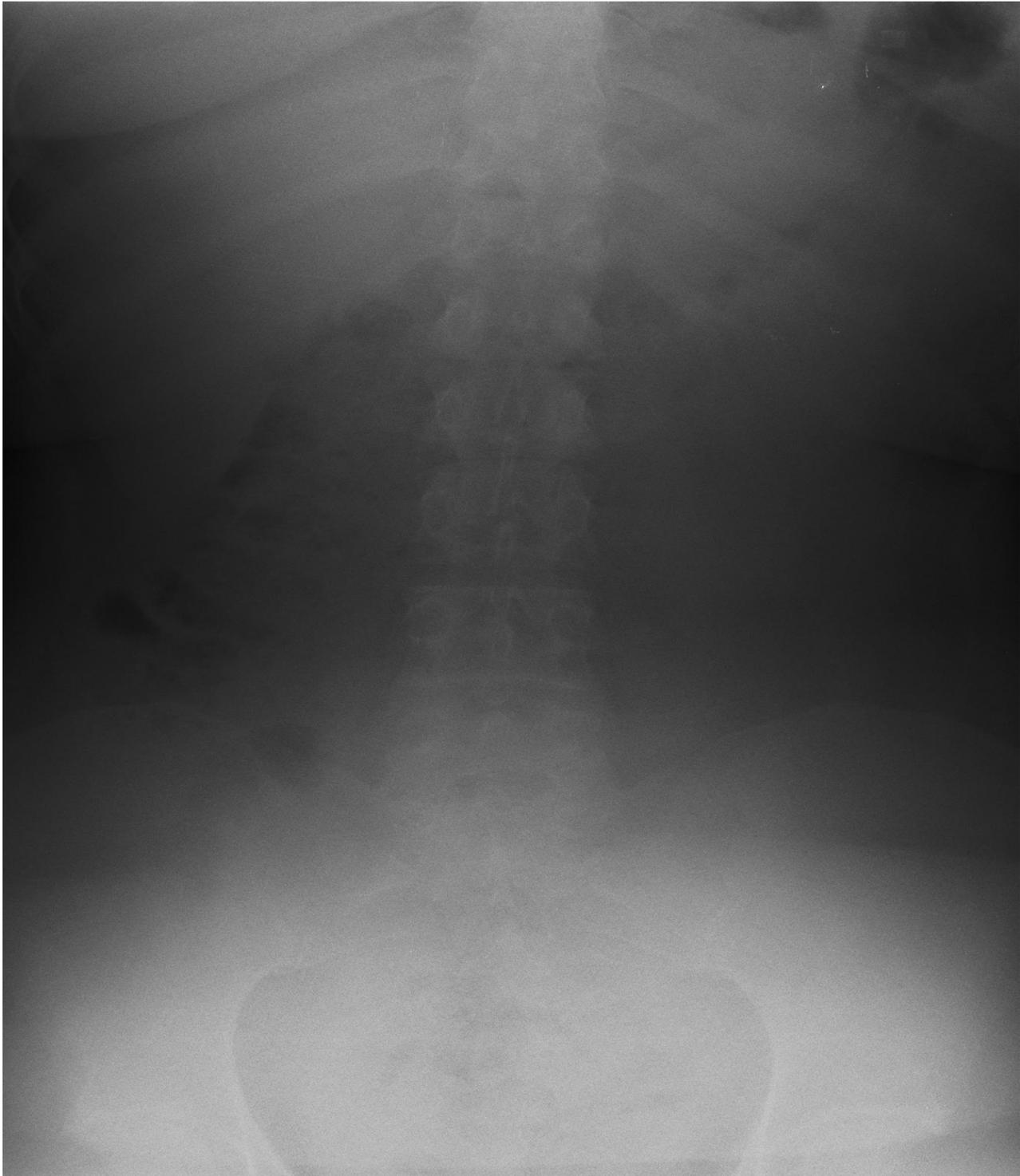

LAT COLUMNA LUMBAR



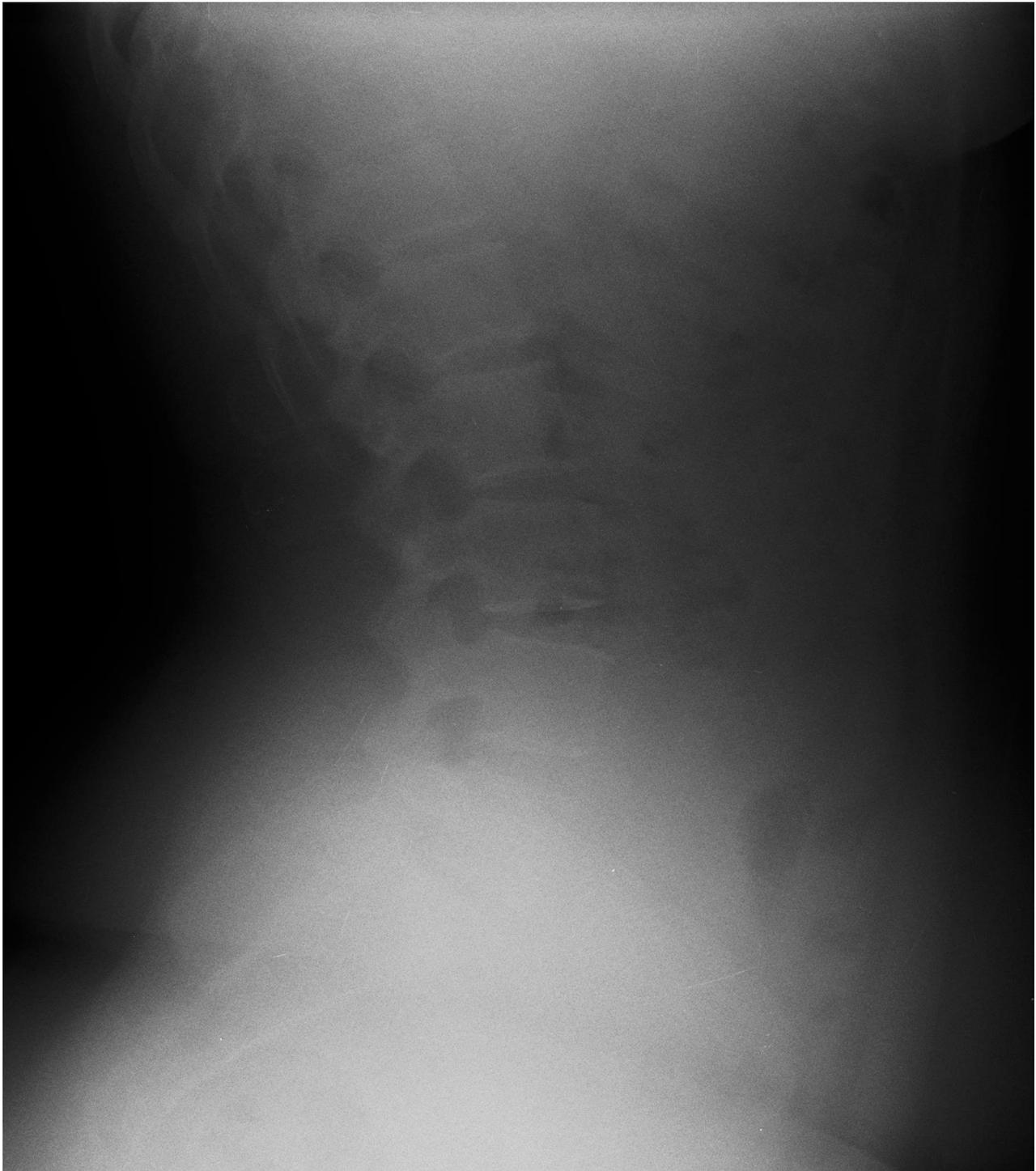

PA TORAX



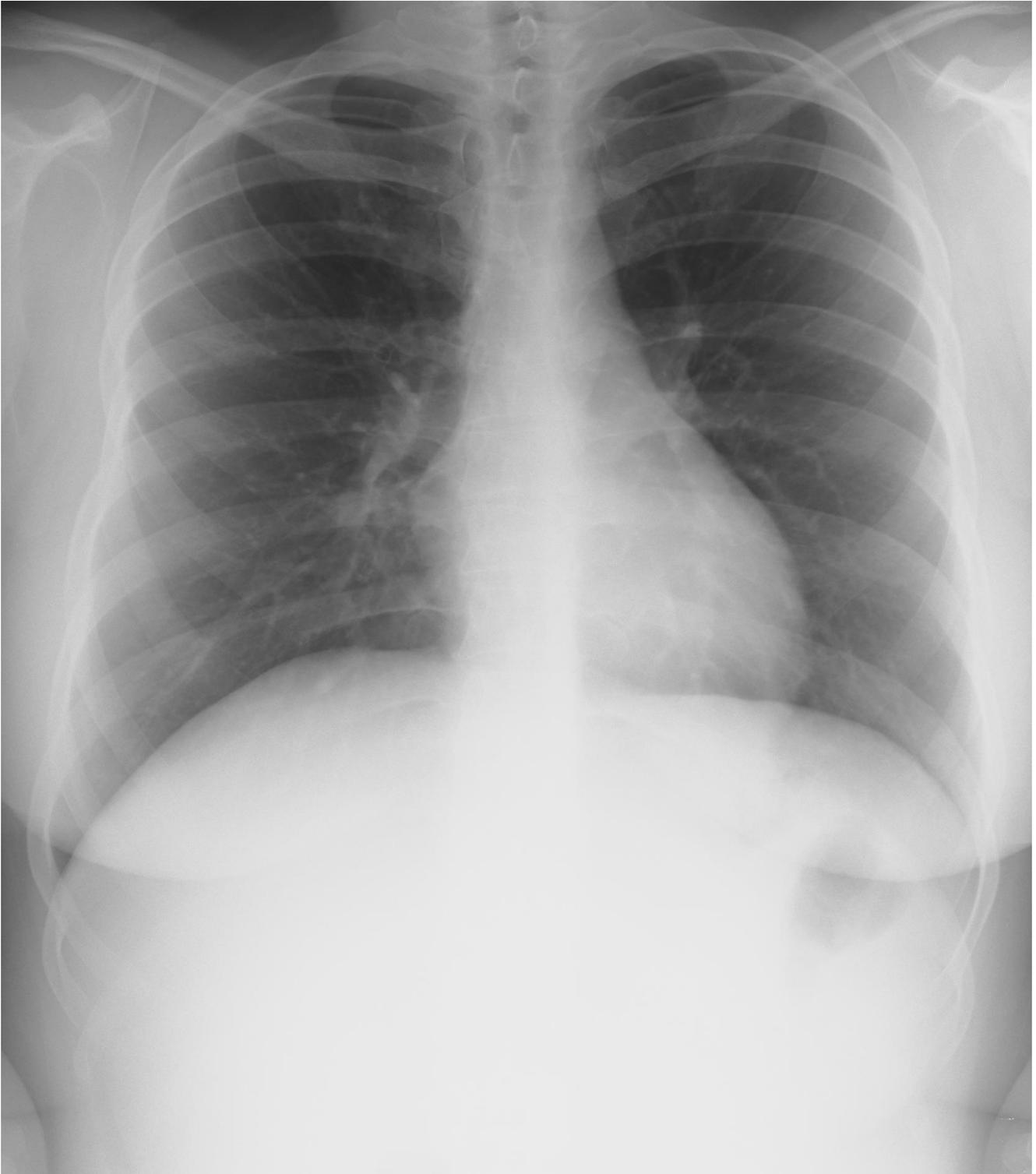

DATOS DEL PACIENTE O EXAMINADO

APELLIDOS: Acosta Estrada NOMBRE: Selene
EMPRESA O INSTITUCION: Aisan TELEFONO: _____
IDENTIFICACION: _____ INE () CREDENCIAL EMPRESA () LICENCIA DE CONDUCIR ()
EDAD: 28 FECHA DE NACIMIENTO: 16-08-93 SEXO: Femenino
TIPO DE PRUEBA: _____ INGRESO () PERIODICA ALEATORIA () REPETICION ()

TRATAMIENTO MEDICO

ACTUALMENTE ESTA BAJO ALGUN TRATAMIENTO MEDICO ? SI () NO
SI LA RESPUESTA ANTERIOR FUE POSITIVA, CUAL ES SU PADECIMIENTO? _____
MEDICAMENTOS RECETADOS: _____
CEDULA PROFESIONAL DEL MEDICO QUE EXPIDE LA RECETA: _____ FECHA: _____
A CONSUMIDO ALGUNA (S) DROGA (S): SI () NO CUALES? _____
EN LAS ULTIMAS 24 HRS, HA INGERIDO BEBIDAS ALCOHOLICAS? SI () NO CANTIDAD: _____

AUTORIZACION Y CERTIFICACION

ACEPTO Y AUTORIZO CONFORME A LA LEY FEDERAL DEL TRABAJO ART. 134, FRACC X Y 135 FRACC V Y/O REGLAMENTOS AL PERSONAL DE LABORATORIO LEBEN Y A LA EMPRESA O INSTITUCION A LA QUE PERTENEZCO PARA QUE ME SEA PRACTICADO EL EXAMEN TOXICOLOGICO ANTIDOPING, PROPORCIONANDO LA MUESTRA DE ORINA SOLICITADA BAJO LAS CONDICIONES QUE ASI ESTABLEZCAN PARA SU CORRECTO PROCESAMIENTO, ASI COMO A ENTREGAR LOS RESULTADOS DE LA(S) PRUEBA (S) A LA EMPRESA O INSTITUCION CITADA, ASI COMO TAMBIEN LIBERO DE TODA RESPONSABILIDAD A LABORATORIO LEBEN, A SU PERSONAL Y A LA EMPRESA O INSTITUCION A LA QUE PERTENEZCO POR EL HECHO DE PRACTICAR LAS PRUEBAS QUE SOLICITAN. BAJO PROTESTA DE DECIR LA VERDAD, DECLARO QUE HE RESPONDIDO A TODAS LAS PREGUNTAS CON APEGO A LA VERDAD Y QUE TODA LA INFORMACION AQUÍ PROPORCIONADA ES REAL Y VERIDICA . ASI MISMO CERTIFICO QUE EL VASO COLECTOR FUE ETIQUETADO EN MI PRESENCIA CON MIS DATOS.

INFORMACION DEL ANALISIS

FECHA DE RECOLECCION: _____ HORA DE RECOLECCION: _____
FECHA DE CADUCIDAD : _____ REFERENCIA: _____ LOTE: _____
HORA DE INICIO : _____ HORA DE LECTURA: _____ T° DE ORINA: _____

PRUEBAS APLICADAS:

MARIHUANA COCAINA () BARBITURICOS () ANFETAMINAS
 METANFETAMINAS () BENZODIACEPINAS () OPIACEOS () ALCOHOL

COMENTARIOS / OBSERVACIONES

Negativo

Selene Acosta Estrada
NOMBRE Y FIRMA DEL EXAMINADO

[Firma]
FIRMA DE ENFERMERO O COLECTOR

QFB NORMA ANGELICA GARCIA RAMOS CEDULA PROFESIONAL: 3693935