

Fecha: 07/11/2022 Empresa: AISAN Puesto: OPERADOR  
 Nombre: DOMINGO PONCE BLANCO Genero: Hombre  
 Edad: 45 Fecha de nacimiento: 08/08/1977  
 Domicilio: LAZARO CARDENAS 6 Numero: 6 Colonia: LA MORENA  
 Ciudad: VILLA DE ZARAGOZA Estado: SLP Telefono: 4447135552  
 Estado Civil: CASADO Escolaridad: SECUNDARIA

Hijos	Genero	Edad	Sano	Observaciones
1	Mujer	22	SI	
2	Mujer	19	SI	
3				

### Antecedentes laborales

Antigüedad en la empresa: 3 AÑOS Antigüedad en el puesto actual: 3 AÑOS  
 Actividad que realiza: OPERATIVAS  
 Ha sufrido algun accidente: NO Cuando? \_\_\_\_\_  
 Que le sucedio? \_\_\_\_\_  
 En su puesto actual a que esta expuesto? T ELEVADAS  
 Cargas: especifique kg: NEG Agacharse continuamente: NO  
 Quimicos especifique: SOLVENTES levantar brazos por encima de los hombros: NO  
 Que tipo de proteccion personal utiliza UNIFORME Otro: LENTES, GORRA, ZAPATOS  
 A sufrido alguna enfermedad a causa del trabajo? NO Cual: \_\_\_\_\_

### Antecedentes Heredo-Familiares

	Vive	Edad	Sano	Padecimientos
Padre	NO		SI	DM2 HTA
Madre	SI	DESCONOC	SI	

Numero de hermanos: 7 Vivos 7 Sanos: SI Finados \_\_\_\_\_

Enfermedad	Parentesco	Descripcion
Cancer	NEG	
Diabetes	PADRE	
Hipertension	PADRE	
Cardiopatias	NEG	
Nefropatias	NEG	
Neurologias	NEG	
Neumopatias	NEG	
Otras	NEG	

### Antecedentes personales

Enfermedad	Resultado	Descripcion / Observaciones			
Cronico-degenerativo	NEGATIVO				
Traumaticos	NEGATIVO				
Quirurgicos	NEGATIVO				
Alergicos	NEGATIVO				
Transfucionales	NEGATIVO	Fecha		Tipo y RH	
Tabaquismo	NEGATIVO	Cigarros al dia		Durante:	O POSITIVO
Alcoholismo	POSITIVO	Frecuencia	M		
Dependencias	NEGATIVO	Ult. Con		Sustancia	

### Antecedentes Gineco-obstetricos

Menarca: \_\_\_\_\_ Menopausia \_\_\_\_\_ Dismorrea: NO IVSA \_\_\_\_\_  
 VSA NO G \_\_\_\_\_ P \_\_\_\_\_ A \_\_\_\_\_ C \_\_\_\_\_  
 Causa: \_\_\_\_\_ FUM: \_\_\_\_\_  
 MPF: \_\_\_\_\_ PAP: \_\_\_\_\_  
 TX: NO Alt Mama: NO

### Ha padecido alguna de las siguientes enfermedades?

Varicela	NO
Paperas	NO
Tuberculosis	NO
Rubeola	NO
Hepatitis	NO
Sensacion de oidos tapados	NO
Dificultad para escuchar sonidos	NO
Dolor o secrecion de oidos	NO
Obstruccion de la nariz	NO
Salida de secrecion por nariz	NO
Sangrados frecuentes por nariz	NO
Estornudos frecuentemente	NO
Tos frecuente	NO
Flema con sangre	NO
Dificultad para respirar o asma	NO
Silbidos al respirar profundo	NO
Cansancio al caminar o correr	NO
Cansancio al subir escaleras	NO
Sensacion opresion en el pecho	NO
Palpitaciones, dolor en el pecho	NO
Presion arterial alta o baja	NO
Mareo, vertigo o vision borrosa	NO
Varices en piernas o hemorroides	NO
Vomito intenso	NO
Ardor estomacal, agruras	NO

Dolor Vesicula biliar	NO
Fracturas, luxaciones, esguince	NO
Dolor articular, artritis	NO
Lesion en algun tendon	NO
Dolor de cuello, espalda o cintura	NO
Dolor o ardor al orinar	NO
Despierta frecuentemente a orinar	NO
Calculos o piedras en el riñon	NO
Necesita hacer fuerza para orinar	NO
Dolor al tener relaciones sexuales	NO
Enfermedades de transmision sexual	NO
Practicas sexuales de riesgo	NO
Dolor de cabeza frecuente	NO
Paralisis en alguna parte del cuerpo	NO
Convulsiones, epilepsia	NO
Adormecimiento brazos, manos o piernas	NO
Ronchas o comezon en la piel	NO
Alergias	NO
Comezon o ardor en ojos, nariz o garganta	NO
Hongos en piel o uñas	NO
Aumento o disminucion de peso	NO
Problemas de la vista	NO
Usa lentes	NO
Tiene tatuajes	NO
Evacuaciones con sangre	NO

Comentarios

--

Realiza algun tipo de ejercicio: NO Cual: \_\_\_\_\_

Frecuencia: \_\_\_\_\_

Tiene algun impedimento fisico en sus pies para usar zapatos de seguridad? NO

Cual es su mano mas habil para trabajar: DERECHA

Peso: 88 kg      TA: 114/75 mmHg      FR: 16 x'  
Estatura: 1.80 m      FC: 82 x'      T: 36 C  
IMC: 27 Kg/m<sup>2</sup>      P. Abdominal: 105 cm      SpO<sub>2</sub>: 96 %

### Exploracion fisica

Actitud NORMAL    Habitus NORMAL    Facies NORMAL    Marcha NORMAL

Exploracion Visual	
Campos visuales	NORMAL
Pupilas	NORMAL
Cunjuntivas	NORMAL
Movimientos Oculares	NORMAL
Parpados	NORMAL

Agudeza visual			
	Ojo derecho	Ojo izquierdo	Binocular
Sin lentes	NORMAL	NORMAL	NORMAL
Con lentes	NORMAL	NORMAL	NORMAL

Vision cercana: \_\_\_\_\_

Daltonismo NORMAL

Oidos: NORMAL    Nariz NORMAL    Boca: NORMAL    NORMAL

Cuello y columna cervical	
Alineacion	NORMAL
Arcos de movilidad	NORMAL
Trofismo	NORMAL
Tono muscular	NORMAL
Tiroides	NORMAL
Ganglios	NEGATIVO
Masas	NEGATIVO

Espalda y columna dorso lumbar	
Alineacion	NORMAL
Simetria de hombros	NORMAL
Trofismo	NORMAL
Arcos de movilidad	NORMAL
Tono muscular	NORMAL
Fuerza	NORMAL
Puntos dolorosos	NEGATIVO
Laseague	NEGATIVO

<b>Abdomen</b>	
Inspeccion	NORMAL
Palpacion	NORMAL
Peristalismo	NORMAL
Tono muscular	NORMAL
Cicatriz Umbilical	NORMAL
Viceromegalias	NEGATIVO
Tumuraciones	NEGATIVO

<b>Torax</b>	
Amplexion	NORMAL
Amplexacion	NORMAL
Ruidos cardiacos	NORMAL
Ruidos respiratorios	NORMAL

<b>Piel</b>			
Coloracion	NORMAL	Tatuajes	NORMAL
Lesiones	NORMAL	Cicatrices	NORMAL

<b>Miembro superior izquierdo</b>	
Integridad	NORMAL
Trofismo	NORMAL
Arcos movilidad	NORMAL
Puntos dolorosos	NEGATIVO
Pulsos	NORMAL
Fuerza	NORMAL
Quistes	NEGATIVO
Deformidad	NEGATIVO
Amputaciones	NEGATIVO

<b>Miembro superior derecho</b>	
Integridad	NORMAL
Trofismo	NORMAL
Arcos movilidad	NORMAL
Puntos dolorosos	NEGATIVO
Pulsos	NORMAL
Fuerza	NORMAL
Quistes	NEGATIVO
Deformidad	NEGATIVO
Amputaciones	NEGATIVO

<b>Miembro inferior izquierdo</b>	
Integridad	NORMAL
Trofismo	NORMAL
Arcos movilidad	NORMAL
Puntos dolorosos	NEGATIVO
Pulsos	NORMAL
Fuerza	NORMAL
Deformidad	NEGATIVO
Amputaciones	NEGATIVO
Hongos	NEGATIVO

<b>Miembro inferior derecho</b>	
Integridad	NORMAL
Trofismo	NORMAL
Arcos movilidad	NORMAL
Puntos dolorosos	NEGATIVO
Pulsos	NORMAL
Fuerza	NORMAL
Deformidad	NEGATIVO
Amputaciones	NEGATIVO
Hongos	NEGATIVO

Descripcion de Hallazgos

--

Diagnosticos

SOBREPESO

Dra. Ilse Gabriela Acosta Puente

Nombre del medico

10531066

Cedula profesional

11393

REG SSA

**Nombre:** DOMINGO PONCE BLANCO  
**Médico:** SIN ASIGNAR  
**Origen:** AISAN  
**Sexo:** M **Edad:** 45 AÑOS

**Num Folio:** 221107032  
**Fecha Cita:** 07/11/2022  
**Fecha Imp:** 18/11/2022 13:46



Certificado de autenticidad

## HOJA DE RESULTADOS

Examen	Resultado	Unidad	Referencia
<b>AISAN NOV</b>			
<b>BIOMETRIA HEMATICA</b>			
<b>&gt;&gt;FORMULA ROJA</b>			
> Eriñrocios	4.77	X10 <sup>6</sup> /uL	4.50 - 6.00
> Hemoglobina	16.50	g/dL	14.00 - 17.50
> Hemañocriñ	* <b>50.10</b>	%	42.00 - 50.00
> Volumen Corpuscular Medio (VCM)	* <b>103.00</b>	fL	80.00 - 100.00
> Concenñracion Media de Hemoglobina (MCH)	* <b>34.60</b>	pg	27.00 - 34.00
> Concenñracion Hemoglobina Corpuscular Media (MCHC)	32.90	g/dL	31.00 - 36.00
> Indice de Disñribucion de Eriñrocios (RDW)	11.60	%	11.50 - 15.00
<b>&gt;&gt;FORMULA BLANCA</b>			
> Leucocios Toñales	6.20	X10 <sup>3</sup> /mm <sup>3</sup>	4.50 - 11.00
> Linfocios (%)	34.00	%	20.00 - 40.00
> Monocios %	7.00	%	2.00 - 8.00
> Neuñrofilos Segmenñados %	59.00	%	40.00 - 69.00
> Neuñrofilos en banda %	0.00	%	0.00 - 1.00
> Eosinofilos %	0.00	%	0.00 - 5.00
> Basofilos %	0.00	%	0.00 - 2.00
<b>&gt;&gt;PLAQUETAS</b>			
> Plagueñas	241.00	X10 <sup>3</sup> /uL	150.00 - 450.00
> Volumen Plaqueñario Medio (VPM)	7.50	fL	7.40 - 11.00
> INDICE DE DISTRIBUCION PLAQUETARIA (IDP)	* <b>15.30</b>	%	11.00 - 15.00

**Método:** Impedancia Elecñrica

## QUIMICA SANGUINEA (4 ELEMENTOS)

> GLUCOSA	* <b>63.20</b>	mg/dL	70.00 - 110.00
> UREA	23.30	mg/dL	19.00 - 43.00
> NITROGENO UREICO (BUN)	10.70	mg/dL	7.00 - 20.00
> CREATININA	0.90	mg/dL	0.60 - 1.20
> ACIDO URICO	4.60	mg/dL	3.40 - 7.00

## EXAMEN GENERAL DE ORINA

### >>EXAMEN MACROSCOPICO

> Color AMARILLO  
 > Aspecto LIG. TURBIO

### >>EXAMEN QUIMICO

Responsable del Laboratorio: **QFB. Norma Angélica García Ramos**

Cédula Profesional: **3693935**



Los estudios de laboratorio son pruebas biológicas y están expuestas por diversos factores: alimentación, ocupación, horario, ejercicio, medicamentos, etc. Para una adecuada interpretación deben evaluarse junto con la información clínica por lo que debe consultar con su médico

**Nombre:** DOMINGO PONCE BLANCO  
**Médico:** SIN ASIGNAR  
**Origen:** AISAN  
**Sexo:** M **Edad:** 45 AÑOS

**Num Folio:** 221107032  
**Fecha Cita:** 07/11/2022  
**Fecha Imp:** 18/11/2022 13:46



Certificado de autenticidad

## HOJA DE RESULTADOS

Examen	Resultado	Unidad	Referencia
> Densidad	1.020		1.015 - 1.030
> pH	8.00		4.50 - 8.00
> Glucosa	NEGATIVO		Negativo
> Proteinas	NEGATIVO		Negativo
> Sangre	NEGATIVO		Negativo
> Bilirrubina	NEGATIVO		Negativo
> Celonas	NEGATIVO		Negativo
> Urobilinogeno	0.20	mg/dL	0.20 - 2.00
> LEUCOCITOS	NEGATIVO		Negativo
> Nitritios	NEGATIVO		Negativo
<b>Método:</b> Microscopia			
<b>&gt;&gt; SEDIMENTOS (Microscopia)</b>			
Bacterias	Muy Escasas		
Cristales de Fosfato Amorfo	Muy Abundantes		

### ANTIDOPING 3 (COCAINA, MARIHUANA, METANFETAMINA)

> Cocaína	NEGATIVO		Negativo
> Marihuana	NEGATIVO		Negativo
> Melanfetaminas	NEGATIVO		NEGATIVO
<b>Método:</b> Inmunocromatografía			



Responsable del Laboratorio: **QFB. Norma Angélica García Ramos**

Cédula Profesional: **3693935**

## ESTUDIO AUDIOMETRICO

San Luis Potosí, S.L.P a 07 de noviembre de 2022

Paciente:

**DOMINGO PONCE BLANCO**

La audiometría tonal muestra:

### Oído derecho:

Grafica de tipo irregular, curva de conducción ósea dentro de los 20 dB, curva de conducción aérea con caídas del umbral con pico máximo en 6000 Hz a 40 dB.

### Oído izquierdo:

Grafica de tipo irregular, curva de conducción ósea dentro de los 20 dB, curva de conducción aérea con caídas del umbral con pico máximo en 6000 Hz a 45 dB.

### CONCLUSION:

Hipoacusia de transmisión de tipo leve en oído derecho.  
Hipoacusia de transmisión de tipo moderada en oído izquierdo.

L.E. ELIANETH BALLEZA  
CED PROF: 12260227

**Paciente: PONCE BLANCO, DOMINGO**  
 Fecha de nacimiento: 08/08/1977  
 ID: AISAN

**Fecha de la sesión: 07/11/2022 12:44 p. m.**

### Audiometría Tonal

Grados de pérdida auditiva según la recomendación de la OMS (\* En caso de pérdida auditiva moderada, el rango para niños es de 31 a 60 dB)



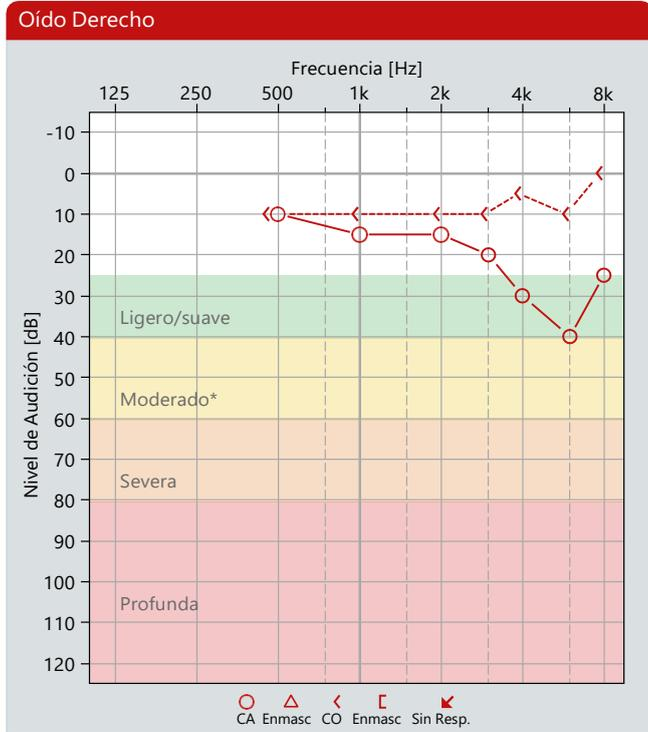

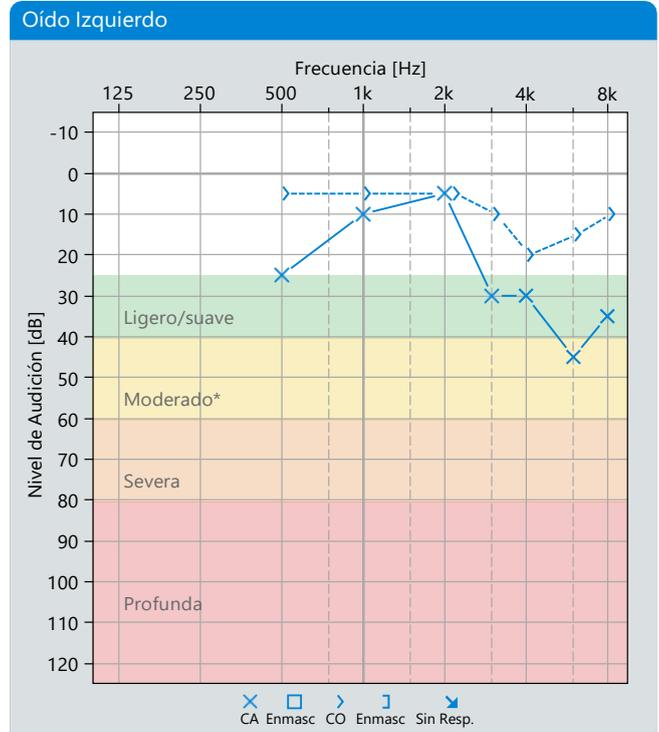

Dispositivo: MA 28

Número de serie:

Data de calibración: 08/03/2022

Notas:

Examinador: dell1

Firma: \_\_\_\_\_

BTL-08 Spiro  
**PONCE BLANCO DOMINGO**  
 Fecha del Examen: 07/11/2022 12:46 p. m.  
 Identificación del paciente.:  
**Espirometría forzada (FVC)**

Médico:LEBEN  
 Certificado a: LEBEN  
 DIAGNOSTICOS



Sexo: Masculino      Fecha de nacimiento: 08/08/1977 (45.2 Años)      Tipo: Mexicano  
 Peso: 90 kg      Altura: 180 cm      Fumador: 0 cigarrillos / día



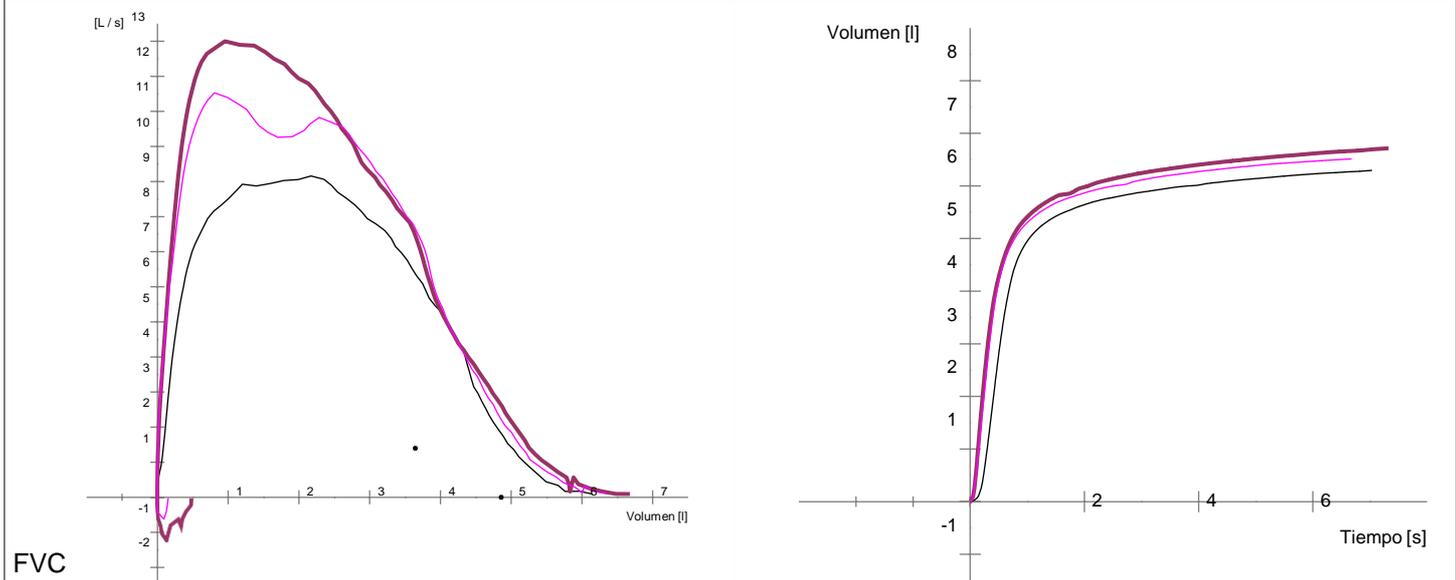

fecha / hora				07/11/2022 12:45 p. m. PRE		07/11/2022 12:46 p. m. PRE		07/11/2022 12:46 p. m. PRE	
medicamento									
parámetro	unidad	Pred	LLN	Medida	% Pred	Medida	% Pred	Medida	% Pred
<b>FVC</b>									
FVC	l	4.86	3.88	6.29	130	<b>6.72</b>	<b>138</b>	6.51	134
FEV1	l	3.90	3.06	5.19	133	<b>5.47</b>	<b>140</b>	5.36	138
PEF	l/s	-	-	9.20	-	<b>13.07</b>	-	11.57	-
FEV1/FVC	%	80.52	70.80	82.41	102	<b>81.52</b>	<b>101</b>	82.37	102
MMEF	l/s	3.72	2.08	6.14	165	<b>6.07</b>	<b>163</b>	6.35	171
MEF75	l/s	-	-	8.88	-	<b>12.50</b>	-	10.34	-
MEF50	l/s	-	-	7.75	-	<b>8.41</b>	-	8.94	-
MEF25	l/s	1.39	0.67	2.26	162	<b>2.06</b>	<b>148</b>	2.17	155
FIVC	l	-	-	-	-	<b>0.47</b>	-	0.16	-
Aex	l <sup>2</sup> /s	-	-	34.29	-	<b>46.13</b>	-	42.54	-

Interpretación ATS: espirometría normal  
 Predicción: GLI 2012. Examinado de acuerdo con las recomendaciones ATS/ERS 2005.  
 En la repetición: -FVC +FEV1 -ACC3, Aceptabilidad: +EV 0.157l +TEX 7.3s -Plateau  
**VALORES ESPIROMETRICOS EN PARAMETROS NORMALES**  
 L.E ELIANETH BALLEZA  
 CED PROF: 12260227  
 CERTIFICADO NIOSH 4398

**PACIENTE:** DOMINGO PONCE BLANCO  
**EDAD:** 45 AÑOS  
**SEXO:** MASCULINO  
**MÉDICO:** A QUIEN CORRESPONDA  
**FECHA:** 14 DE NOVIEMBRE 2022

### RADIOGRAFIAS DE COLUMNA LUMBAR AP Y LATERAL

Se realizan radiografías de columna lumbosacra obteniendo proyecciones anteroposterior y lateral con los siguientes hallazgos:

Tejidos blandos con morfología y densidad normales.

Las estructuras óseas con adecuada radiopacidad sin evidencia de lesiones líticas o blásticas.

La lordosis fisiológica se observa conservada, en el plano coronal se observa desviación escoliótica derecha de 14° con vértice en L3.

Cuerpos vertebrales muestran osteofitos marginales de muro anterior multinivel, altura conservada, márgenes lisos, plataformas articulares muestran adecuada densidad. Apófisis espinosas, transversas y pedículos de morfología habitual, adecuada amplitud del canal raquídeo.

Los espacios intervertebrales de L2-L3 y L3-L4 se observan disminuidos, el resto presentan morfología y amplitud normales.

Las articulaciones sacroilíacas son congruentes, superficies articulares de adecuada densidad.

#### CONCLUSIONES:

1. Estudio radiológico de columna lumbosacra que muestra escoliosis derecha de 14° con vértice en L3.
2. Disminución de amplitud de los espacios intervertebrales de L2-L3 y L3-L4.
3. Resto de los espacios intervertebrales y agujeros de conjunción de adecuada amplitud.
4. Sin evidencia de listesis ni fracturas.
5. Tejidos blandos sin alteraciones.



Atentamente:  
Dr. Jesús López Ruiz

Médico especialista en Radiología e Imagen.

**PACIENTE:** DOMINGO PONCE BLANCO  
**EDAD:** 45 AÑOS  
**SEXO:** MASCULINO  
**MÉDICO:** A QUIEN CORRESPONDA  
**FECHA:** 14 DE NOVIEMBRE 2022

### RADIOGRAFIA DE TÓRAX PA

Radiografía de Tórax en proyección Posteroanterior con los siguientes hallazgos:

Tejidos blandos de grosor y densidad habitual. Estructuras óseas de adecuada densidad, sin datos de lesiones líticas, blásticas ni soluciones de continuidad.

Campos pulmonares simétricos, bien ventilados, no observo zonas de consolidación del parénquima que sugieran procesos neumónicos, patrones radiológicos anormales ni lesiones nodulares.

Recesos costodiafragmáticos y cardiodiafragmáticos sin evidencia de derrame pleural.

Mediastino sin ensanchamientos, silueta cardiaca de tamaño y morfología normal. Pedículo vascular sin alteraciones. Hilios pulmonares de morfología habitual. Arterias pulmonares de calibre normal.

Diafragma de superficie regular y adecuada localización, burbuja gástrica sin alteraciones.

#### CONCLUSIONES:

1. Radiografía de tórax que muestra pulmones sin evidencia de patrones radiológicos anormales ni lesiones nodulares.
2. Silueta cardiaca y mediastino de características normales.
3. Resto de las estructuras sin evidencia de alteraciones.

Atentamente:  
Dr. Jesús López Ruiz  
Médico especialista en Radiología e Imagen.

AP COLUMNA LUMBAR



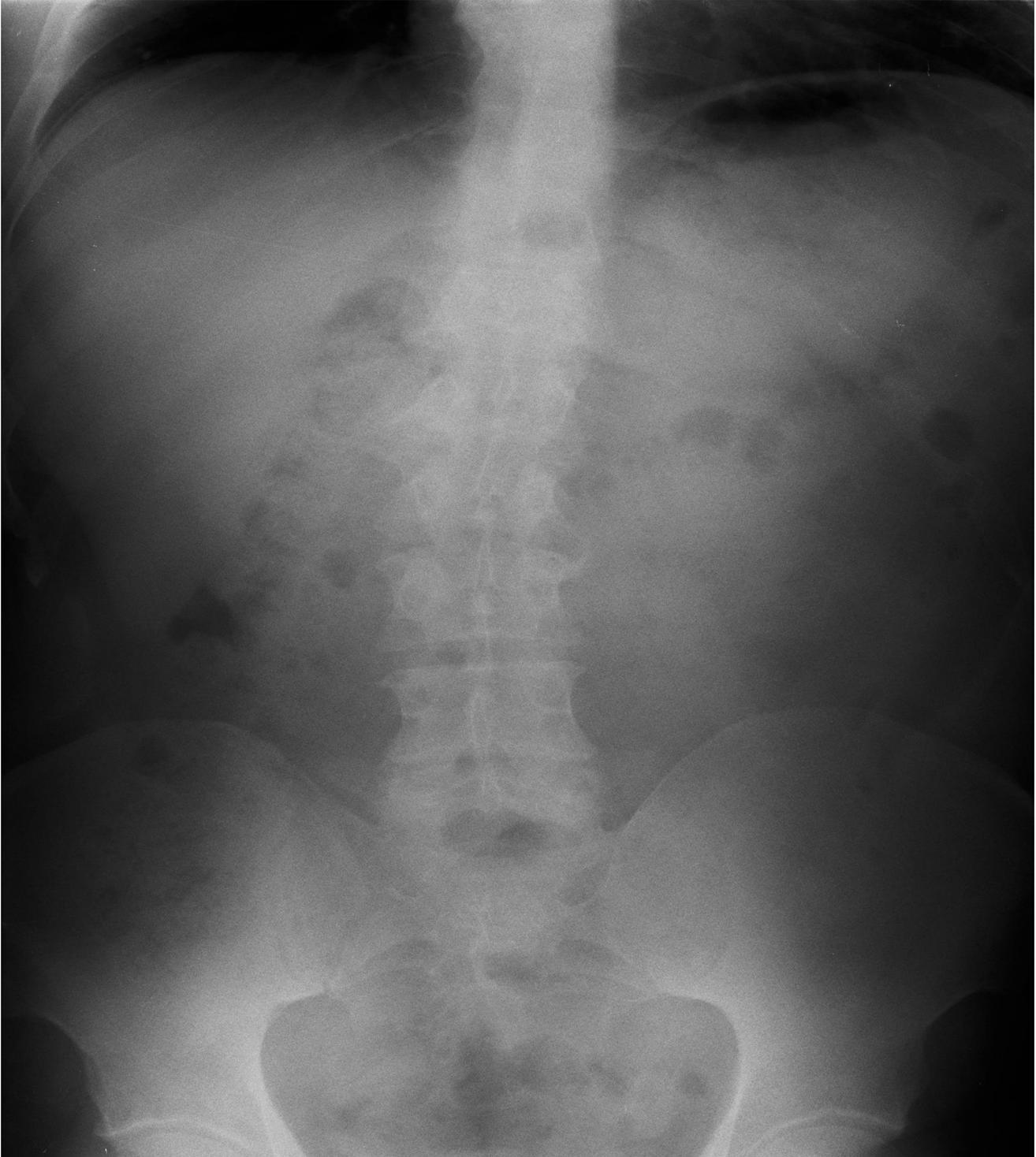

LAT COLUMNA LUMBAR



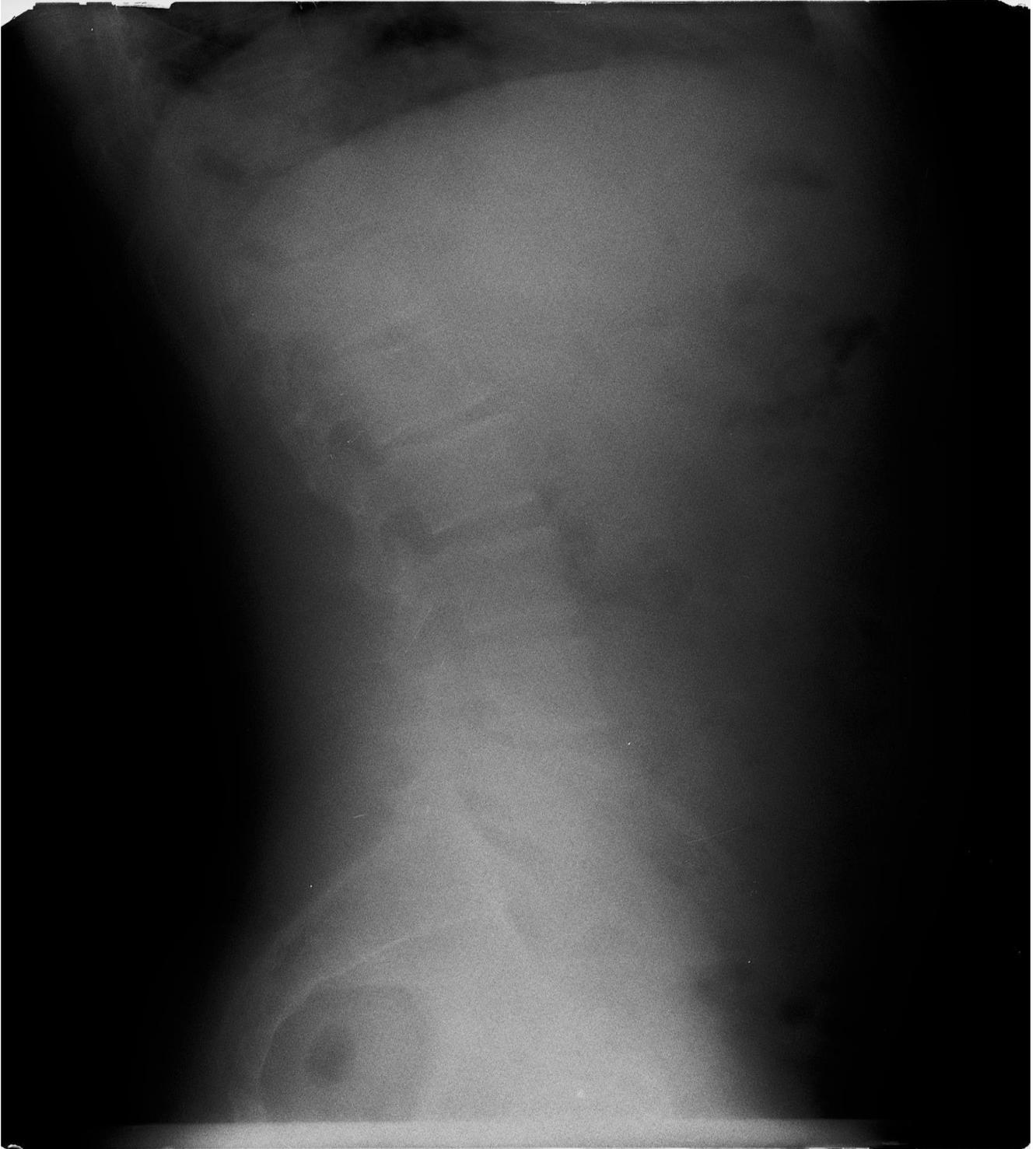

PA TORAX



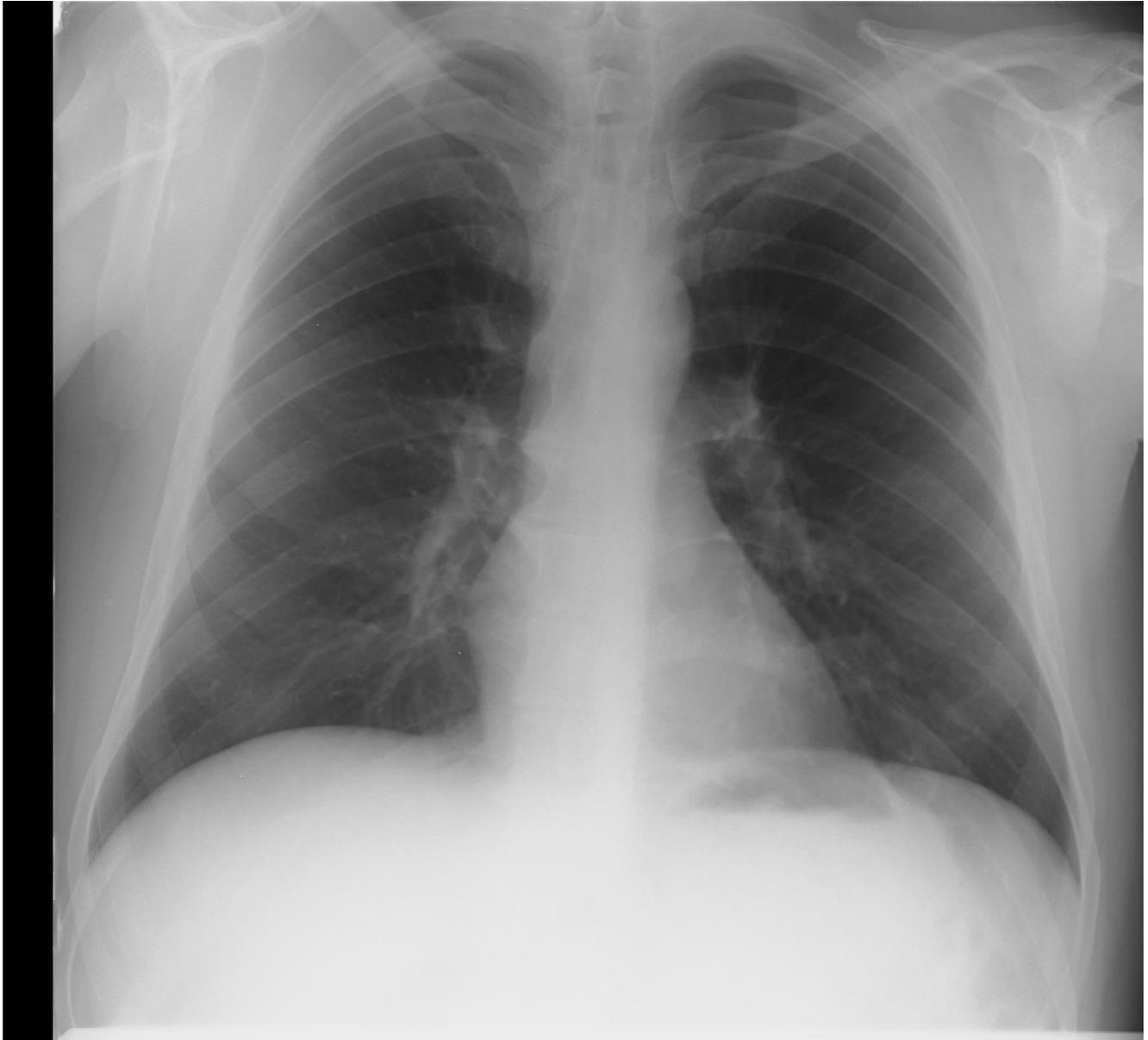

**DATOS DEL PACIENTE O EXAMINADO**

APELLIDOS: Ponce Blanco NOMBRE: Domingo  
EMPRESA O INSTITUCION: \_\_\_\_\_ TELEFONO: \_\_\_\_\_  
IDENTIFICACION: INE ( ) CREDENCIAL EMPRESA ( ) LICENCIA DE CONDUCIR ( )  
EDAD: 45 FECHA DE NACIMIENTO: 8.08.77 SEXO: Masculino  
TIPO DE PRUEBA: INGRESO ( ) PERIODICA  ALEATORIA ( ) REPETICION ( )

**TRATAMIENTO MEDICO**

ACTUALMENTE ESTA BAJO ALGUN TRATAMIENTO MEDICO ? SI ( ) NO   
SI LA RESPUESTA ANTERIOR FUE POSITIVA, CUAL ES SU PADECIMIENTO? \_\_\_\_\_  
MEDICAMENTOS RECETADOS: \_\_\_\_\_  
CEDULA PROFESIONAL DEL MEDICO QUE EXPIDE LA RECETA: \_\_\_\_\_ FECHA : \_\_\_\_\_  
A CONSUMIDO ALGUNA (S) DROGA (S): SI ( ) NO  CUALES ? \_\_\_\_\_  
EN LAS ULTIMAS 24 HRS, HA INGERIDO BEBIDAS ALCOHOLICAS? SI ( ) NO  CANTIDAD: \_\_\_\_\_

**AUTORIZACION Y CERTIFICACION**

ACEPTO Y AUTORIZO CONFORME A LA LEY FEDERAL DEL TRABAJO ART. 134, FRACC X Y 135 FRACC V Y/O REGLAMENTOS AL PERSONAL DE LABORATORIO LEBEN Y A LA EMPRESA O INSTITUCION A LA QUE PERTENEZCO PARA QUE ME SEA PRACTICADO EL EXAMEN TOXICOLOGICO ANTIDOPING, PROPORCIONANDO LA MUESTRA DE ORINA SOLICITADA BAJO LAS CONDICIONES QUE ASI ESTABLEZCAN PARA SU CORRECTO PROCESAMIENTO, ASI COMO A ENTREGAR LOS RESULTADOS DE LA(S) PRUEBA (S) A LA EMPRESA O INSTITUCION CITADA, ASI COMO TAMBIEN LIBERO DE TODA RESPONSABILIDAD A LABORATORIO LEBEN, A SU PERSONAL Y A LA EMPRESA O INSTITUCION A LA QUE PERTENEZCO POR EL HECHO DE PRACTICAR LAS PRUEBAS QUE SOLICITAN. BAJO PROTESTA DE DECIR LA VERDAD, DECLARO QUE HE RESPONDIDO A TODAS LAS PREGUNTAS CON APEGO A LA VERDAD Y QUE TODA LA INFORMACION AQUÍ PROPORCIONADA ES REAL Y VERIDICA . ASI MISMO CERTIFICO QUE EL VASO COLECTOR FUE ETIQUETADO EN MI PRESENCIA CON MIS DATOS.

**INFORMACION DEL ANALISIS**

FECHA DE RECOLECCION: \_\_\_\_\_ HORA DE RECOLECCION: \_\_\_\_\_  
FECHA DE CADUCIDAD : \_\_\_\_\_ REFERENCIA: \_\_\_\_\_ LOTE: \_\_\_\_\_  
HORA DE INICIO : \_\_\_\_\_ HORA DE LECTURA: \_\_\_\_\_ T° DE ORINA: \_\_\_\_\_

**PRUEBAS APLICADAS:**

MARIHUANA       COCAINA      ( ) BARBITURICOS      ( ) ANFETAMINAS  
 METANFETAMINAS      ( ) BENZODIACEPINAS      ( ) OPIACEOS      ( ) ALCOHOL

**COMENTARIOS / OBSERVACIONES**

Negativo

Domingo P B  
NOMBRE Y FIRMA DEL EXAMINADO

[Firma]  
FIRMA DE ENFERMERO O COLECTOR

QFB NORMA ANGELICA GARCIA RAMOS CEDULA PROFESIONAL: 3693935