

Fecha: 07/11/2022 Empresa: AISAN Puesto: OPERADOR
 Nombre: LUIS FRANCISCO JONGUITUD RESENDIZ Genero: Hombre
 Edad: 21 Fecha de nacimiento: 05/11/2001
 Domicilio: CALLE 1 Numero: 105 A Colonia: AV CACTUS
 Ciudad: SLP Estado: SLP Telefono: 4447071163
 Estado Civil: SOLTERO Escolaridad: PREPARATORIA

Hijos	Genero	Edad	Sano	Observaciones
1				
2				
3				

Antecedentes laborales

Antigüedad en la empresa: 1 AÑOS Antigüedad en el puesto actual: 1 AÑO
 Actividad que realiza: OPERATVAS
 Ha sufrido algun accidente: NO Cuando?
 Que le sucedio?
 En su puesto actual a que esta expuesto? T ELEVADAS
 Cargas: especifique kg: SI Agacharse continuamente: SI
 Quimicos especifique: NEG levantar brazos por encima de los hombros: NO
 Que tipo de proteccion personal utiliza UNIFORME Otro: GORRA, LENTES, ZAPATOS
 A sufrido alguna enfermedad a causa del trabajo? NO Cual:

Antecedentes Heredo-Familiares

	Vive	Edad	Sano	Padecimientos
Padre	SI	46	SI	
Madre	SI	40	SI	

Numero de hermanos: 1 Vivos 1 Sanos: SI Finados

Enfermedad	Parentesco	Descripcion
Cancer	NEG	
Diabetes	NEG	
Hipertension	NEG	
Cardiopatias	NEG	
Nefropatias	NEG	
Neurologias	NEG	
Neumopatias	NEG	
Otras	NEG	

Antecedentes personales

Enfermedad	Resultado	Descripcion / Observaciones			
Cronico-degenerativo	NEGATIVO				
Traumaticos	NEGATIVO				
Quirurgicos	NEGATIVO				
Alergicos	NEGATIVO				
Transfucionales	NEGATIVO	Fecha		Tipo y RH	O POSITIVO
Tabaquismo	POSITIVO	Cigarros al dia	IRREGULAR	Durante:	
Alcoholismo	POSITIVO	Frecuencia		S	
Dependencias	NEGATIVO	Ult. Con		Sustancia	

Antecedentes Gineco-obstetricos

Menarca: _____ Menopausia _____ Dismorrea: NO IVSA _____
VSA NO G _____ P _____ A _____ C _____
Causa: _____ FUM: _____
MPF: _____ PAP: _____
TX: NO Alt Mama: NO

Ha padecido alguna de las siguientes enfermedades?

Varicela	NO
Paperas	NO
Tuberculosis	NO
Rubeola	NO
Hepatitis	NO
Sensacion de oidos tapados	NO
Dificultad para escuchar sonidos	NO
Dolor o secrecion de oidos	NO
Obstruccion de la nariz	NO
Salida de secrecion por nariz	NO
Sangrados frecuentes por nariz	NO
Estornudos frecuentemente	NO
Tos frecuente	NO
Flema con sangre	NO
Dificultad para respirar o asma	NO
Silbidos al respirar profundo	NO
Cansancio al caminar o correr	NO
Cansancio al subir escaleras	NO
Sensacion opresion en el pecho	NO
Palpitaciones, dolor en el pecho	NO
Presion arterial alta o baja	NO
Mareo, vertigo o vision borrosa	NO
Varices en piernas o hemorroides	NO
Vomito intenso	NO
Ardor estomacal, agruras	NO

Dolor Vesicula biliar	NO
Fracturas, luxaciones, esguince	NO
Dolor articular, artritis	NO
Lesion en algun tendon	NO
Dolor de cuello, espalda o cintura	NO
Dolor o ardor al orinar	NO
Despierta frecuentemente a orinar	NO
Calculos o piedras en el riñon	NO
Necesita hacer fuerza para orinar	NO
Dolor al tener relaciones sexuales	NO
Enfermedades de transmision sexual	NO
Practicas sexuales de riesgo	NO
Dolor de cabeza frecuente	NO
Paralisis en alguna parte del cuerpo	NO
Convulsiones, epilepsia	NO
Adormecimiento brazos, manos o piernas	NO
Ronchas o comezon en la piel	NO
Alergias	NO
Comezon o ardor en ojos, nariz o garganta	NO
Hongos en piel o uñas	NO
Aumento o disminucion de peso	NO
Problemas de la vista	NO
Usa lentes	NO
Tiene tatuajes	NO
Evacuaciones con sangre	NO

Comentarios

Realiza algun tipo de ejercicio: NO Cual: _____

Frecuencia: _____

Tiene algun impedimento fisico en sus pies para usar zapatos de seguridad? NO

Cual es su mano mas habil para trabajar: IZQUIERDA

Peso:	<u>54</u>	kg	TA:	<u>108/78</u>	mmHg	FR:	<u>16</u>	x'
Estatura:	<u>1.60</u>	m	FC:	<u>81</u>	x'	T:	<u>36</u>	C
IMC:	<u>21</u>	Kg/m2	P. Abdominal:	<u>82</u>	cm	SpO2:	<u>95</u>	%

Exploracion fisica

Actitud NORMAL Habitus NORMAL Facies NORMAL Marcha NORMAL

Exploracion Visual	
Campos visuales	NORMAL
Pupilas	NORMAL
Cunjuntivas	NORMAL
Movimientos Oculares	NORMAL
Parpados	NORMAL

Agudeza visual			
	Ojo derecho	Ojo izquierdo	Binocular
Sin lentes	NORMAL	NORMAL	NORMAL
Con lentes	NORMAL	NORMAL	NORMAL

Vision cercana: _____

Daltonismo NORMAL

Oidos: NORMAL Nariz NORMAL Boca: NORMAL NORMAL

Cuello y columna cervical	
Alineacion	NORMAL
Arcos de movilidad	NORMAL
Trofismo	NORMAL
Tono muscular	NORMAL
Tiroides	NORMAL
Ganglios	NEGATIVO
Masas	NEGATIVO

Espalda y columna dorso lumbar	
Alineacion	NORMAL
Simetria de hombros	NORMAL
Trofismo	NORMAL
Arcos de movilidad	NORMAL
Tono muscular	NORMAL
Fuerza	NORMAL
Puntos dolorosos	NEGATIVO
Laseague	NEGATIVO

Abdomen	
Inspeccion	NORMAL
Palpacion	NORMAL
Peristalismo	NORMAL
Tono muscular	NORMAL
Cicatriz Umbilical	NORMAL
Viceromegalias	NEGATIVO
Tumuraciones	NEGATIVO

Torax	
Amplexion	NORMAL
Amplexacion	NORMAL
Ruidos cardiacos	NORMAL
Ruidos respiratorios	NORMAL

Piel			
Coloracion	NORMAL	Tatuajes	NORMAL
Lesiones	NORMAL	Cicatrices	NORMAL

Miembro superior izquierdo	
Integridad	NORMAL
Trofismo	NORMAL
Arcos movilidad	NORMAL
Puntos dolorosos	NEGATIVO
Pulsos	NORMAL
Fuerza	NORMAL
Quistes	NEGATIVO
Deformidad	NEGATIVO
Amputaciones	NEGATIVO

Miembro superior derecho	
Integridad	NORMAL
Trofismo	NORMAL
Arcos movilidad	NORMAL
Puntos dolorosos	NEGATIVO
Pulsos	NORMAL
Fuerza	NORMAL
Quistes	NEGATIVO
Deformidad	NEGATIVO
Amputaciones	NEGATIVO

Miembro inferior izquierdo	
Integridad	NORMAL
Trofismo	NORMAL
Arcos movilidad	NORMAL
Puntos dolorosos	NEGATIVO
Pulsos	NORMAL
Fuerza	NORMAL
Deformidad	NEGATIVO
Amputaciones	NEGATIVO
Hongos	NEGATIVO

Miembro inferior derecho	
Integridad	NORMAL
Trofismo	NORMAL
Arcos movilidad	NORMAL
Puntos dolorosos	NEGATIVO
Pulsos	NORMAL
Fuerza	NORMAL
Deformidad	NEGATIVO
Amputaciones	NEGATIVO
Hongos	NEGATIVO

Descripcion de Hallazgos

Diagnosticos

SOBREPESO

Dra. Ilse Gabriela Acosta Puente

Nombre del medico

10531066

Cedula profesional

11393

REG SSA

Nombre: LUIS FRANCISCO JONGUITUD RESENDIZ
Médico: SIN ASIGNAR
Origen: AISAN
Sexo: M Edad: 21 AÑOS

Num Folio: 221107010
Fecha Cita: 07/11/2022
Fecha Imp: 18/11/2022 15:05



Certificado de autenticidad

HOJA DE RESULTADOS

Examen	Resultado	Unidad	Referencia
--------	-----------	--------	------------

AISAN NOV

BIOMETRIA HEMATICA

>>FORMULA ROJA

> Eritrocitos	5.06	X10 ⁶ /uL	4.50 - 6.00
> Hemoglobina	16.10	g/dL	14.00 - 17.50
> Hematocrito	48.70	%	42.00 - 50.00
> Volumen Corpuscular Medio (VCM)	96.00	fL	80.00 - 100.00
> Concentracion Media de Hemoglobina (MCH)	31.80	pg	27.00 - 34.00
> Concentracion Hemoglobina Corpuscular Media (MCHC)	33.00	g/dL	31.00 - 36.00
> Indice de Distribucion de Eritrocitos (RDW)	11.90	%	11.50 - 15.00

>>FORMULA BLANCA

> Leucocitos Totales	* 4.30	X10 ³ /mm ³	4.50 - 11.00
> Linfocitos (%)	40.00	%	20.00 - 40.00
> Monocitos %	4.00	%	2.00 - 8.00
> Neutrofilos Segmentados %	56.00	%	40.00 - 69.00
> Neutrofilos en banda %	0.00	%	0.00 - 1.00
> Eosinofilos %	0.00	%	0.00 - 5.00
> Basofilos %	0.00	%	0.00 - 2.00

>>PLAQUETAS

> Plaquetas	325.00	X10 ³ /uL	150.00 - 450.00
> Volumen Plaquetario Medio (VPM)	* 7.10	fL	7.40 - 11.00
> INDICE DE DISTRIBUCION PLAQUETARIA (IDP)	* 16.20	%	11.00 - 15.00

Método: Impedancia Electrica

QUIMICA SANGUINEA (4 ELEMENTOS)

> GLUCOSA	77.00	mg/dL	70.00 - 110.00
> UREA	31.40	mg/dL	19.00 - 43.00
> NITROGENO UREICO (BUN)	14.40	mg/dL	7.00 - 20.00
> CREATININA	0.80	mg/dL	0.60 - 1.20
> ACIDO URICO	5.50	mg/dL	3.40 - 7.00

EXAMEN GENERAL DE ORINA

>>EXAMEN MACROSCOPICO

> Color	AMARILLO	.
> Aspecto	LIG. TURBIO	.

>>EXAMEN QUIMICO



Responsable del Laboratorio: QFB. Norma Angélica García Ramos

Cédula Profesional: 3693935

Nombre: LUIS FRANCISCO JONGUITUD RESENDIZ
Médico: SIN ASIGNAR
Origen: AISAN
Sexo: M **Edad:** 21 AÑOS

Num Folio: 221107010
Fecha Cita: 07/11/2022
Fecha Imp: 18/11/2022 15:05



Certificado de autenticidad

HOJA DE RESULTADOS

Examen	Resultado	Unidad	Referencia
> Densidad	1.020		1.015 - 1.030
> pH	6.00		4.50 - 8.00
> Glucosa	NEGATIVO		Negativo
> Proteínas	NEGATIVO		Negativo
> Sangre	HUELLAS		Negativo
> Bilirrubina	NEGATIVO		Negativo
> Cetonas	NEGATIVO		Negativo
> Urobilinogeno	0.20	mg/dL	0.20 - 2.00
> LEUCOCITOS	NEGATIVO		Negativo
> Nitritos	NEGATIVO		Negativo
Método: Microscopia			
>> SEDIMENTOS (Microscopia)			
Bacterias	Moderadas		
Eritrocitos	0-1/CAMPO		

ANTIDOPING 3 (COCAINA, MARIHUANA, METANFETAMINA)

> Cocaína	NEGATIVO	Negativo
> Marihuana	NEGATIVO	Negativo
> Metanfetaminas	NEGATIVO	NEGATIVO
Método: Inmunocromatografía		



Responsable del Laboratorio: **QFB. Norma Angélica García Ramos**

Cédula Profesional: **3693935**

Paciente: JONGUITUD RESENDIZ, LUIS FRANCISCO
Fecha de nacimiento: 05/11/2001
ID: AISAN

Fecha de la sesión: 07/11/2022 09:54 a. m.

Audiometría Tonal

Grados de pérdida auditiva según la recomendación de la OMS (* En caso de pérdida auditiva moderada, el rango para niños es de 31 a 60 dB)



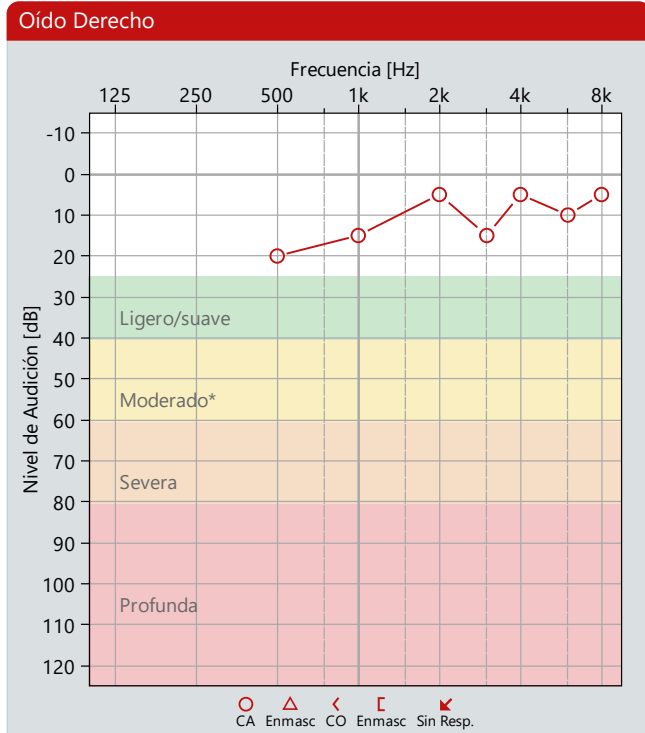

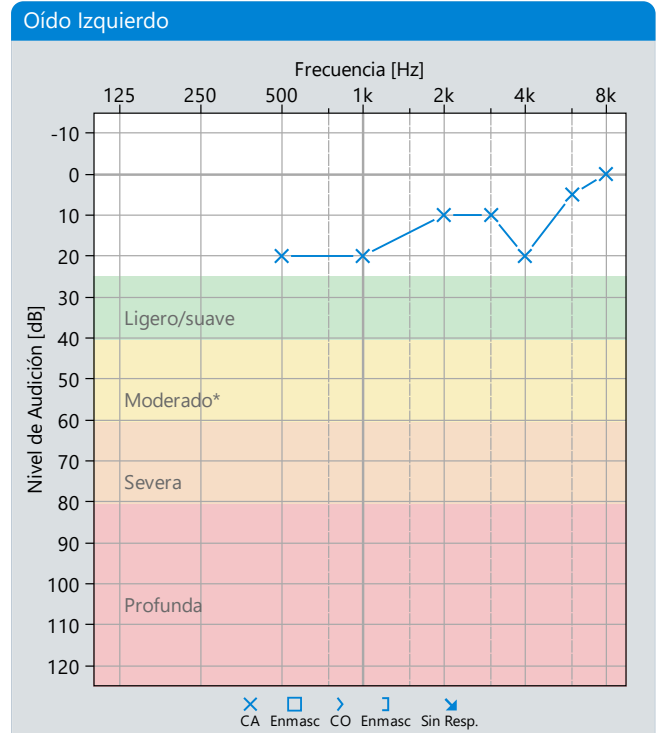

Dispositivo: MA 28

Número de serie:

Data de calibración: 08/03/2022

Notas:

LA AUDIOMETRIA TONAL MUESTRA:
OIDO DERECHO: CURVA DE CONDUCCION AEREA, DENTRO DE LOS 20 dB
OIDO IZQUIERDO: CURVA DE CONDUCCION AEREA, DENTRO DE LOS 20 dB
IDX: NORMOACUSIA BILATERAL.

L.E. ELIANETH BALLEZA
CED PROF: 12260227

Examinador: dell1

Firma: _____



BTL-08 Spiro

JONGUITUD RESENDIZ LUIS FRANCISCO

Fecha del Examen: 07/11/2022 09:41 a. m.

Identificación del paciente.:147

Espirometría forzada (FVC)

Médico:LEBEN

Certificado a: LEBEN

DIAGNOSTICOS



Sexo: Masculino

Fecha de nacimiento: 05/11/2001 (21.0 Años)

Tipo: Mexicano

Peso: 54 kg

Altura: 160 cm

Fumador: 0 cigarrillos / día



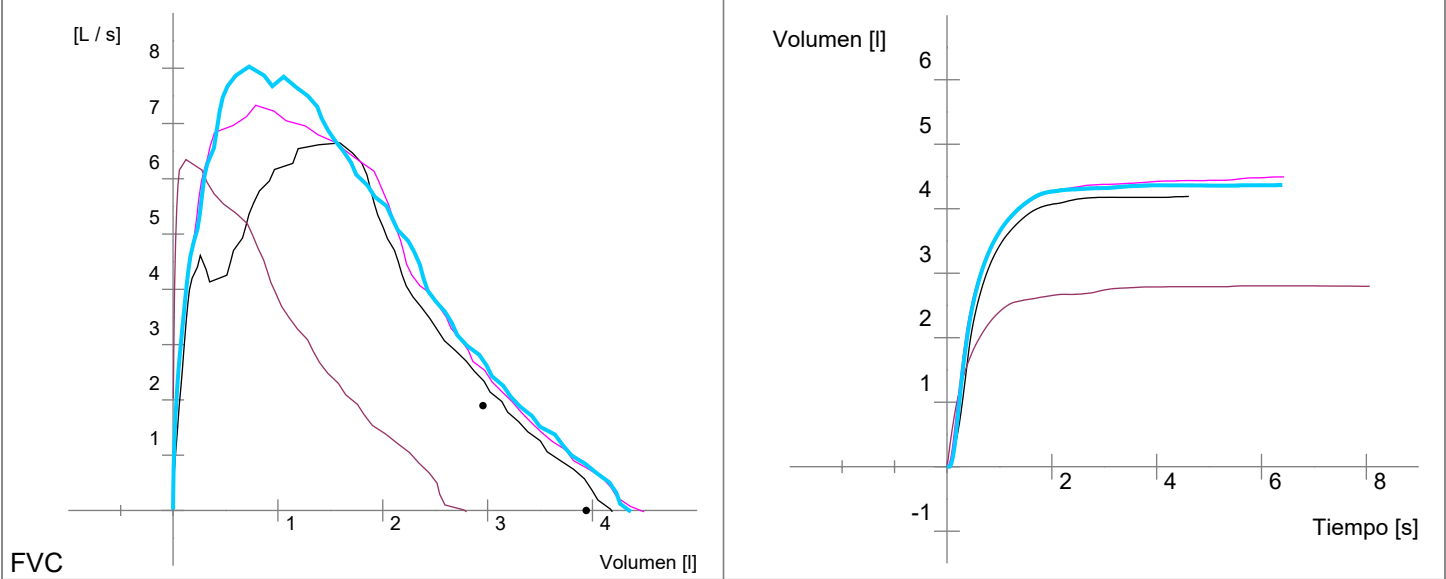

fecha / hora				07/11/2022 09:39 a. m. PRE		07/11/2022 09:40 a. m. PRE		07/11/2022 09:40 a. m. PRE		07/11/2022 09:41 a. m. PRE	
medicamento											
parámetro	unidad	Pred	LLN	Medida	% Pred	Medida	% Pred	Medida	% Pred	Medida	% Pred
FVC											
FVC	l	3.94	3.23	4.19	106	2.80	71	4.49	114	4.36	111
FEV1	l	3.44	2.78	3.59	104	2.40	70	3.71	108	3.77	110
PEF	l / s	-	-	6.76	-	6.41	-	7.39	-	8.08	-
FEV1/FVC	%	87.78	76.75	85.84	98	85.79	98	82.69	94	86.37	98
MMEF	l / s	3.99	2.59	4.02	101	2.45	61	3.82	96	4.18	105
MEF75	l / s	-	-	6.24	-	5.22	-	7.05	-	7.85	-
MEF50	l / s	-	-	4.78	-	2.68	-	4.40	-	5.02	-
MEF25	l / s	1.90	1.07	1.97	104	1.26	66	1.66	88	1.98	105
FIVC	l	-	-	0.01	-	0.01	-	0.01	-	0.01	-
Aex	l ^ 2 / s	-	-	15.60	-	-	-	18.27	-	19.00	-

Interpretación ATS: espirometría normal

Predicción: GLI 2012. Examinado de acuerdo con las recomendaciones ATS/ERS 2005.

En la repetición: +FVC +FEV1 -ACC3, Aceptabilidad: +EV 0.131l +TEX 6.4s +Plateau

VALORES ESPIROMETRICOS EN PARAMETROS NORMALES

L.E ELIANETH BALLEZA

CED PROF: 12260227

CERTIFICADO NIOSH 4398

Calibración: 07/11/2022 / 003000036972 Firma:

ATP: 20/806/54 [°C/mbar/%]

BTL CardioPoint 2.33.163.0 | FW: 104 | SpiroDiag:... 9 16 12 26

Impreso: 07/11/2022

Copyright © BTL Industries Ltd. 2017

Licenciado a:LEBEN DIAGNOSTICOS

PACIENTE: LUIS FRANCISCO JONGUITUD RESENDIZ
EDAD: 21 AÑOS
SEXO: MASCULINO
MÉDICO: A QUIEN CORRESPONDA
FECHA: 12 DE NOVIEMBRE 2022

RADIOGRAFIAS DE COLUMNA LUMBAR AP Y LATERAL

Se realizan radiografías de columna lumbosacra obteniendo proyecciones anteroposterior y lateral con los siguientes hallazgos:

Tejidos blandos con morfología y densidad normales.

Las estructuras óseas con adecuada radiopacidad sin evidencia de lesiones líticas o blásticas.

La lordosis fisiológica se observa conservada, en el plano coronal presenta desviación izquierda de 6° con vértice en L3.

Cuerpos vertebrales muestran morfología normal, altura conservada, márgenes lisos, plataformas articulares muestran adecuada densidad.

Apófisis espinosas, transversas y pedículos de morfología habitual, adecuada amplitud del canal raquídeo.

Los espacios intervertebrales presentan morfología y amplitud normales.

Las articulaciones sacroilíacas son congruentes, superficies articulares de adecuada densidad.

CONCLUSIONES:

1. Estudio radiológico de columna lumbosacra que muestra desviación de 6° izquierda con vértice en L3.
2. Espacios intervertebrales y agujeros de conjunción de adecuada amplitud.
3. Sin evidencia de listesis ni fracturas.
4. Tejidos blandos sin alteraciones.



Atentamente:
Dr. Jesús López Ruiz

Médico especialista en Radiología e Imagen.

PACIENTE: LUIS FRANCISCO JONGUITUD RESENDIZ
EDAD: 21 AÑOS
SEXO: MASCULINO
MÉDICO: A QUIEN CORRESPONDA
FECHA: 12 DE NOVIEMBRE 2022

RADIOGRAFIA DE TÓRAX PA

Radiografía de Tórax en proyección Posteroanterior con los siguientes hallazgos:

Tejidos blandos de grosor y densidad habitual. Estructuras óseas de adecuada densidad, sin datos de lesiones líticas, blásticas ni soluciones de continuidad.

Campos pulmonares simétricos, bien ventilados, no observo zonas de consolidación del parénquima que sugieran procesos neumónicos, patrones radiológicos anormales ni lesiones nodulares.

Recesos costodiafragmáticos y cardiodiafragmáticos sin evidencia de derrame pleural.

Mediastino sin ensanchamientos, silueta cardiaca de tamaño y morfología normal. Pedículo vascular sin alteraciones. Hilios pulmonares de morfología habitual. Arterias pulmonares de calibre normal.

Diafragma de superficie regular y adecuada localización, burbuja gástrica sin alteraciones.

CONCLUSIONES:

1. Radiografía de tórax que muestra pulmones sin evidencia de patrones radiológicos anormales ni lesiones nodulares.
2. Silueta cardiaca y mediastino de características normales.
3. Resto de las estructuras sin evidencia de alteraciones.

Atentamente:
Dr. Jesús López Ruiz
Médico especialista en Radiología e Imagen.

AP COLUMNA LUMBAR



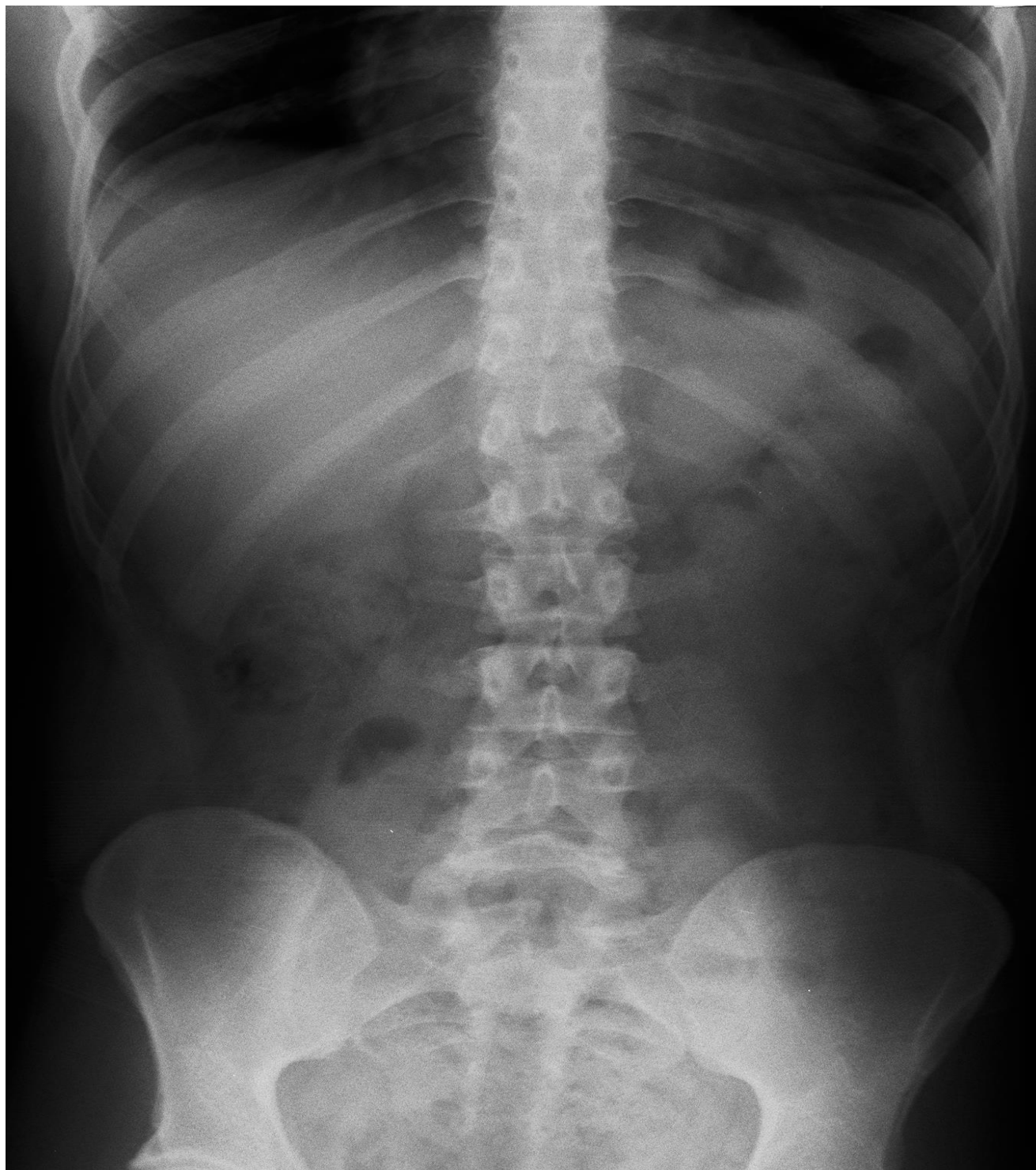

LAT COLUMNA LUMBAR



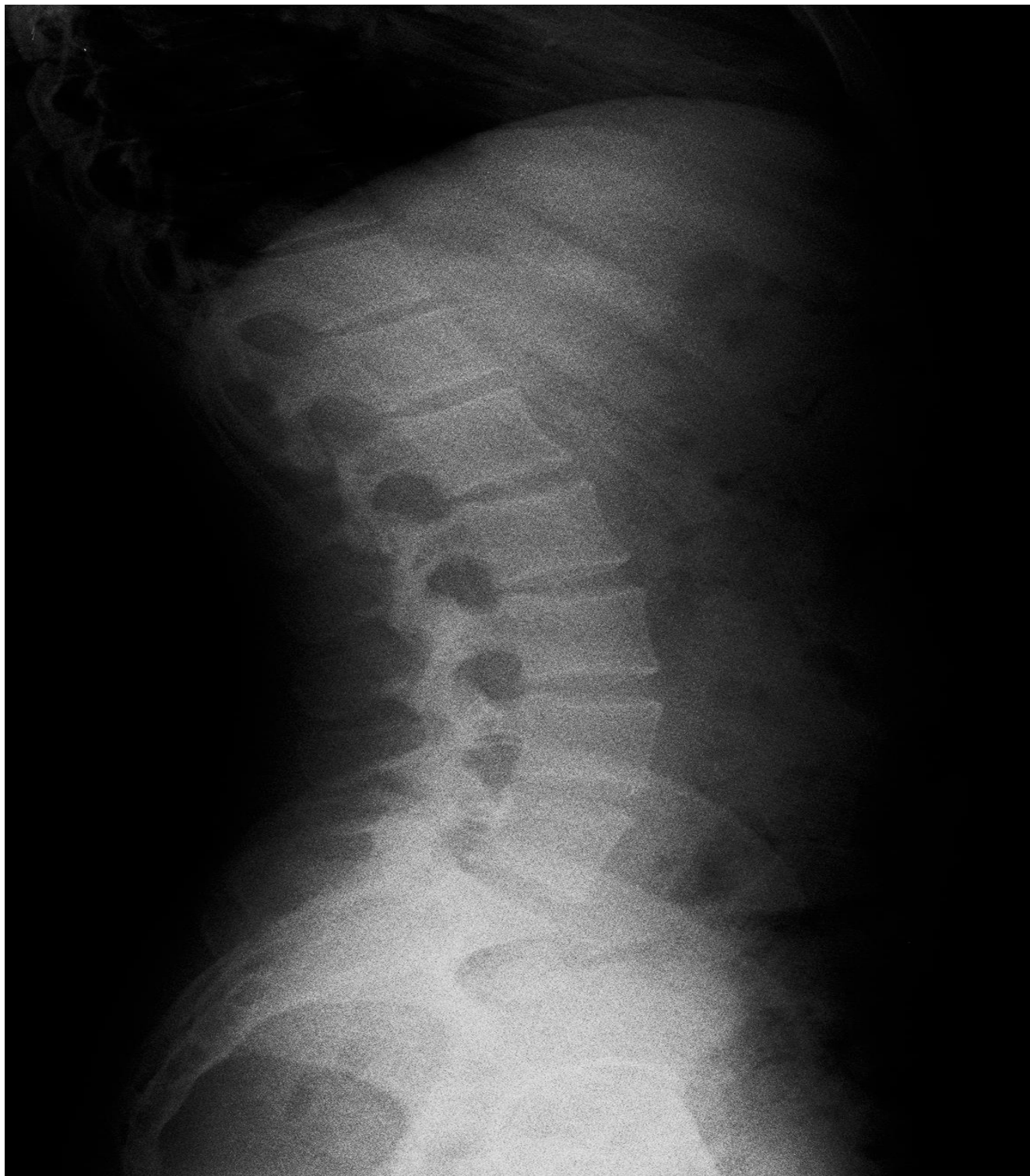

PA TORAX



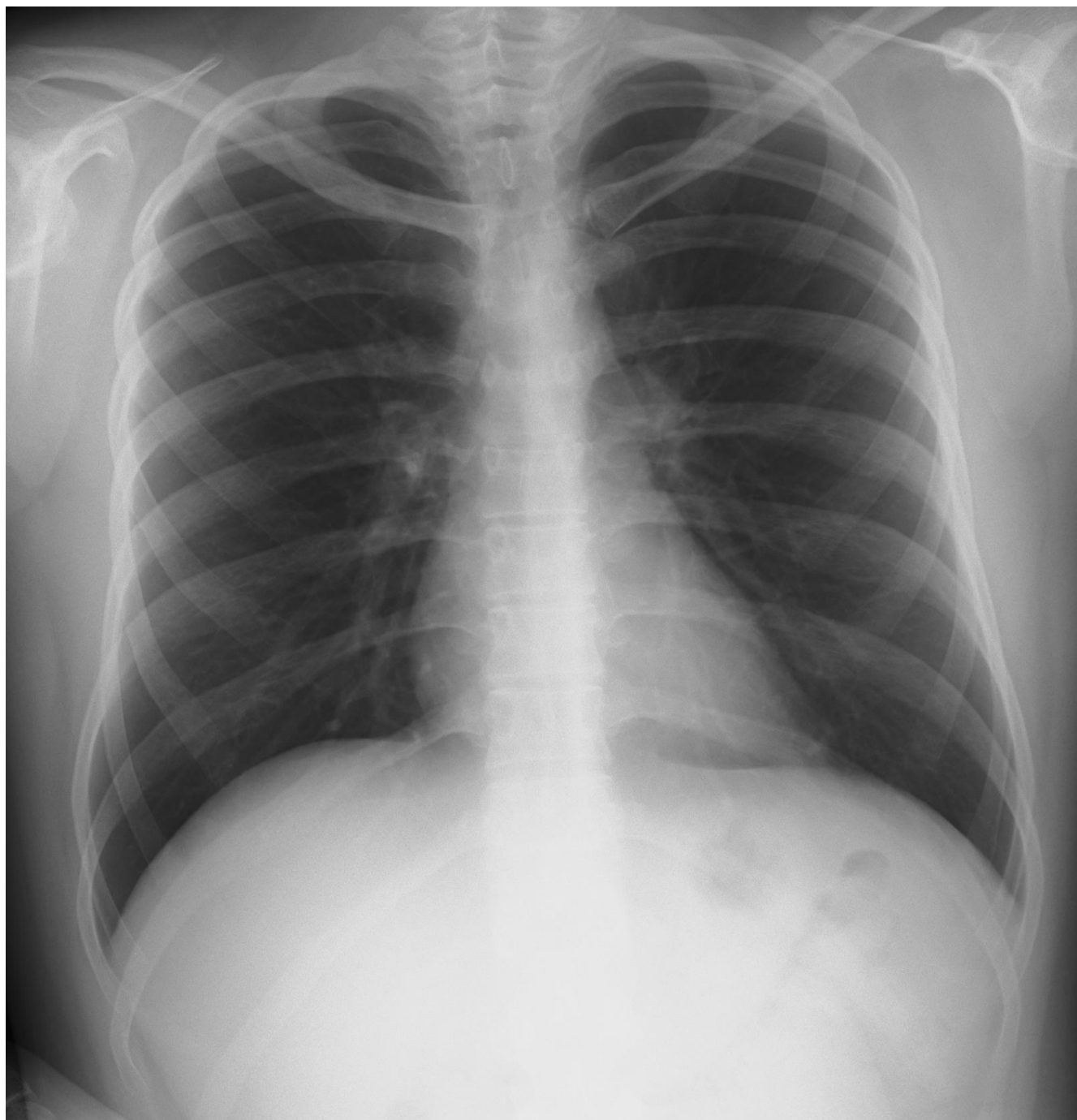

DATOS DEL PACIENTE O EXAMINADO

APELLIDOS: Jonguitud Resendiz NOMBRE: Luis Francisco
EMPRESA O INSTITUCION: _____ TELEFONO: _____
IDENTIFICACION: _____ INE () CREDENCIAL EMPRESA () LICENCIA DE CONDUCIR ()
EDAD: 21 FECHA DE NACIMIENTO: 05-11-2001 SEXO: Masculino
TIPO DE PRUEBA: INGRESO () PERIODICA ☒ ALEATORIA () REPETICION ()

TRATAMIENTO MEDICO

ACTUALMENTE ESTA BAJO ALGUN TRATAMIENTO MEDICO? SI () NO ☒
SI LA RESPUESTA ANTERIOR FUE POSITIVA, CUAL ES SU PADECIMIENTO? _____
MEDICAMENTOS RECETADOS: _____
CEDULA PROFESIONAL DEL MEDICO QUE EXPIDE LA RECETA: _____ FECHA: _____
A CONSUMIDO ALGUNA (S) DROGA (S): SI () NO ☒ CUALES? _____
EN LAS ULTIMAS 24 HRS, HA INGERIDO BEBIDAS ALCOHOLICAS? SI () NO ☒ CANTIDAD: _____

AUTORIZACION Y CERTIFICACION

ACEPTO Y AUTORIZO CONFORME A LA LEY FEDERAL DEL TRABAJO ART. 134, FRACC X Y 135 FRACC V Y/O REGLAMENTOS AL PERSONAL DE LABORATORIO LEBEN Y A LA EMPRESA O INSTITUCION A LA QUE PERTENEZCO PARA QUE ME SEA PRACTICADO EL EXAMEN TOXICOLOGICO ANTIDOPING, PROPORCIONANDO LA MUESTRA DE ORINA SOLICITADA BAJO LAS CONDICIONES QUE ASI ESTABLEZCAN PARA SU CORRECTO PROCESAMIENTO, ASI COMO A ENTREGAR LOS RESULTADOS DE LA(S) PRUEBA(S) A LA EMPRESA O INSTITUCION CITADA, ASI COMO TAMBIEN LIBERO DE TODA RESPONSABILIDAD A LABORATORIO LEBEN, A SU PERSONAL Y A LA EMPRESA O INSTITUCION A LA QUE PERTENEZCO POR EL HECHO DE PRACTICAR LAS PRUEBAS QUE SOLICITAN. BAJO PROTESTA DE DECIR LA VERDAD, DECLARO QUE HE RESPONDIDO A TODAS LAS PREGUNTAS CON APEGO A LA VERDAD Y QUE TODA LA INFORMACION AQUÍ PROPORCIONADA ES REAL Y VERIDICA. ASI MISMO CERTIFICO QUE EL VASO COLECTOR FUE ETIQUETADO EN MI PRESENCIA CON MIS DATOS.

INFORMACION DEL ANALISIS

FECHA DE RECOLECCION: _____ HORA DE RECOLECCION: _____
FECHA DE CADUCIDAD: _____ REFERENCIA: _____ LOTE: _____
HORA DE INICIO: _____ HORA DE LECTURA: _____ T° DE ORINA: _____

PRUEBAS APLICADAS:

(X) MARIHUANA (X) COCAINA () BARBITURICOS () ANFETAMINAS
(X) METANFETAMINAS () BENZODIACEPINAS () OPIACEOS () ALCOHOL

COMENTARIOS / OBSERVACIONES

Negativo.

Luis Jonguitud
NOMBRE Y FIRMA DEL EXAMINADO

[Firma]
FIRMA DE ENFERMERO O COLECTOR

QFB NORMA ANGELICA GARCIA RAMOS CEDULA PROFESIONAL: 3693935

Leben Laboratorio Sucursal Industrias Dalias #607 Col: Industrias San Luis Potosi, S.L.P, Tel: 4445734076