

Fecha: 02/11/2022 Empresa: AISAN Puesto: OPERADORA
 Nombre: MARIA TERESA OSNAYA GONZALEZ Genero: Mujer
 Edad: 37 Fecha de nacimiento: 03/10/1985
 Domicilio: VILLA NUEVA SUR Numero: 137 Colonia: CD SATELITE
 Ciudad: SLP Estado: SLP Telefono: 5587021722
 Estado Civil: UNION LIBRE Escolaridad: BACHILLERATO

Hijos	Genero	Edad	Sano	Observaciones
1	Mujer	20	SI	
2	Mujer	17	SI	
3	Mujer	14	SI	

Antecedentes laborales

Antigüedad en la empresa: 6 AÑOS Antigüedad en el puesto actual: 6 AÑOS
 Actividad que realiza: OPERACIONES
 Ha sufrido algun accidente: SI Cuando? HACE 1 AÑO
 Que le sucedio? CAIDA DE SU PROPIA ALTURA, CONTUSION DE RODILLA CON INCAPACIDAD POR 2 SEMANAS (DERECHA)
 En su puesto actual a que esta expuesto? RUIDOS
 Cargas: especifique kg: SI Agacharse continuamente: SI
 Quimicos especifique: NEG levantar brazos por encima de los hombros: NO
 Que tipo de proteccion personal utiliza LENTES Otro: TAPONES, LENTES, ZAPATOS
 A sufrido alguna enfermedad a causa del trabajo? NO Cual: _____

Antecedentes Heredo-Familiares

	Vive	Edad	Sano	Padecimientos
Padre	SI	48	SI	DM2
Madre	SI	46	SI	DM2, HTA

Numero de hermanos: 5 Vivos 5 Sanos: SI Finados _____

Enfermedad	Parentesco	Descripcion
Cancer	NEG	
Diabetes	AMBOS PADRES	
Hipertension	MADRE	
Cardiopatias	NEG	
Nefropatias	NEG	
Neurologias	NEG	
Neumopatias	NEG	
Otras	NEG	

Comentarios **LUMBALGIA ASOCIADA A MANEJO DE CARGAS**

Realiza algun tipo de ejercicio: NO Cual: _____

Frecuencia: _____

Tiene algun impedimento fisico en sus pies para usar zapatos de seguridad? NO

Cual es su mano mas habil para trabajar: DERECHA

Peso: 56 kg TA: 120/81 mmHg FR: 16 x'
Estatura: 1.5 m FC: 65 x' T: 36 C
IMC: 24 Kg/m2 P. Abdominal: 86 cm SpO2: 97 %

Exploracion fisica

Actitud NORMAL Habitus NORMAL Facies NORMAL Marcha NORMAL

Exploracion Visual	
Campos visuales	NORMAL
Pupilas	NORMAL
Cunjuntivas	NORMAL
Movimientos Oculares	NORMAL
Parpados	NORMAL

Agudeza visual			
	Ojo derecho	Ojo izquierdo	Binocular
Sin lentes	ANORMAL	ANORMAL	NORMAL
Con lentes	NORMAL	NORMAL	NORMAL

Vision cercana: _____

Daltonismo NORMAL

Oidos: NORMAL Nariz NORMAL Boca: NORMAL NORMAL

Cuello y columna cervical	
Alineacion	NORMAL
Arcos de movilidad	NORMAL
Trofismo	NORMAL
Tono muscular	NORMAL
Tiroides	NORMAL
Ganglios	NEGATIVO
Masas	NEGATIVO

Espalda y columna dorso lumbar	
Alineacion	NORMAL
Simetria de hombros	NORMAL
Trofismo	NORMAL
Arcos de movilidad	NORMAL
Tono muscular	NORMAL
Fuerza	NORMAL
Puntos dolorosos	NEGATIVO
Laseague	NEGATIVO

Abdomen	
Inspeccion	NORMAL
Palpacion	NORMAL
Peristalismo	NORMAL
Tono muscular	NORMAL
Cicatriz Umbilical	NORMAL
Viceromegalias	NEGATIVO
Tumuraciones	NEGATIVO

Torax	
Amplexion	NORMAL
Amplexacion	NORMAL
Ruidos cardiacos	NORMAL
Ruidos respiratorios	NORMAL

Piel			
Coloracion	NORMAL	Tatuajes	NORMAL
Lesiones	NORMAL	Cicatrices	NORMAL

Miembro superior izquierdo	
Integridad	NORMAL
Trofismo	NORMAL
Arcos movilidad	NORMAL
Puntos dolorosos	NEGATIVO
Pulsos	NORMAL
Fuerza	NORMAL
Quistes	NEGATIVO
Deformidad	NEGATIVO
Amputaciones	NEGATIVO

Miembro superior derecho	
Integridad	NORMAL
Trofismo	NORMAL
Arcos movilidad	NORMAL
Puntos dolorosos	NEGATIVO
Pulsos	NORMAL
Fuerza	NORMAL
Quistes	NEGATIVO
Deformidad	NEGATIVO
Amputaciones	NEGATIVO

Miembro inferior izquierdo	
Integridad	NORMAL
Trofismo	NORMAL
Arcos movilidad	NORMAL
Puntos dolorosos	NEGATIVO
Pulsos	NORMAL
Fuerza	NORMAL
Deformidad	NEGATIVO
Amputaciones	NEGATIVO
Hongos	NEGATIVO

Miembro inferior derecho	
Integridad	NORMAL
Trofismo	NORMAL
Arcos movilidad	NORMAL
Puntos dolorosos	NEGATIVO
Pulsos	NORMAL
Fuerza	NORMAL
Deformidad	NEGATIVO
Amputaciones	NEGATIVO
Hongos	NEGATIVO

Descripcion de Hallazgos

--

Diagnosticos

DM2 AMETROPIA CORREGIDA

Dra. Ilse Gabriela Acosta Puente

Nombre del medico

10531066

Cedula profesional

11393

REG SSA

Nombre: MARIA TERESA OSNAYA GONZALEZ
 Médico: SIN ASIGNAR
 Origen: AISAN
 Sexo: F Edad: 37 AÑOS

Num Folio: 221102001
 Fecha Cita: 02/11/2022
 Fecha Imp: 15/11/2022 14:37



Certificado de autenticidad

HOJA DE RESULTADOS

Examen	Resultado	Unidad	Referencia
AISAN NOV			
BIOMETRIA HEMATICA			
>>FORMULA ROJA			
> Eritrocitos	4.17	X10 ⁶ /uL	4.00 - 5.50
> Hemoglobina	* 10.60	g/dL	12.00 - 15.50
> Hematocrito	* 33.30	%	36.00 - 45.00
> Volumen Corpuscular Medio (VCM)	80.00	fL	78.00 - 103.00
> Concentracion Media de Hemoglobina (MCH)	* 25.50	pg	27.00 - 34.00
> Concentracion Hemoglobina Corpuscular Media (MCHC)	32.00	g/dL	31.00 - 36.00
> Indice de Distribucion de Eritrocitos (RDW)	12.20	%	11.50 - 15.00
>>FORMULA BLANCA			
> Leucocitos Totales	* 4.10	X10 ³ /mm ³	4.50 - 11.00
> Linfocitos (%)	39.00	%	20.00 - 40.00
> Monocitos %	6.00	%	2.00 - 8.00
> Neutrofilos Segmentados %	55.00	%	40.00 - 69.00
> Neutrofilos en banda %	0.00	%	0.00 - 1.00
> Eosinofilos %	0.00	%	0.00 - 5.00
> Basofilos %	0.00	%	0.00 - 2.00
>>PLAQUETAS			
> Plaquetas	247.00	X10 ³ /uL	150.00 - 450.00
> Volumen Plaquetario Medio (VPM)	7.70	fL	7.40 - 11.00
> INDICE DE DISTRIBUCION PLAQUETARIA (IDP)	* 15.80	%	11.00 - 15.00
Método: Impedancia Electrica			
Comentarios: VALORES VERIFICADOS			

QUIMICA SANGUINEA (4 ELEMENTOS)

> GLUCOSA	* 121.50	mg/dL	70.00 - 110.00
> UREA	28.60	mg/dL	19.00 - 43.00
> NITROGENO UREICO (BUN)	13.50	mg/dL	7.00 - 20.00
> CREATININA	0.60	mg/dL	0.60 - 1.20
> ACIDO URICO	* 1.20	mg/dL	2.40 - 6.00

EXAMEN GENERAL DE ORINA

>>EXAMEN MACROSCÓPICO			
> Color	AMARILLO		.
> Aspecto	LIG. TURBIO		.



Responsable del Laboratorio: **QFB. Norma Angélica García Ramos**

Cédula Profesional: **3693935**

Nombre: MARIA TERESA OSNAYA GONZALEZ
Médico: SIN ASIGNAR
Origen: AISAN
Sexo: F Edad: 37 AÑOS

Num Folio: 221102001
Fecha Cita: 02/11/2022
Fecha Imp: 15/11/2022 14:37



Certificado de autenticidad

HOJA DE RESULTADOS

Examen	Resultado	Unidad	Referencia
>>EXAMEN QUIMICO			
> Densidad	1.030		1.015 - 1.030
> pH	6.00		4.50 - 8.00
> Glucosa	NEGATIVO		Negativo
> Proteinas	HUELLAS		Negativo
> Sangre	NEGATIVO		Negativo
> Bilirrubina	+		Negativo
> Cetonas	NEGATIVO		Negativo
> Urobilinogeno	1.00	mg/dL	0.20 - 2.00
> LEUCOCITOS	NEGATIVO		Negativo
> Nitritos	NEGATIVO		Negativo
Método: Microscopia			
>> SEDIMENTOS (Microscopia)			
Bacterias	Escasas		
Células Epiteliales	Abundantes		
Cristales de Urato Amorfo	Escasas		
Filamento Mucoide	Moderadas		
Leucocitos	0-1/CAMPO		

ANTIDOPING 3 (COCAINA, MARIHUANA, METANFETAMINA)

> Cocaína	NEGATIVO		Negativo
> Marihuana	NEGATIVO		Negativo
> Metanfetaminas	NEGATIVO		NEGATIVO
Método: Inmunocromatografía			



Responsable del Laboratorio: **QFB. Norma Angélica García Ramos**
Cédula Profesional: **3693935**

Paciente: **OSNAYA GONZALEZ, MARIA TERESA**
Fecha de nacimiento: 03/10/1985
ID: AISAN

Fecha de la sesión: 02/11/2022 08:55 a. m.

Audiometría Tonal

Grados de pérdida auditiva según la recomendación de la OMS (* En caso de pérdida auditiva moderada, el rango para niños es de 31 a 60 dB)



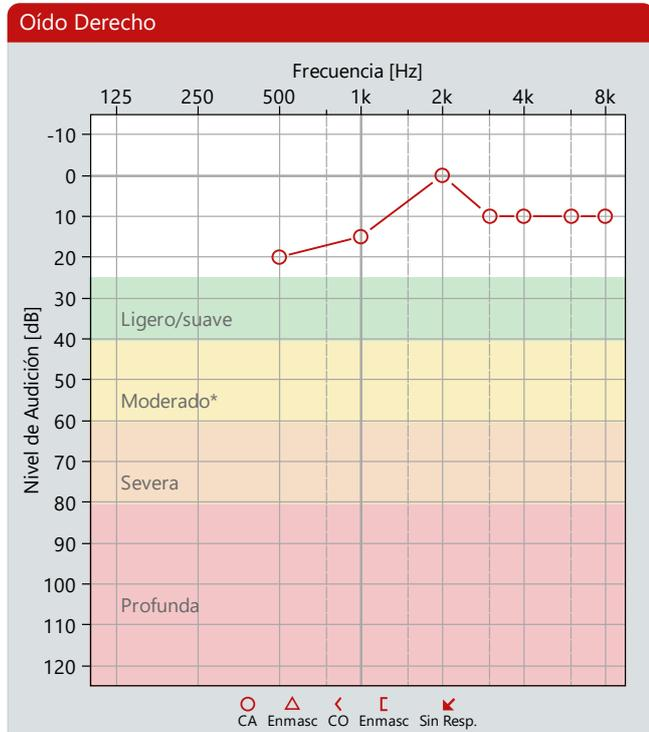

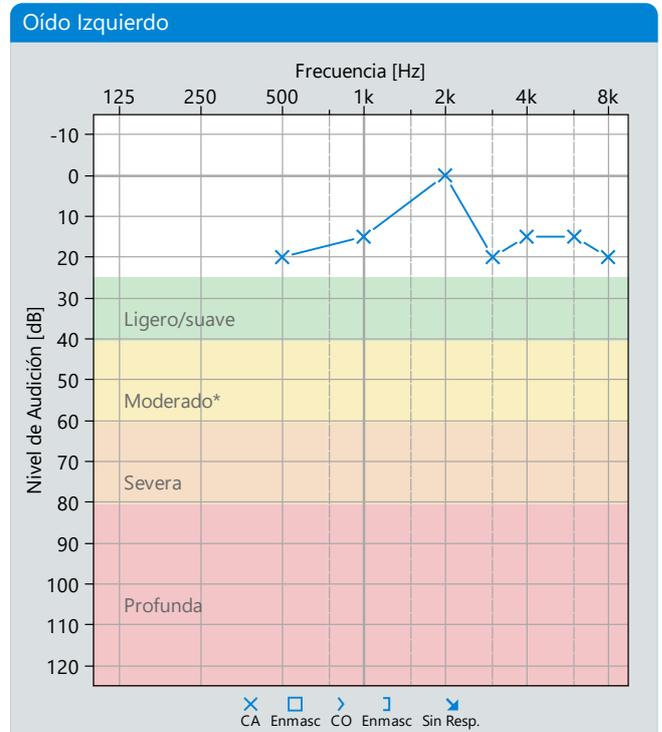

Dispositivo: MA 28

Número de serie:

Data de calibración: 08/03/2022

Notas:

LA AUDIOMETRIA TONAL MUESTRA:
OIDO DERECHO: CURVA DE CONDUCCION AEREA, DENTRO DE LOS 20 dB
OIDO IZQUIERDO: CURVA DE CONDUCCION AEREA, DENTRO DE LOS 20 dB
IDX: NORMOACUSIA BILATERAL.

L.E. ELIANETH BALLEZA
CED PROF: 12260227

Examinador: dell1

Firma: _____

BTL-08 Spiro
OSNAYA GONZALEZ MARIA TERESA
 Fecha del Examen: 02/11/2022 08:56 a. m.
 Identificación del paciente.:
Espirometría forzada (FVC)

Médico:LEBEN
 Certificado a: LEBEN
 DIAGNOSTICOS



Sexo: Femenino Fecha de nacimiento: 03/10/1985 (37.1 Años) Tipo: Mexicano
 Peso: 56 kg Altura: 149 cm Fumador: 0 cigarrillos / día



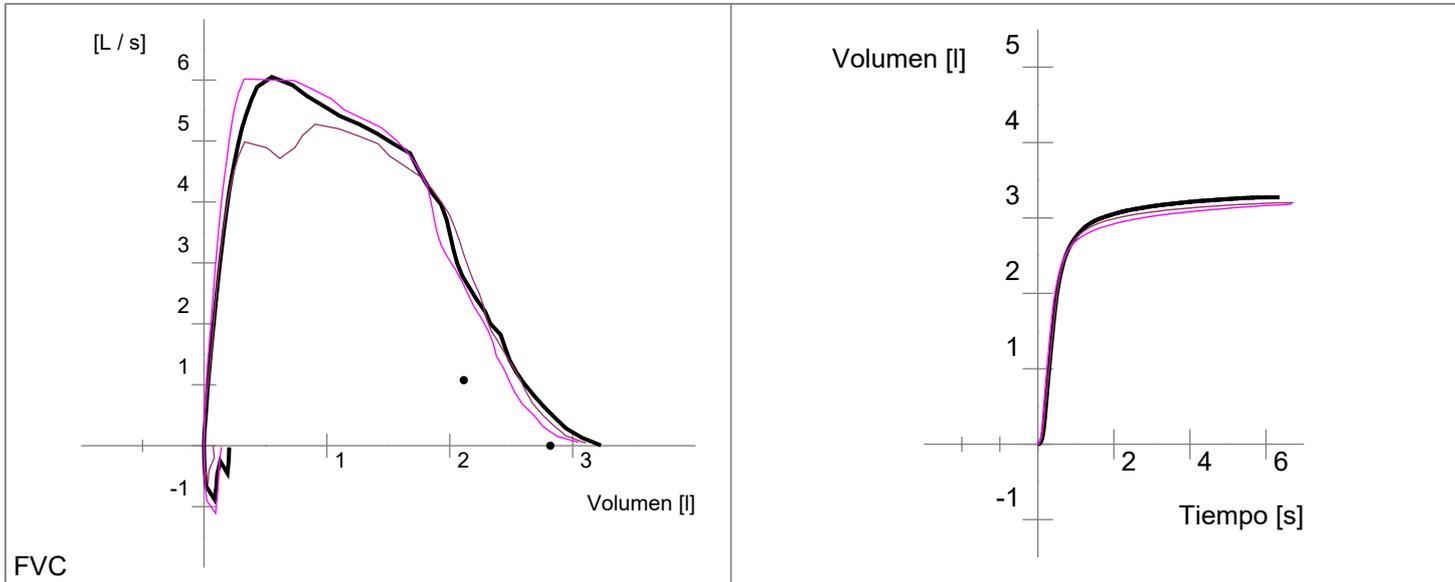

fecha / hora			02/11/2022 08:56 a. m. PRE		02/11/2022 08:56 a. m. PRE		02/11/2022 08:57 a. m. PRE		
medicamento									
parámetro	unidad	Pred	LLN	Medida	% Pred	Medida	% Pred	Medida	% Pred
FVC									
FVC	l	2.82	2.28	3.27	116	3.20	114	3.18	113
FEV1	l	2.39	1.90	2.83	118	2.78	116	2.72	114
PEF	l / s	-	-	6.06	-	5.30	-	6.11	-
FEV1/FVC	%	84.78	74.43	86.40	102	86.91	103	85.52	101
MMEF	l / s	2.77	1.71	3.78	136	3.92	142	3.81	138
MEF75	l / s	-	-	5.81	-	5.06	-	5.92	-
MEF50	l / s	-	-	4.85	-	4.65	-	4.97	-
MEF25	l / s	1.08	0.55	1.61	150	1.69	157	1.45	135
FIVC	l	-	-	0.20	-	-	-	0.14	-
Aex	l ² / s	-	-	11.40	-	10.69	-	11.43	-

Interpretación ATS: espirometría normal
 Predicción: GLI 2012. Examinado de acuerdo con las recomendaciones ATS/ERS 2005.
 En la repetición: +FVC +FEV1 -ACC3, Aceptabilidad: +EV 0.1111 +TEX 6.4s +Plateau

VALORES ESPIROMETRICOS EN PARAMETROS NORMALES
 L.E ELIANETH BALLEZA
 CED PROF: 12260227
 CERTIFICADO NIOSH 4398

Calibración: 01/11/2022 / 003000036972 Firma:
 ATP: 21/807/62 [°C/mbar/%]
 BTL CardioPoint 2.33.163.0 | FW: 104 | SpiroDiag:... 9 16 12 26

Impreso: 07/11/2022
 Copyright © BTL Industries Ltd. 2017
 Licenciado a:LEBEN DIAGNOSTICOS

PACIENTE: MARÍA TERESA OSNAYA GONZÁLEZ
EDAD: 37 AÑOS
SEXO: FEMENINO
MÉDICO: A QUIEN CORRESPONDA
FECHA: 5 DE NOVIEMBRE 2022

RADIOGRAFIA DE TÓRAX PA

Radiografía de Tórax en proyección Posteroanterior con los siguientes hallazgos:

Tejidos blandos de grosor y densidad habitual. Estructuras óseas de adecuada densidad, sin datos de lesiones líticas, blásticas ni soluciones de continuidad.

Campos pulmonares simétricos, bien ventilados, no observo zonas de consolidación del parénquima que sugieran procesos neumónicos, patrones radiológicos anormales ni lesiones nodulares.

Recesos costodiafragmáticos y cardiodiafragmáticos sin evidencia de derrame pleural.

Mediastino sin ensanchamientos, silueta cardiaca de tamaño y morfología normal. Pedículo vascular sin alteraciones. Hilios pulmonares de morfología habitual. Arterias pulmonares de calibre normal.

Diafragma de superficie regular y adecuada localización, burbuja gástrica sin alteraciones.

CONCLUSIONES:

1. Radiografía de tórax que muestra pulmones sin evidencia de patrones radiológicos anormales ni lesiones nodulares.
2. Silueta cardiaca y mediastino de características normales.
3. Resto de las estructuras sin evidencia de alteraciones.



Atentamente:
Dr. Jesús López Ruiz
Médico especialista en Radiología e Imagen.

PACIENTE: MARÍA TERESA OSNAYA GONZÁLEZ
EDAD: 37 AÑOS
SEXO: FEMENINO
MÉDICO: A QUIEN CORRESPONDA
FECHA: 5 DE NOVIEMBRE 2022

RADIOGRAFIAS DE COLUMNA LUMBAR AP Y LATERAL

Se realizan radiografías de columna lumbosacra obteniendo proyecciones anteroposterior y lateral con los siguientes hallazgos:

Tejidos blandos con morfología y densidad normales.

Las estructuras óseas con adecuada radiopacidad sin evidencia de lesiones líticas o blásticas.

La lordosis fisiológica se observa conservada, en el plano coronal presenta adecuada alineación.

Cuerpos vertebrales con morfología y altura conservada, márgenes lisos, plataformas articulares muestran adecuada densidad.

Apófisis espinosas, transversas y pedículos de morfología habitual, adecuada amplitud del canal raquídeo.

Los espacios intervertebrales presentan morfología y amplitud normales.

Las articulaciones sacroilíacas son congruentes, superficies articulares de adecuada densidad.

CONCLUSIONES:

1. Estudio radiológico de columna lumbosacra de características normales.
2. Espacios intervertebrales y agujeros de conjunción de adecuada amplitud.
3. Sin evidencia de listesis ni fracturas.
4. Tejidos blandos sin alteraciones.

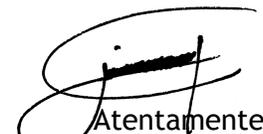

Atentamente:
Dr. Jesús López Ruiz
Médico especialista en Radiología e Imagen.

AP COLUMNA LUMBAR



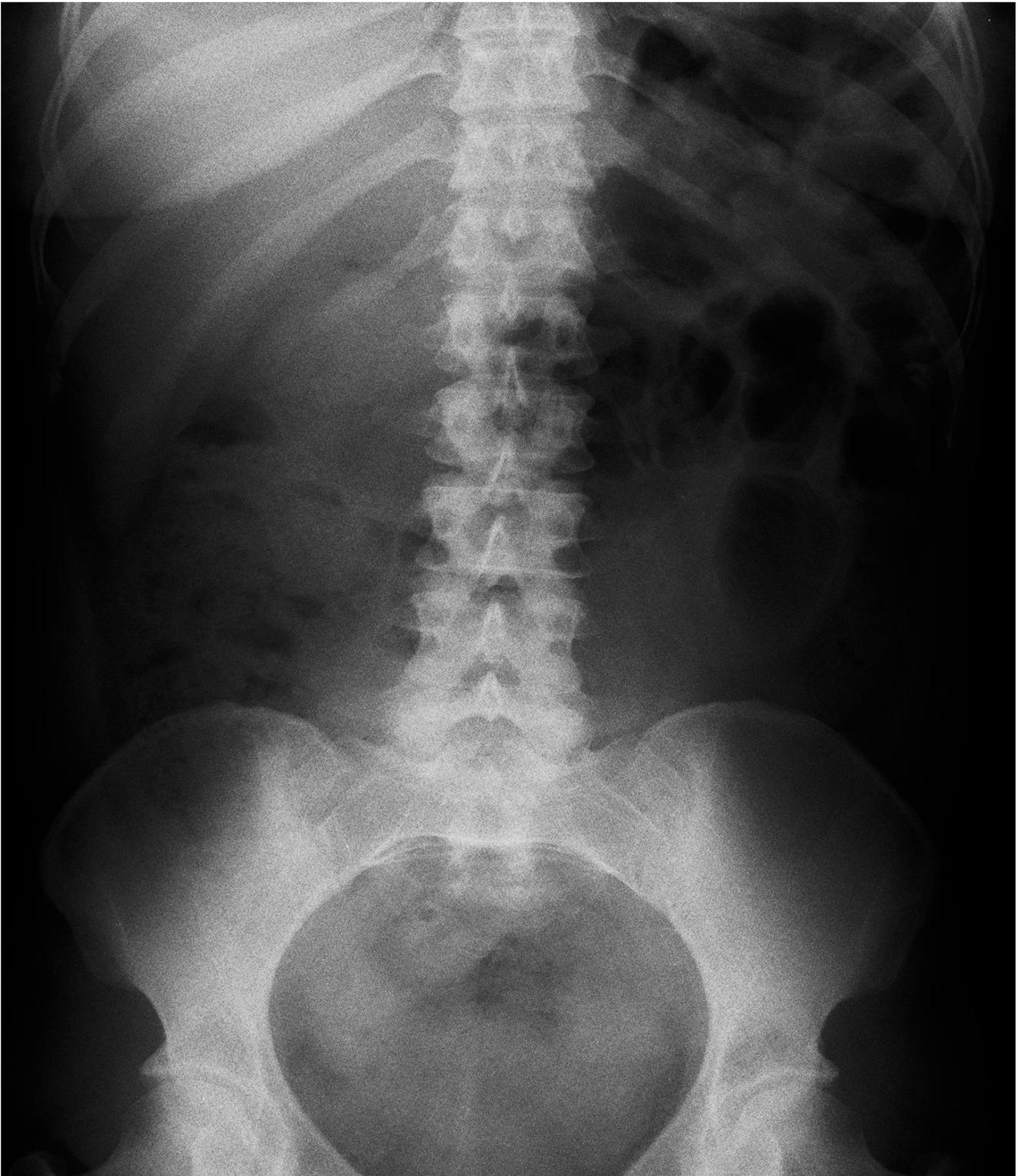

LAT COLUMNAR LUMBAR



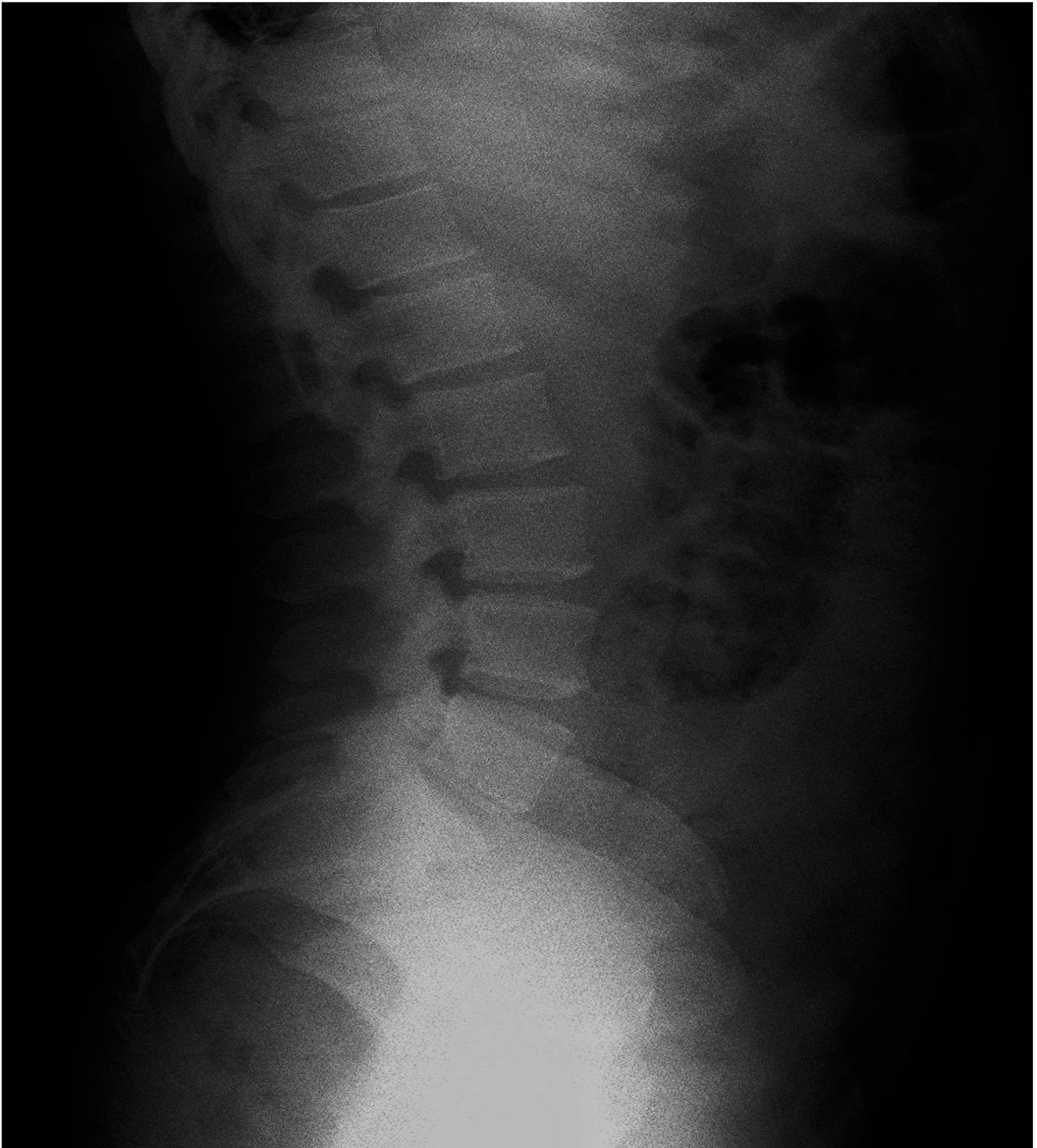

PA TORAX



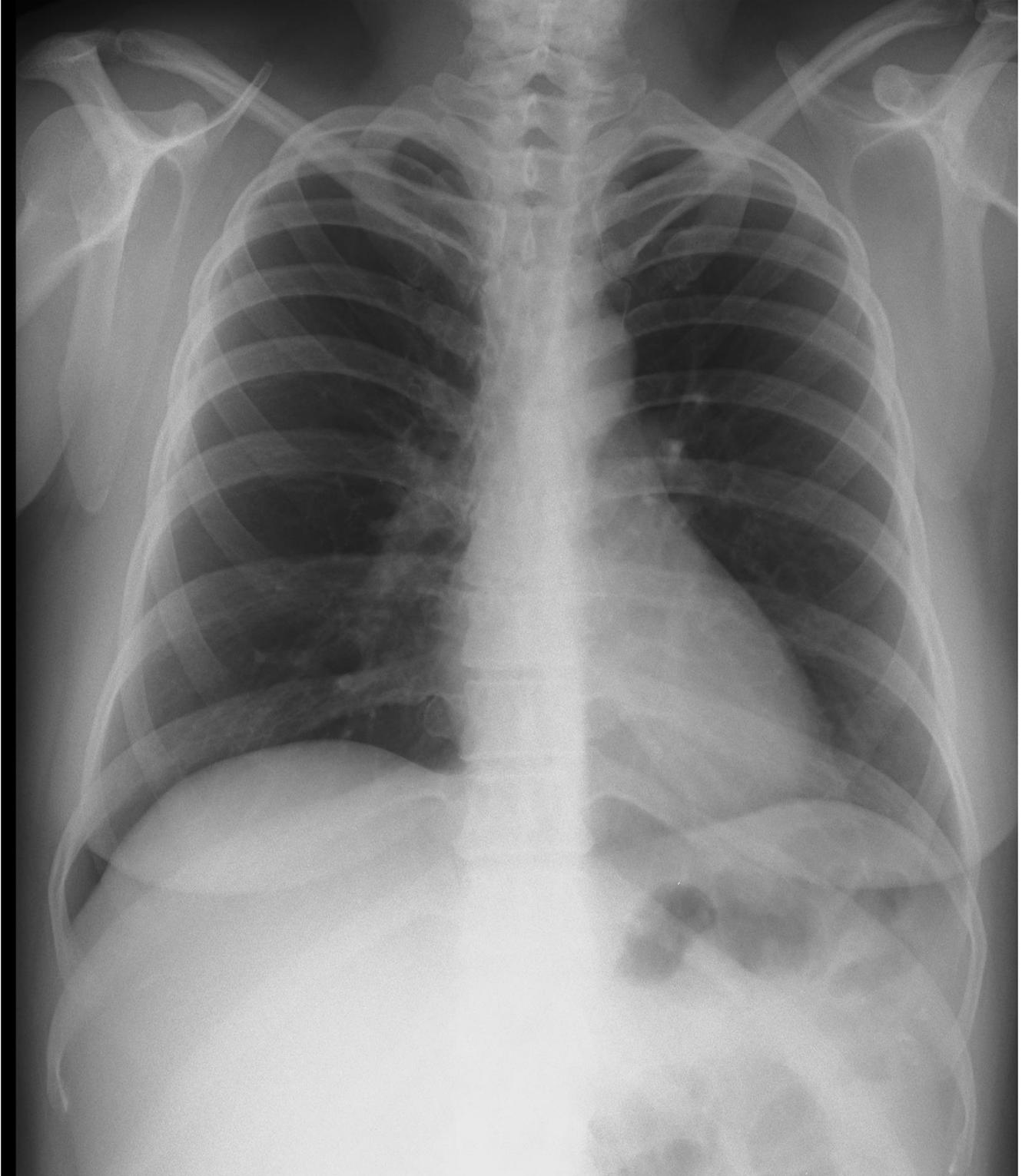

DATOS DEL PACIENTE O EXAMINADO

APELLIDOS: Osnaya Gonzalez NOMBRE: Maria Teresa
EMPRESA O INSTITUCION: _____ TELEFONO: _____
IDENTIFICACION: INE () CREDENCIAL EMPRESA () LICENCIA DE CONDUCIR ()
EDAD: 36 años FECHA DE NACIMIENTO: 03/10/1985 SEXO: Femenina
TIPO DE PRUEBA: INGRESO () PERIODICA (x) ALEATORIA () REPETICION ()

TRATAMIENTO MEDICO

ACTUALMENTE ESTA BAJO ALGUN TRATAMIENTO MEDICO ? SI () NO (x)
SI LA RESPUESTA ANTERIOR FUE POSITIVA, CUAL ES SU PADECIMIENTO? _____
MEDICAMENTOS RECETADOS: _____
CEDULA PROFESIONAL DEL MEDICO QUE EXPIDE LA RECETA: _____ FECHA: _____
A CONSUMIDO ALGUNA (S) DROGA (S): SI () NO (x) CUALES? _____
EN LAS ULTIMAS 24 HRS, HA INGERIDO BEBIDAS ALCOHOLICAS? SI () NO (x) CANTIDAD: _____

AUTORIZACION Y CERTIFICACION

ACEPTO Y AUTORIZO CONFORME A LA LEY FEDERAL DEL TRABAJO ART. 134, FRACC X Y 135 FRACC V Y/O REGLAMENTOS AL PERSONAL DE LABORATORIO LEBEN Y A LA EMPRESA O INSTITUCION A LA QUE PERTENEZCO PARA QUE ME SEA PRACTICADO EL EXAMEN TOXICOLOGICO ANTIDOPING, PROPORCIONANDO LA MUESTRA DE ORINA SOLICITADA BAJO LAS CONDICIONES QUE ASI ESTABLEZCAN PARA SU CORRECTO PROCESAMIENTO, ASI COMO A ENTREGAR LOS RESULTADOS DE LA(S) PRUEBA (S) A LA EMPRESA O INSTITUCION CITADA, ASI COMO TAMBIEN LIBERO DE TODA RESPONSABILIDAD A LABORATORIO LEBEN, A SU PERSONAL Y A LA EMPRESA O INSTITUCION A LA QUE PERTENEZCO POR EL HECHO DE PRACTICAR LAS PRUEBAS QUE SOLICITAN. BAJO PROTESTA DE DECIR LA VERDAD, DECLARO QUE HE RESPONDIDO A TODAS LAS PREGUNTAS CON APEGO A LA VERDAD Y QUE TODA LA INFORMACION AQUÍ PROPORCIONADA ES REAL Y VERIDICA . ASI MISMO CERTIFICO QUE EL VASO COLECTOR FUE ETIQUETADO EN MI PRESENCIA CON MIS DATOS.

INFORMACION DEL ANALISIS

FECHA DE RECOLECCION: 02-NOV-2022 HORA DE RECOLECCION: _____
FECHA DE CADUCIDAD : _____ REFERENCIA: _____ LOTE: _____
HORA DE INICIO : _____ HORA DE LECTURA: _____ T° DE ORINA: _____

PRUEBAS APLICADAS:

(x) MARIHUANA (x) COCAINA () BARBITURICOS () ANFETAMINAS
(x) METANFETAMINAS () BENZODIACEPINAS () OPIACEOS () ALCOHOL

COMENTARIOS / OBSERVACIONES

Negativo

Maria Teresa Osnaya Gonzalez
NOMBRE Y FIRMA DEL EXAMINADO

[Firma]
FIRMA DE ENFERMERO O COLECTOR

QFB NORMA ANGELICA GARCIA RAMOS CEDULA PROFESIONAL: 3693935