

Fecha: 01/11/2022 Empresa: AISAN Puesto: SUPERVISOR
 Nombre: JOSE DE JESUS GOMEZ GUTIERREZ Genero: Hombre
 Edad: 33 Fecha de nacimiento: 28/10/1989
 Domicilio: JOSE M TORRES Numero: 17 Colonia: AHUALULCO
 Ciudad: AHUALULCO Estado: SAN LUIS POTOSI Telefono: 4441965454
 Estado Civil: CASADO Escolaridad: LICENCIATURA

Hijos	Genero	Edad	Sano	Observaciones
1	Mujer	10	SI	
2	Mujer	8	SI	
3	Mujer	10 DIAS	SI	

Antecedentes laborales

Antigüedad en la empresa: 7 AÑOS Antigüedad en el puesto actual: 1 MES
 Actividad que realiza: LIMPIEZA DE HORNOS
 Ha sufrido algun accidente: NO Cuando? _____
 Que le sucedio? _____
 En su puesto actual a que esta expuesto? T ELEVADAS
 Cargas: especifique kg: SI Agacharse continuamente: NO
 Quimicos especifique: CARBONATO DE CALCIO levantar brazos por encima de los hombros: NO
 Que tipo de proteccion personal utiliza UNIFORME Otro: FAJA, LENTES, ZAPATOS
 A sufrido alguna enfermedad a causa del trabajo? NO Cual: _____

Antecedentes Heredo-Familiares

	Vive	Edad	Sano	Padecimientos
Padre	SI	55	SI	
Madre	SI	52	SI	

Numero de hermanos: 2 Vivos 2 Sanos: SI Finados _____

Enfermedad	Parentesco	Descripcion
Cancer	NEG	
Diabetes	ABUELA MATERNA	
Hipertension	ABUELA PATERNA	
Cardiopatias	NEG	
Nefropatias	NEG	
Neurologias	NEG	
Neumopatias	NEG	
Otras	NEG	

Antecedentes personales

Enfermedad	Resultado	Descripcion / Observaciones			
Cronico-degenerativo	NEGATIVO				
Traumaticos	NEGATIVO				
Quirurgicos	NEGATIVO				
Alergicos	NEGATIVO				
Transfusionales	NEGATIVO	Fecha		Tipo y RH	A POSITIVO
Tabaquismo	POSITIVO	Cigarros al dia	5	Durante:	DESDE LOS 19 AÑOS
Alcoholismo	POSITIVO	Frecuencia	S		
Dependencias	NEGATIVO	Ult. Con		Sustancia	

Antecedentes Gineco-obstetricos

Menarca: _____ Menopausia _____ Dismorrea: NO IVSA _____
 VSA NO G _____ P _____ A _____ C _____
 Causa: _____ FUM: _____
 MPF: _____ PAP: _____
 TX: NO Alt Mama: NO

Ha padecido alguna de las siguientes enfermedades?

Varicela	NO
Paperas	NO
Tuberculosis	NO
Rubeola	NO
Hepatitis	NO
Sensacion de oidos tapados	NO
Dificultad para escuchar sonidos	NO
Dolor o secrecion de oidos	NO
Obstruccion de la nariz	NO
Salida de secrecion por nariz	NO
Sangrados frecuentes por nariz	NO
Estornudos frecuentemente	NO
Tos frecuente	NO
Flema con sangre	NO
Dificultad para respirar o asma	NO
Silbidos al respirar profundo	NO
Cansancio al caminar o correr	NO
Cansancio al subir escaleras	NO
Sensacion opresion en el pecho	NO
Palpitaciones, dolor en el pecho	NO
Presion arterial alta o baja	NO
Mareo, vertigo o vision borrosa	NO
Varices en piernas o hemorroides	NO
Vomito intenso	NO
Ardor estomacal, agruras	NO

Dolor Vesicula biliar	NO
Fracturas, luxaciones, esguince	NO
Dolor articular, artritis	NO
Lesion en algun tendon	NO
Dolor de cuello, espalda o cintura	NO
Dolor o ardor al orinar	NO
Despierta frecuentemente a orinar	NO
Calculos o piedras en el riñon	NO
Necesita hacer fuerza para orinar	NO
Dolor al tener relaciones sexuales	NO
Enfermedades de transmision sexual	NO
Practicas sexuales de riesgo	NO
Dolor de cabeza frecuente	NO
Paralisis en alguna parte del cuerpo	NO
Convulsiones, epilepsia	NO
Adormecimiento brazos, manos o piernas	NO
Ronchas o comezon en la piel	NO
Alergias	NO
Comezon o ardor en ojos, nariz o garganta	NO
Hongos en piel o uñas	NO
Aumento o disminucion de peso	NO
Problemas de la vista	NO
Usa lentes	NO
Tiene tatuajes	NO
Evacuaciones con sangre	NO

Comentarios ENFERMEDAD ACIDOPEPTICA,

Realiza algun tipo de ejercicio: NO Cual: _____

Frecuencia: _____

Tiene algun impedimento fisico en sus pies para usar zapatos de seguridad? NO

Cual es su mano mas habil para trabajar: DERECHA

Peso: 72 kg TA: 119/80 mmHg FR: 16 x'
Estatura: 1.7 m FC: 77 x' T: 36 C
IMC: 24.9 Kg/m2 P. Abdominal: 92 cm SpO2: 98 %

Exploracion fisica

Actitud NORMAL Habitus NORMAL Facies NORMAL Marcha NORMAL

Exploracion Visual	
Campos visuales	NORMAL
Pupilas	NORMAL
Cunjuntivas	NORMAL
Movimientos Oculares	NORMAL
Parpados	NORMAL

Agudeza visual			
	Ojo derecho	Ojo izquierdo	Binocular
Sin lentes	NORMAL	NORMAL	NORMAL
Con lentes	NORMAL	NORMAL	NORMAL

Vision cercana: _____

Daltonismo NORMAL

Oidos: NORMAL Nariz NORMAL Boca: NORMAL NORMAL

Cuello y columna cervical	
Alineacion	NORMAL
Arcos de movilidad	NORMAL
Trofismo	NORMAL
Tono muscular	NORMAL
Tiroides	NORMAL
Ganglios	NEGATIVO
Masas	NEGATIVO

Espalda y columna dorso lumbar	
Alineacion	NORMAL
Simetria de hombros	NORMAL
Trofismo	NORMAL
Arcos de movilidad	NORMAL
Tono muscular	NORMAL
Fuerza	NORMAL
Puntos dolorosos	NEGATIVO
Laseague	NEGATIVO

Abdomen	
Inspeccion	NORMAL
Palpacion	NORMAL
Peristalismo	NORMAL
Tono muscular	NORMAL
Cicatriz Umbilical	NORMAL
Viceromegalias	NEGATIVO
Tumuraciones	NEGATIVO

Torax	
Amplexion	NORMAL
Amplexacion	NORMAL
Ruidos cardiacos	NORMAL
Ruidos respiratorios	NORMAL

Piel			
Coloracion	NORMAL	Tatuajes	NORMAL
Lesiones	NORMAL	Cicatrices	NORMAL

Miembro superior izquierdo	
Integridad	NORMAL
Trofismo	NORMAL
Arcos movilidad	NORMAL
Puntos dolorosos	NEGATIVO
Pulsos	NORMAL
Fuerza	NORMAL
Quistes	NEGATIVO
Deformidad	NEGATIVO
Amputaciones	NEGATIVO

Miembro superior derecho	
Integridad	NORMAL
Trofismo	NORMAL
Arcos movilidad	NORMAL
Puntos dolorosos	NEGATIVO
Pulsos	NORMAL
Fuerza	NORMAL
Quistes	NEGATIVO
Deformidad	NEGATIVO
Amputaciones	NEGATIVO

Miembro inferior izquierdo	
Integridad	NORMAL
Trofismo	NORMAL
Arcos movilidad	NORMAL
Puntos dolorosos	NEGATIVO
Pulsos	NORMAL
Fuerza	NORMAL
Deformidad	NEGATIVO
Amputaciones	NEGATIVO
Hongos	NEGATIVO

Miembro inferior derecho	
Integridad	NORMAL
Trofismo	NORMAL
Arcos movilidad	NORMAL
Puntos dolorosos	NEGATIVO
Pulsos	NORMAL
Fuerza	NORMAL
Deformidad	NEGATIVO
Amputaciones	NEGATIVO
Hongos	NEGATIVO

Descripcion de Hallazgos

--

Diagnosticos

ENF ACIDOPEPTICA

Dra. Ilse Gabriela Acosta Puente

Nombre del medico

10531066

Cedula profesional

11393

REG SSA

Nombre: JOSE DE JESUS GOMEZ GUTIERREZ
Médico: SIN ASIGNAR
Origen: AISAN
Sexo: M Edad: 33 AÑOS

Num Folio: 221101032
Fecha Cita: 01/11/2022
Fecha Imp: 17/11/2022 20:50



Certificado de autenticidad

HOJA DE RESULTADOS

Examen	Resultado	Unidad	Referencia
AISAN NOV			
BIOMETRIA HEMATICA			
>>FORMULA ROJA			
> Eritrocitos	5.56	X10 ⁶ /uL	4.50 - 6.00
> Hemoglobina	17.40	g/dL	14.00 - 17.50
> Hematocrito	* 52.90	%	42.00 - 50.00
> Volumen Corpuscular Medio (VCM)	95.00	fL	80.00 - 100.00
> Concentracion Media de Hemoglobina (MCH)	31.20	pg	27.00 - 34.00
> Concentracion Hemoglobina Corpuscular Media (MCHC)	32.80	g/dL	31.00 - 36.00
> Indice de Distribucion de Eritrocitos (RDW)	11.80	%	11.50 - 15.00
>>FORMULA BLANCA			
> Leucocitos Totales	5.60	X10 ³ /mm ³	4.50 - 11.00
> Linfocitos (%)	* 41.00	%	20.00 - 40.00
> Monocitos %	4.00	%	2.00 - 8.00
> Neutrofilos Segmentados %	55.00	%	40.00 - 69.00
> Neutrofilos en banda %	0.00	%	0.00 - 1.00
> Eosinofilos %	0.00	%	0.00 - 5.00
> Basofilos %	0.00	%	0.00 - 2.00
>>PLAQUETAS			
> Plaquetas	298.00	X10 ³ /uL	150.00 - 450.00
> Volumen Plaquetario Medio (VPM)	7.80	fL	7.40 - 11.00
> INDICE DE DISTRIBUCION PLAQUETARIA (IDP)	14.70	%	11.00 - 15.00
Método: Impedancia Electrica			
QUIMICA SANGUINEA (4 ELEMENTOS)			
> GLUCOSA	80.40	mg/dL	70.00 - 110.00
> UREA	* 16.90	mg/dL	19.00 - 43.00
> NITROGENO UREICO (BUN)	7.90	mg/dL	7.00 - 20.00
> CREATININA	1.10	mg/dL	0.60 - 1.20
> ACIDO URICO	3.80	mg/dL	3.40 - 7.00
EXAMEN GENERAL DE ORINA			
>>EXAMEN MACROSCOPICO			
> Color	AMARILLO		.
> Aspecto	LIG. TURBIO		.
>>EXAMEN QUIMICO			



Responsable del Laboratorio: **QFB. Norma Angélica García Ramos**
Cédula Profesional: **3693935**

Nombre: JOSE DE JESUS GOMEZ GUTIERREZ
Médico: SIN ASIGNAR
Origen: AISAN
Sexo: M Edad: 33 AÑOS

Num Folio: 221101032
Fecha Cita: 01/11/2022
Fecha Imp: 17/11/2022 20:50



Certificado de autenticidad

HOJA DE RESULTADOS

Examen	Resultado	Unidad	Referencia
> Densidad	1.010		1.015 - 1.030
> pH	6.00		4.50 - 8.00
> Glucosa	NEGATIVO		Negativo
> Proteínas	NEGATIVO		Negativo
> Sangre	NEGATIVO		Negativo
> Bilirrubina	NEGATIVO		Negativo
> Cetonas	NEGATIVO		Negativo
> Urobilinogeno	0.20	mg/dL	0.20 - 2.00
> LEUCOCITOS	HUELLAS		Negativo
> Nitritos	NEGATIVO		Negativo

Método: Microscopia

>> SEDIMENTOS (Microscopia)

Bacterias	Muy Escasas
Células Renales	Muy Escasas
Cristales de Urato Amorfo	Escasas
Filamento Mucoide	Escasas
Leucocitos	1-2/CAMPO

ANTIDOPING 3 (COCAINA, MARIHUANA, METANFETAMINA)

> Cocaína	NEGATIVO	Negativo
> Marihuana	NEGATIVO	Negativo
> Metanfetaminas	NEGATIVO	NEGATIVO

Método: Inmuncromatografía



Responsable del Laboratorio: **QFB. Norma Angélica García Ramos**
Cédula Profesional: **3693935**

ESTUDIO AUDIOMETRICO

San Luis Potosí, S.L.P a 01 de noviembre de 2022

Paciente:

JOSE DE JESUS GOMEZ GUTIERREZ

La audiometría tonal muestra:

Oído derecho:

Grafica de tipo irregular, curva de conducción ósea dentro de los 20 dB, curva de conducción aérea con caídas del umbral con pico máximo en 4000-6000 Hz a 35 dB.

Oído izquierdo:

Grafica de tipo irregular, con curva de conducción ósea con caídas del umbral con pico máximo en 8000 Hz a 30 dB, curva de conducción aérea con caídas del umbral con pico máximo en 6000-8000 Hz a 40 dB.

CONCLUSION:

Hipoacusia de transmisión de tipo leve en oído derecho.
Hipoacusia neurosensorial de tipo leve en oído izquierdo.

L.E. ELIANETH BALLEZA
CED PROF: 12260227

Paciente: GOMEZ GUTIERREZ, JOSE DE JESUS
 Fecha de nacimiento: 28/10/1989
 ID: AISAN

Fecha de la sesión: 01/11/2022 09:57 a. m.

Audiometría Tonal

Grados de pérdida auditiva según la recomendación de la OMS (* En caso de pérdida auditiva moderada, el rango para niños es de 31 a 60 dB)



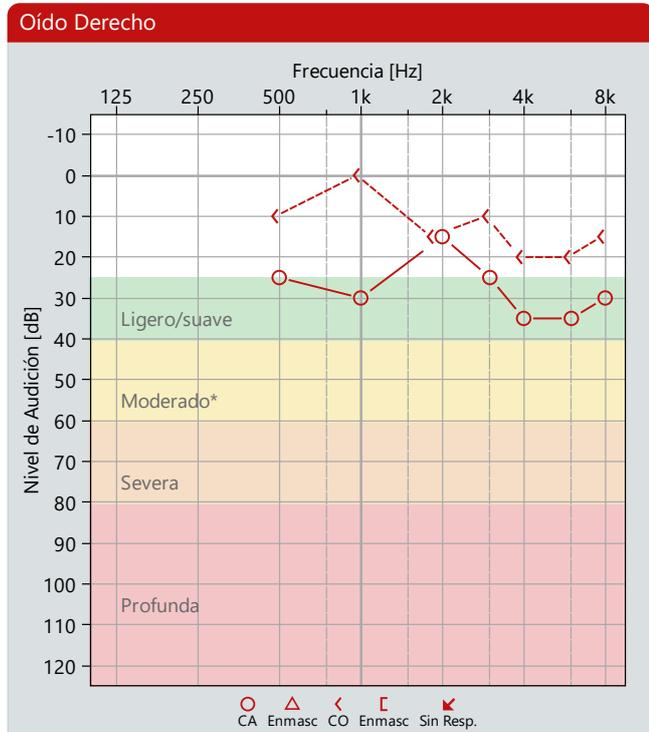

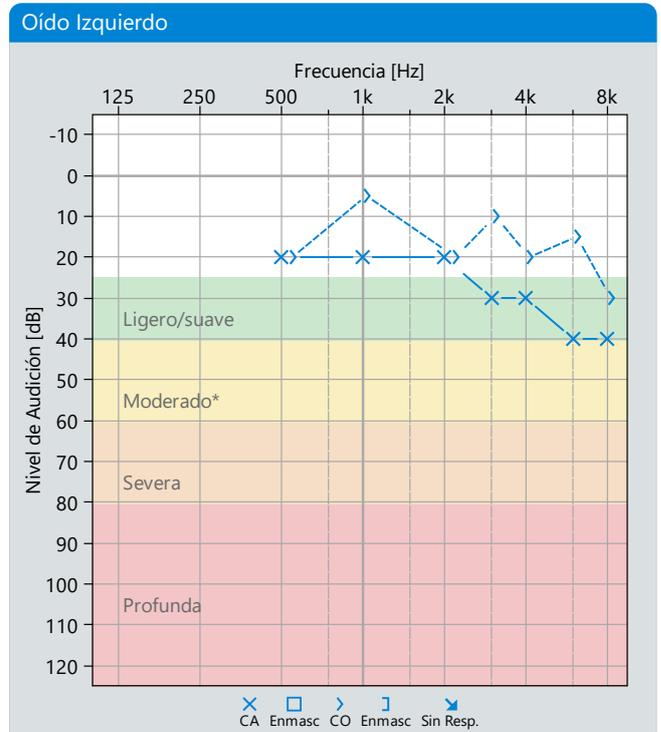

Dispositivo: MA 28

Número de serie:

Data de calibración: 08/03/2022

Notas:

Examinador: dell1

Firma: _____



BTL-08 Spiro
GOMEZ GUTIERREZ JOSE DE JESUS
 Fecha del Examen: 01/11/2022 09:38 a. m.
 Identificación del paciente.:025
Espirometría forzada (FVC)

Médico:LEBEN
 Certificado a: LEBEN
 DIAGNOSTICOS



Sexo: Masculino
 Peso: 73 kg

Fecha de nacimiento: 28/10/1989 (33.0 Años)
 Altura: 170 cm

Tipo: Mexicano
 Fumador: 5 cigarrillos / día



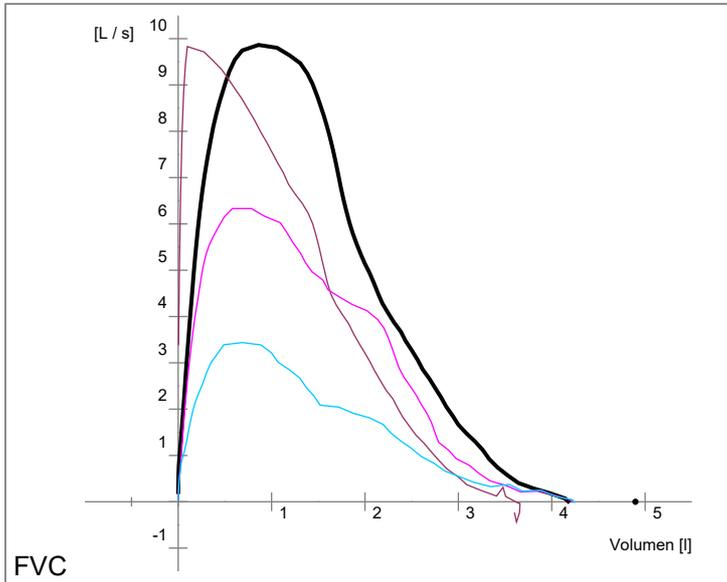

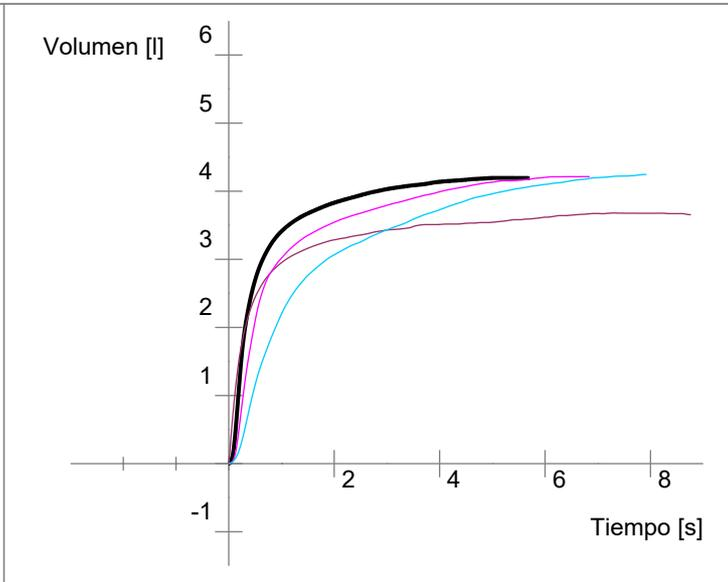

fecha / hora				01/11/2022 09:38 a. m. PRE		01/11/2022 09:39 a. m. PRE		01/11/2022 09:40 a. m. PRE		01/11/2022 09:40 a. m. PRE	
medicamento											
parámetro	unidad	Pred	LLN	Medida	% Pred	Medida	% Pred	Medida	% Pred	Medida	% Pred
FVC											
FVC	l	4.90	4.06	4.19	86	3.68	75	4.21	86	4.24	87
FEV1	l	4.03	3.33	3.47	86	2.95	73	3.11	77	2.42	60
PEF	l / s	9.70	7.27	9.89	102	10.10	104	6.39	66	3.52	36
FEV1/FVC	%	82.81	73.71	82.72	100	80.28	97	73.93	89	57.10	69
MMEF	l / s	4.28	2.70	3.83	90	2.88	67	2.37	56	1.18	28
MEF75	l / s	-	-	9.85	-	7.87	-	6.10	-	3.03	-
MEF50	l / s	-	-	4.77	-	3.82	-	4.00	-	1.75	-
MEF25	l / s	-	-	1.38	-	0.96	-	0.73	-	0.41	-
FIVC	l	-	-	0.02	-	0.06	-	0.01	-	0.01	-
Aex	l ^ 2 / s	-	-	-	-	-	-	13.21	-	6.73	-

Interpretación ATS: espirometría normal
 Predicción: NHANES III 1999. Examinado de acuerdo con las recomendaciones ATS/ERS 2005.
 En la repetición: +FVC -FEV1 -ACC3, Aceptabilidad: +EV 0.145l -TEX 5.7s +Plateau

VALORES ESPIROMETRICOS DENTRO DE PARAMETROS NORMALES.
 L.E. Elianeth Balleza
 Ced Prof: 12260227
 Certificado NIOSH 4398

PACIENTE: JOSÉ DE JESÚS GÓMEZ GUTIÉRREZ
EDAD: 33 AÑOS
SEXO: MASCULINO
MÉDICO: A QUIEN CORRESPONDA
FECHA: 4 DE NOVIEMBRE 2022

RADIOGRAFIAS DE COLUMNA LUMBAR AP Y LATERAL

Se realizan radiografías de columna lumbosacra obteniendo proyecciones anteroposterior y lateral con los siguientes hallazgos:

Tejidos blandos con morfología y densidad normales.

Las estructuras óseas con adecuada radiopacidad sin evidencia de lesiones líticas o blásticas.

La lordosis fisiológica se observa conservada, en el plano coronal se observa alineación normal sin datos de desviaciones o escoliosis.

Cuerpos vertebrales con morfología y altura conservada, márgenes lisos, plataformas articulares muestran adecuada densidad.

Apófisis espinosas, transversas y pedículos de morfología habitual, adecuada amplitud del canal raquídeo.

Los espacios intervertebrales y agujeros de conjunción de morfología y amplitud normal.

Las articulaciones sacroilíacas son congruentes, superficies articulares de adecuada densidad.

CONCLUSIONES:

1. Estudio radiológico de columna lumbosacra de características normales.
2. Adecuada amplitud de los espacios intervertebrales y agujeros de conjunción.
3. Sin evidencia de listesis ni fracturas.
4. Tejidos blandos sin alteraciones.



Atentamente:
Dr. Jesús López Ruiz

Médico especialista en Radiología e Imagen.

PACIENTE: JOSÉ DE JESÚS GÓMEZ GUTIÉRREZ
EDAD: 33 AÑOS
SEXO: MASCULINO
MÉDICO: A QUIEN CORRESPONDA
FECHA: 4 DE NOVIEMBRE 2022

RADIOGRAFIA DE TÓRAX PA

Radiografía de Tórax en proyección Posteroanterior con los siguientes hallazgos:

Tejidos blandos de grosor y densidad habitual. Estructuras óseas de adecuada densidad, sin datos de lesiones líticas, blásticas ni soluciones de continuidad.

Campos pulmonares simétricos, bien ventilados, no observo zonas de consolidación del parénquima que sugieran procesos neumónicos, patrones radiológicos anormales ni lesiones nodulares.

Recesos costodiafragmáticos y cardiodiafragmáticos sin evidencia de derrame pleural.

Mediastino sin ensanchamientos, silueta cardiaca de tamaño y morfología normal. Pedículo vascular sin alteraciones. Hilios pulmonares de morfología habitual. Arterias pulmonares de calibre normal.

Diafragma de superficie regular y adecuada localización, burbuja gástrica sin alteraciones.

CONCLUSIONES:

1. Radiografía de tórax que muestra pulmones sin evidencia de patrones radiológicos anormales ni lesiones nodulares.
2. Silueta cardiaca y mediastino de características normales.
3. Resto de las estructuras sin evidencia de alteraciones.



Atentamente:
Dr. Jesús López Ruiz

Médico especialista en Radiología e Imagen.

AP COLUMNNA LUMBAR



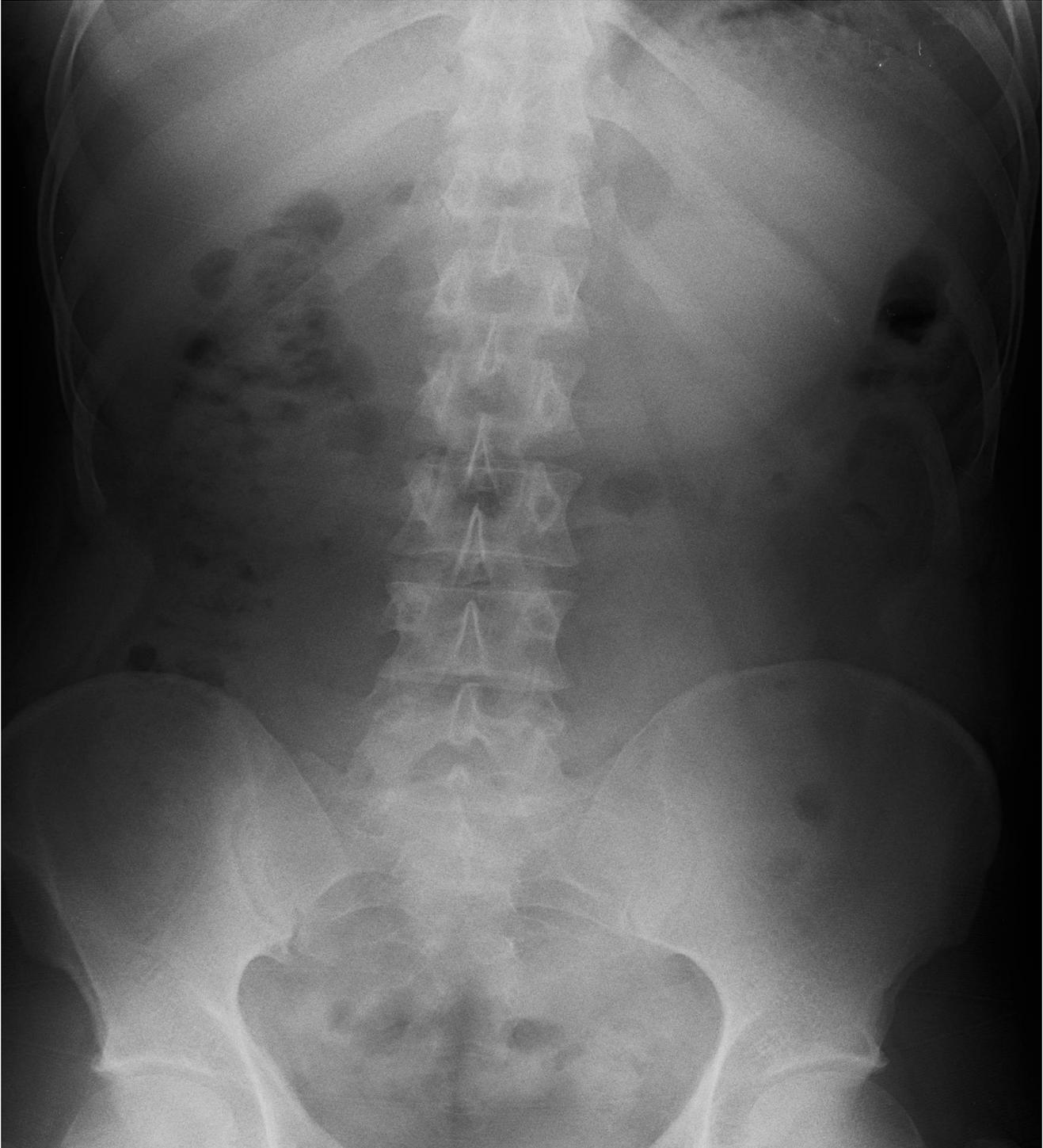

LAT COLUMNA LUMBAR



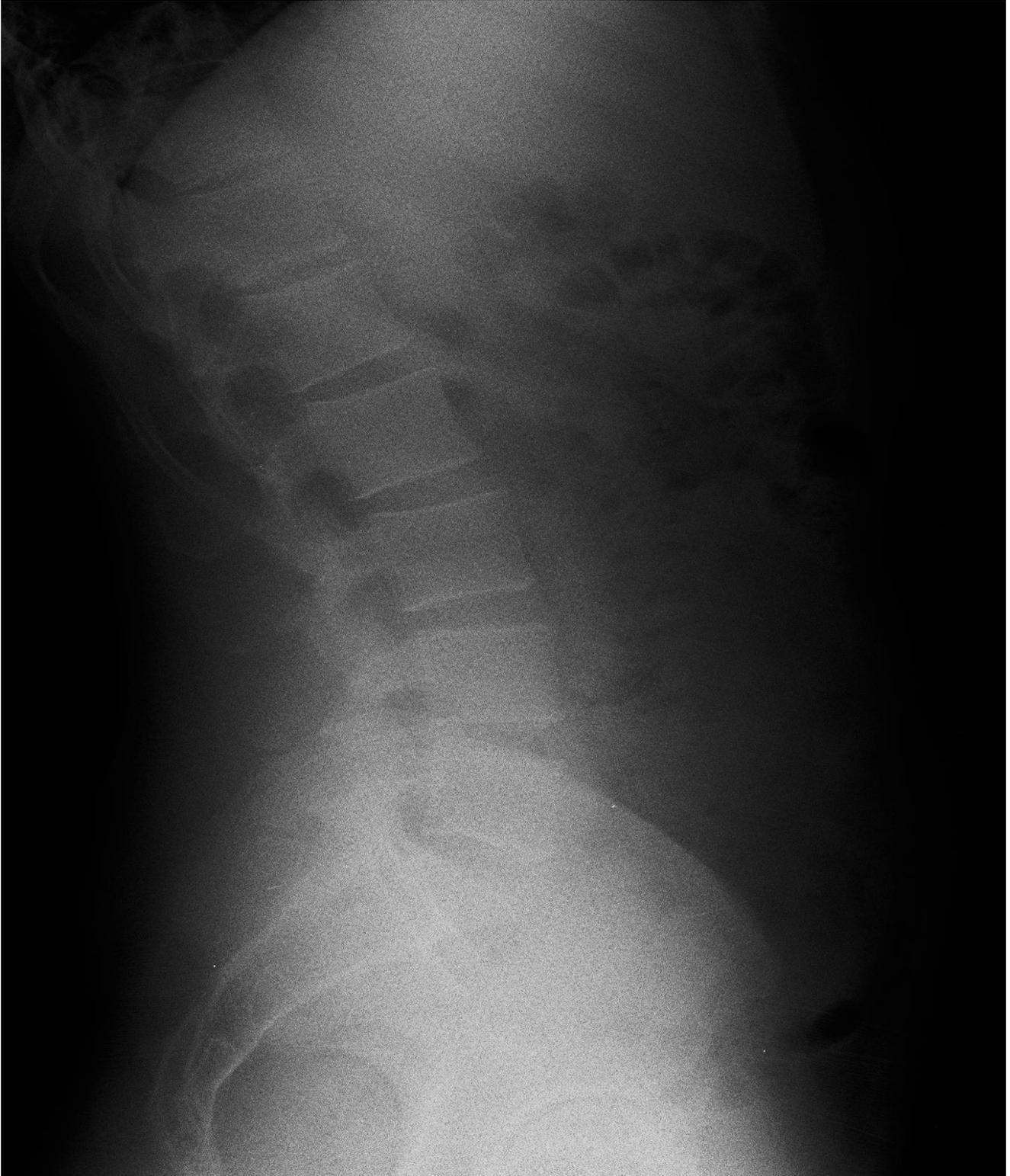

PA TORAX



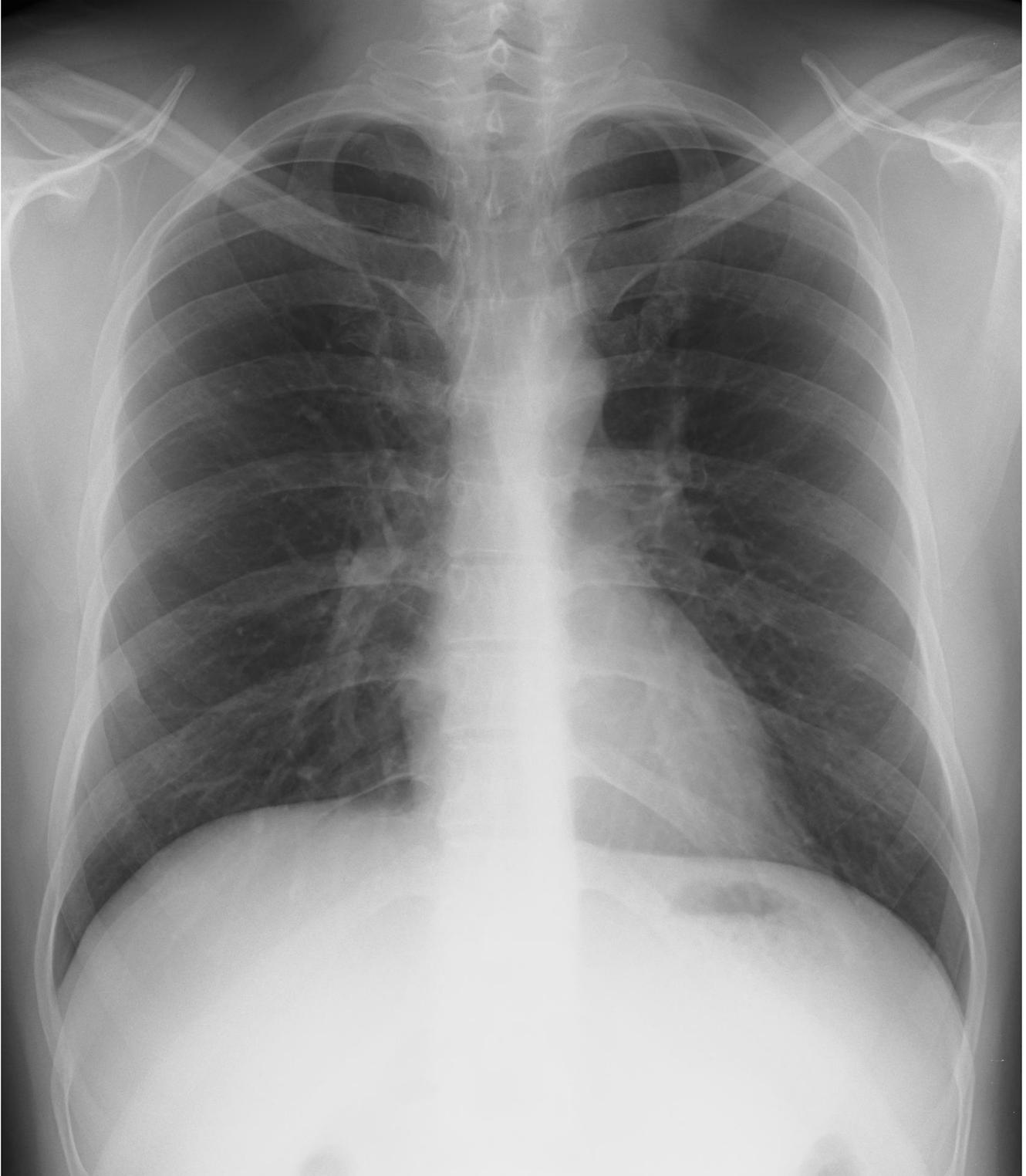

DATOS DEL PACIENTE O EXAMINADO

APELLIDOS: Gomez Gutierrez NOMBRE: Jose de Jesus
EMPRESA O INSTITUCION: ALSAW TELEFONO: _____
IDENTIFICACION: INE () CREDENCIAL EMPRESA () LICENCIA DE CONDUCIR ()
EDAD: 33 años FECHA DE NACIMIENTO: 20/10/1989 SEXO: Masculino
TIPO DE PRUEBA: INGRESO () PERIODICA ALEATORIA () REPETICION ()

TRATAMIENTO MEDICO

ACTUALMENTE ESTA BAJO ALGUN TRATAMIENTO MEDICO? SI () NO
SI LA RESPUESTA ANTERIOR FUE POSITIVA, CUAL ES SU PADECIMIENTO? _____
MEDICAMENTOS RECETADOS: _____
CEDULA PROFESIONAL DEL MEDICO QUE EXPIDE LA RECETA: _____ FECHA: _____
A CONSUMIDO ALGUNA (S) DROGA (S): SI () NO CUALES? _____
EN LAS ULTIMAS 24 HRS, HA INGERIDO BEBIDAS ALCOHOLICAS? SI () NO CANTIDAD: _____

AUTORIZACION Y CERTIFICACION

ACEPTO Y AUTORIZO CONFORME A LA LEY FEDERAL DEL TRABAJO ART. 134, FRACC X Y 135 FRACC V Y/O REGLAMENTOS AL PERSONAL DE LABORATORIO LEBEN Y A LA EMPRESA O INSTITUCION A LA QUE PERTENEZCO PARA QUE ME SEA PRACTICADO EL EXAMEN TOXICOLOGICO ANTIDOPING, PROPORCIONANDO LA MUESTRA DE ORINA SOLICITADA BAJO LAS CONDICIONES QUE ASI ESTABLEZCAN PARA SU CORRECTO PROCESAMIENTO, ASI COMO A ENTREGAR LOS RESULTADOS DE LA(S) PRUEBA (S) A LA EMPRESA O INSTITUCION CITADA, ASI COMO TAMBIEN LIBERO DE TODA RESPONSABILIDAD A LABORATORIO LEBEN, A SU PERSONAL Y A LA EMPRESA O INSTITUCION A LA QUE PERTENEZCO POR EL HECHO DE PRACTICAR LAS PRUEBAS QUE SOLICITAN. BAJO PROTESTA DE DECIR LA VERDAD, DECLARO QUE HE RESPONDIDO A TODAS LAS PREGUNTAS CON APEGO A LA VERDAD Y QUE TODA LA INFORMACION AQUÍ PROPORCIONADA ES REAL Y VERIDICA . ASI MISMO CERTIFICO QUE EL VASO COLECTOR FUE ETIQUETADO EN MI PRESENCIA CON MIS DATOS.

INFORMACION DEL ANALISIS

FECHA DE RECOLECCION: 01/NOV/2022 HORA DE RECOLECCION: _____
FECHA DE CADUCIDAD : _____ REFERENCIA: _____ LOTE: _____
HORA DE INICIO : _____ HORA DE LECTURA: _____ T° DE ORINA: _____

PRUEBAS APLICADAS:

MARIHUANA COCAINA () BARBITURICOS () ANFETAMINAS
 METANFETAMINAS () BENZODIACEPINAS () OPIACEOS () ALCOHOL

COMENTARIOS / OBSERVACIONES

Negativo

Jose de Jesus Gomez
NOMBRE Y FIRMA DEL EXAMINADO

[Firma]
FIRMA DE ENFERMERO O COLECTOR