

INTERPRETACION ELECTROCARDIOGRAMA

Datos Generales:

Nombre: Juan Antonio Portillo Hernández
Edad: 32 años

Fecha: 03/10/2022
Sexo: Masculino

Interpretación:

Ritmo: Sinusal
Onda P: 0.16 segundos
EJE (AQRS): + 60 grados
QTc: 360 msec

Frecuencia Cardíaca: 75 lpm
Complejo QRS: 0.04 segundos

rsV1-RV6. Sin alteración de la repolarización ventricular.

Diagnostico: Electrocardiograma normal.

Dr. José V. Linares Ávila
Medicina Interna
Cardiología Clínica
Cardiología Intervencionista
Cedula profesional 11815724
Cedula especialista 11855696





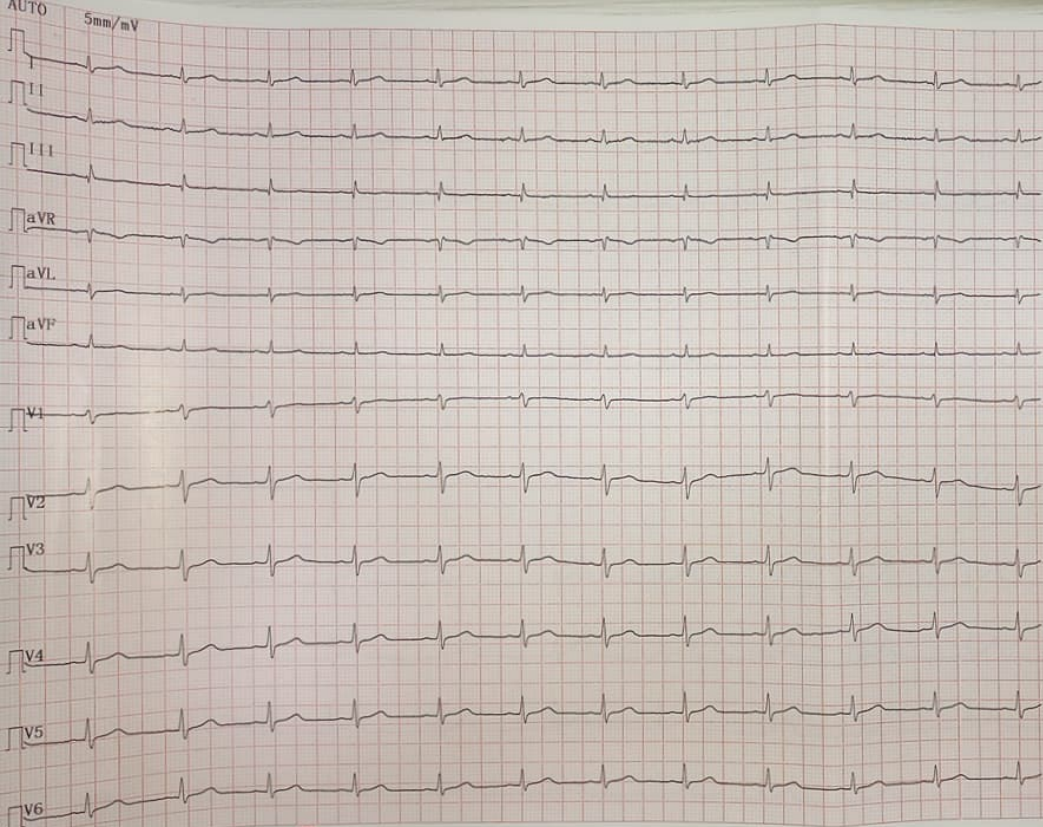

LEBEN DIAGNOSTICOS

2022-09-24 09:39

Nombre: JUAN ANTONIO PORTILLO HERNANDEZ

Sexo : M

Edad: 32

Unidad: 40

Pieza N°:

Cama N°:

ID: GESTAMP

Operador: eli

Custom1:

Custom2:

Custom3:

Sólo fecha de referencia:

HR bpm :

PR Interval ms :

P Duration ms :

QRS Duration ms :

T Duration ms :

QT/QTc ms :

P/QRS/T Axis deg :

R (V5)/S (V1) mV :

R (V5)+S (V1) mV :

<< Conclusión >>

Médico: