

**INTERPRETACION ELECTROCARDIOGRAMA**

**Datos Generales:**

**Nombre:** Oscar Martínez Escobedo  
**Edad:** 24 años

**Fecha:** 25/09/2022  
**Sexo:** Masculino

**Interpretación:**

Ritmo: Sinusal  
Onda P: 0.16 segundos  
EJE (AQRS): + 90 grados  
QTc: 436 mseg

Frecuencia Cardíaca: 58 lpm  
Complejo QRS: 0.08 segundos

rSV1-RV6. Sin alteración de la repolarización ventricular.

**Diagnóstico:** Electrocardiograma con bradicardia sinusal.

Dr. José V. Linares Ávila  
Medicina Interna  
Cardiología Clínica  
Cardiología Intervencionista  
Cedula profesional 11815724  
Cedula especialista 11855696



AUTO 5mm/mV



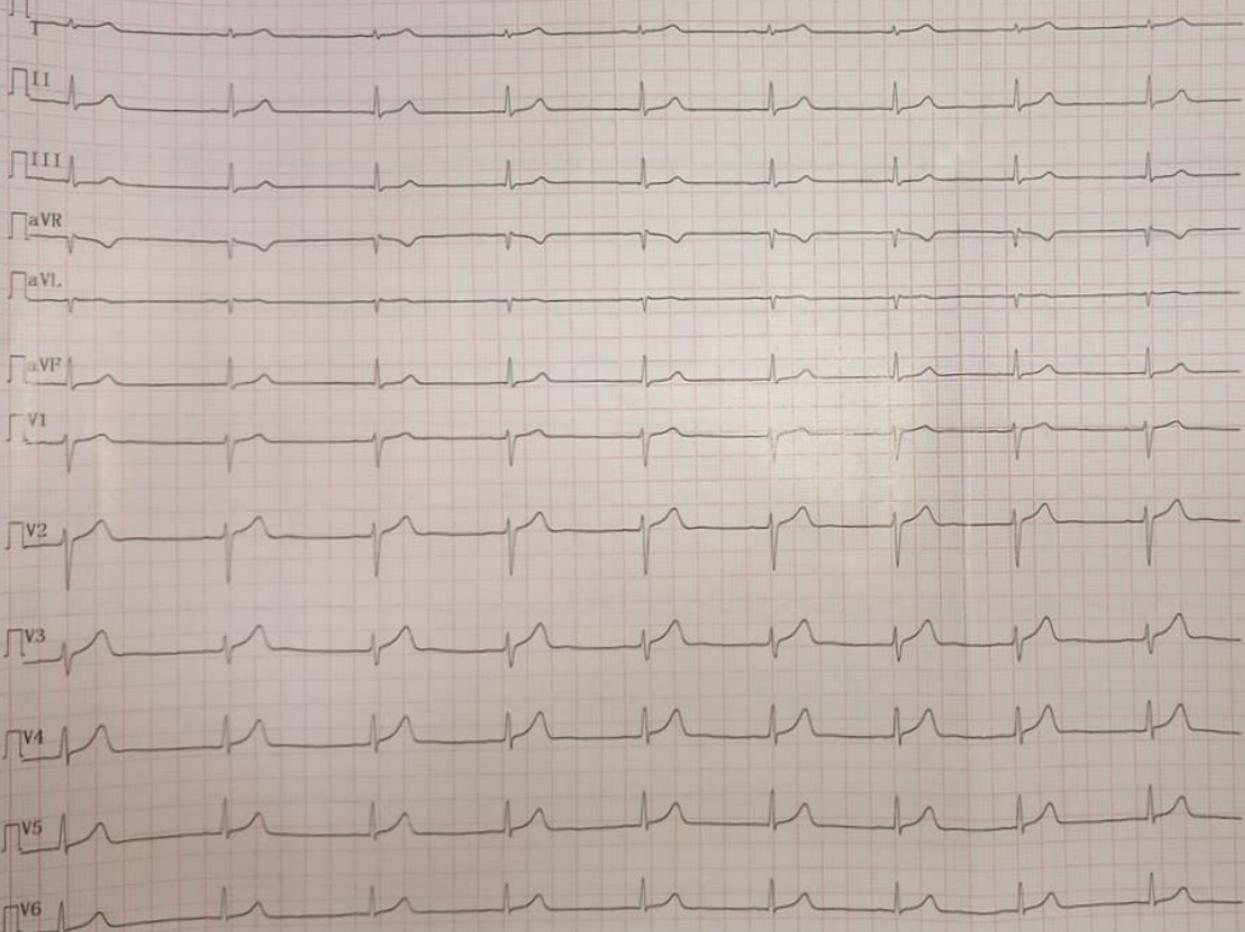

LEBEN DIAGNOSTICOS

2022-09-24 09:21  
 Nombre: OSCAR MARTINEZ ESCOBEO  
 Sexo : M      Edad: 24  
 Unidad: 40  
 Pieza N°: \_\_\_\_\_  
 Cama N°: \_\_\_\_\_  
 ID: GESTAMP  
 Operador: eli  
 Custom1: \_\_\_\_\_  
 Custom2: \_\_\_\_\_  
 Custom3: \_\_\_\_\_

Sólo fecha de referencia:

HR	:	bpm	:
PR Interval	:	ms	:
P Duration	:	ms	:
QRS Duration	:	ms	:
T Duration	:	ms	:
QT/QTc	:	ms	:
P/QRS/T Axis	:	deg	:
R (V5)/S (V1)	:	mV	:
R (V5)+S (V1)	:	mV	:

<< Conclusión >>

Médico: \_\_\_\_\_