

INTERPRETACION ELECTROCARDIOGRAMA

Datos Generales:

Nombre: Armando Antonio Rojas
Edad: 38 años

Fecha: 15/09/2022
Sexo: Masculino

Interpretación:

Ritmo: Sinusal
Onda P: 0.16segundos
EJE (AQRS): -30 grados
QTc: 364 mseg

Frecuencia Cardíaca: 75 lpm
Complejo QRS: 0.08 segundos

rsV1-RsV6. Presenta onda q en DIII y aVF. Resto sin alteración de la repolarización ventricular.

Diagnostico: Electrocardiograma con necrosis inferior.

Dr. José V. Linares Ávila
Medicina Interna
Cardiología Clínica
Cardiología Intervencionista
Cedula profesional 11815724
Cedula especialista 11855696



AUTO 5mm/mV



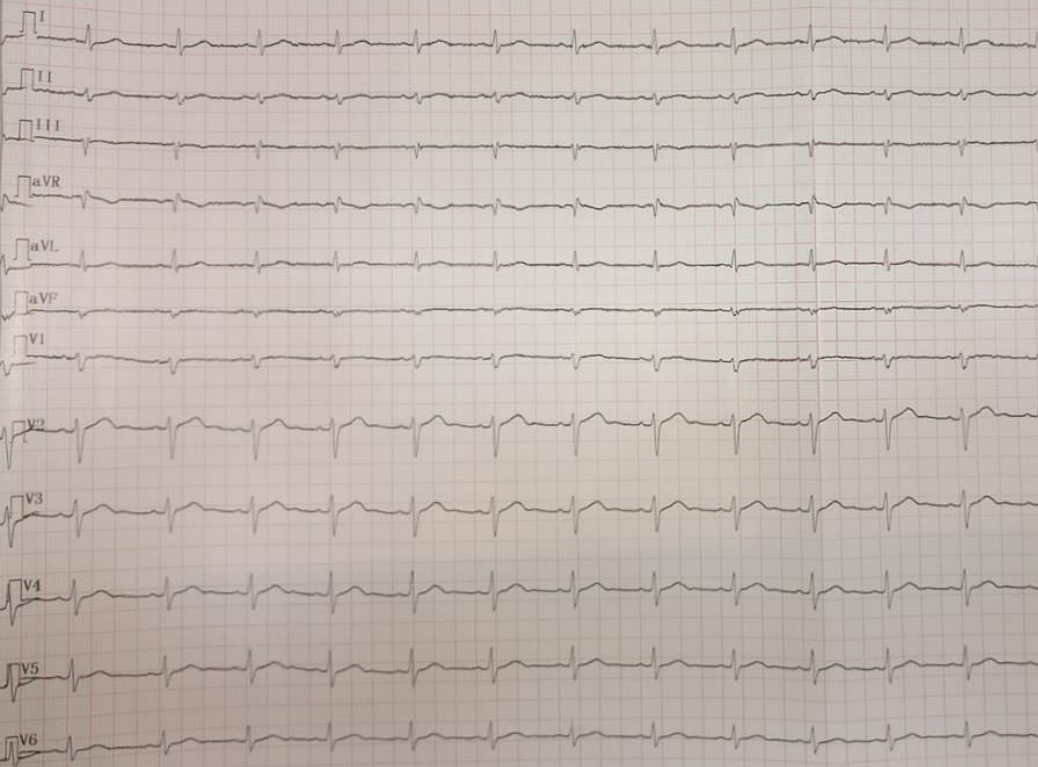

LUBEN DIAGNOSTICOS

2022-09-24 09:05

Nombre: ARMANDO ANTONIO ROJAS

Sexo : M Edad: 38

Unidad: 40

Pieza N°:

Cama N°:

ID: GESTAMP

Operador: eli

Custom1:

Custom2:

Custom3:

Sólo fecha de referencia:

HR	bpm	:
PR Interval	ms	:
P Duration	ms	:
QRS Duration	ms	:
T Duration	ms	:
QT/QTc	ms	:
P/QRS/T Axis	deg	:
R(V5)/S(V1)	mV	:
R(V5)+S(V1)	mV	:

<< Conclusión >>

Médico: