

ESTUDIO AUDIOMETRICO

San Luis Potosí, S.L.P a 09 de septiembre de 2022

Paciente:

HECTOR RODRIGUEZ ALONSO

La audiometría tonal muestra:

Oído derecho:

Grafica de tipo irregular, curva de conducción ósea dentro de los 20 dB, curva de conducción aérea con caídas del umbral con pico máximo en 6000 Hz a 30 dB.

Oído izquierdo:

Grafica de tipo irregular, curva de conducción ósea dentro de los 20 dB, curva de conducción aérea con caídas del umbral con pico máximo en 4000-6000 Hz a 25 dB.

CONCLUSION:

Hipoacusia de transmisión de tipo leve en oído derecho.

Hipoacusia de transmisión de tipo leve en oído izquierdo.

L.E. ELIANETH BALLEZA
CED PROF: 12260227



Paciente: RODRIGUEZ ALONSO, HECTOR

Fecha de la sesión: 09/09/2022 03:03 p. m.

Fecha de nacimiento: 08/11/1982

ID: GESTAMP

Audiometría Tonal

Grados de pérdida auditiva según la recomendación de la OMS (* En caso de pérdida auditiva moderada, el rango para niños es de 31 a 60 dB)



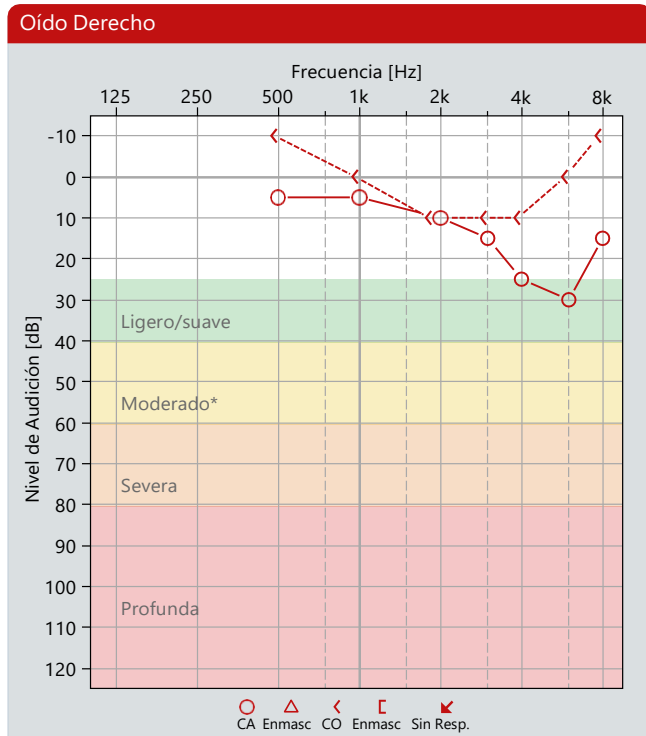

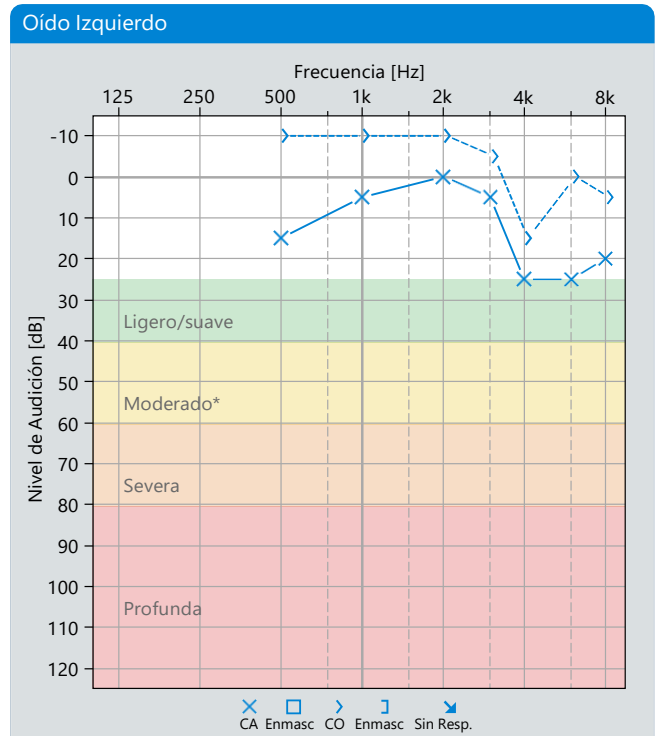

Dispositivo: MA 28

Número de serie:

Data de calibración: 08/03/2022

Notas:

L.E. ELIANETH BALLEZA
CED PROF: 12260227

Examinador: dell1

Firma: _____