

INTERPRETACION ELECTROCARDIOGRAMA

Datos Generales:

Nombre: Francisco Daniel Sánchez Rangel
Edad: 25 años

Fecha: 11/09/2022
Sexo: Masculino

Interpretación:

Ritmo: Sinusal
Onda P: 0.16 segundos
EJE (AQRS): + 90 grados
QTc: 329 msec

Frecuencia Cardíaca: 50 lpm
Complejo QRS: 0.04 segundos

rSV1-RV6. Sin alteración de la repolarización ventricular.

Diagnostico: Electrocardiograma con arritmia sinusal respiratoria (normal).

Dr. José V. Linares Ávila
Medicina Interna
Cardiología Clínica
Cardiología Intervencionista
Cedula profesional 11815724
Cedula especialista 11855696



AUTO 5mm/mV



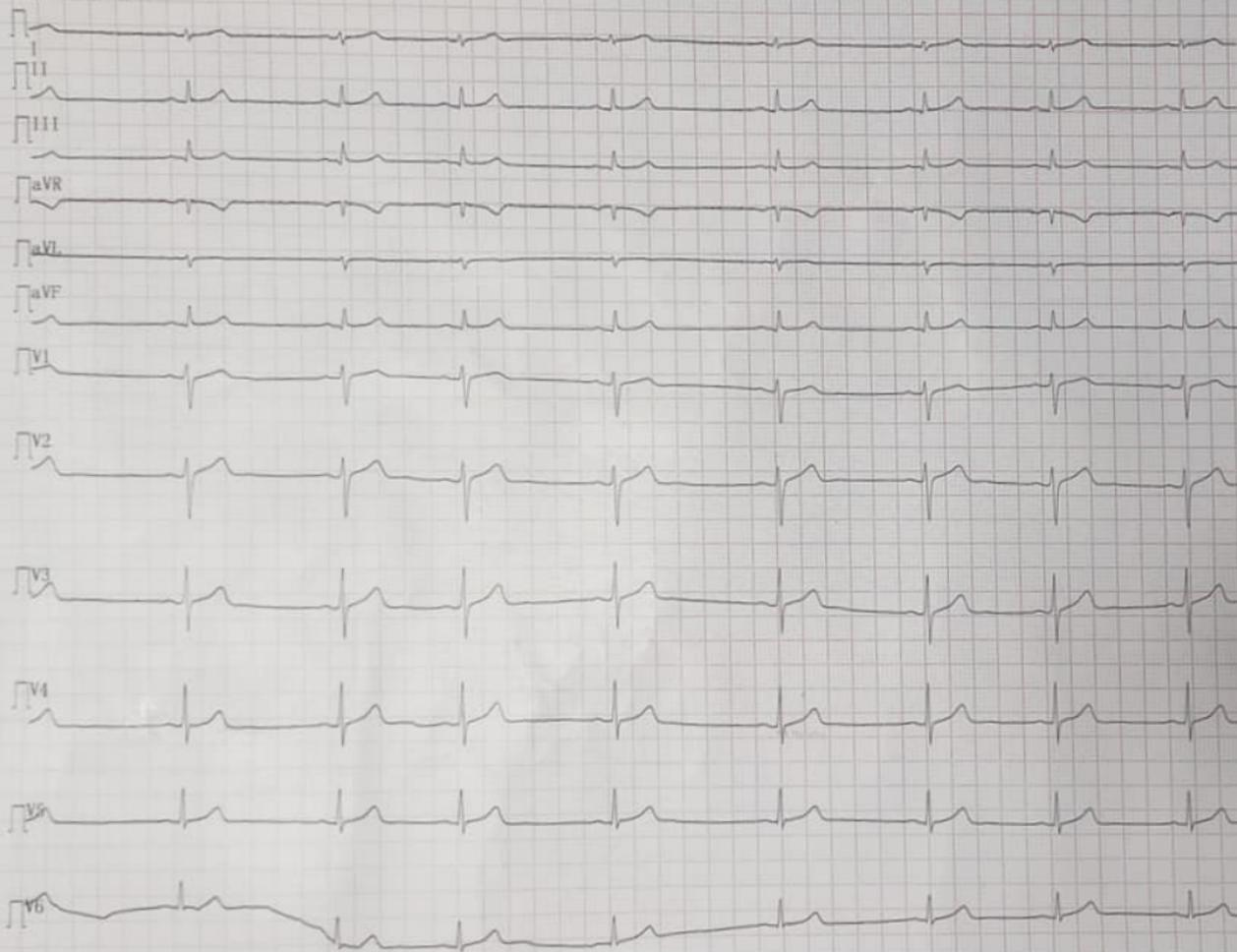

LEBEN DIAGNOSTICOS

2023-09-09 08:21

Nombre: FRANCISCO DANIEL SANCHEZ RANGEL

Sexo : M Edad: 25

Unidad: 15

Pieza N°:

Cama N°:

ID: GESTAMP

Operador: eli

Custom1:

Custom2:

Custom3:

Sólo fecha de referencia:

RANGEL

HR bpm :

PR Interval ms :

P Duration ms :

QRS Duration ms :

T Duration ms :

QT/QTc ms :

P/QRS/T Axis deg :

R(V5)/S(V1) mV :

R(V5)+S(V1) mV :

<< Conclusión >>

Médico: