

INTERPRETACION ELECTROCARDIOGRAMA

Datos Generales:

Nombre: Antonio Acosta Pérez
Edad: 38 años

Fecha: 11/09/2022
Sexo: Masculino

Interpretación:

Ritmo: Sinusal
Onda P: 0.12 segundos
EJE (AQRS): indeterminado
QTc: 383 mseg

Frecuencia Cardíaca: 68 lpm
Complejo QRS: 0.08 segundos

rSV1-RsV6. Sin alteración de la repolarización ventricular.

Diagnostico: Electrocardiograma con hemibloqueo del fascículo anterior.

Dr. José V. Linares Ávila
Medicina Interna
Cardiología Clínica
Cardiología Intervencionista
Cedula profesional 11815724
Cedula especialista 11855696



AUTO 5mm/mV



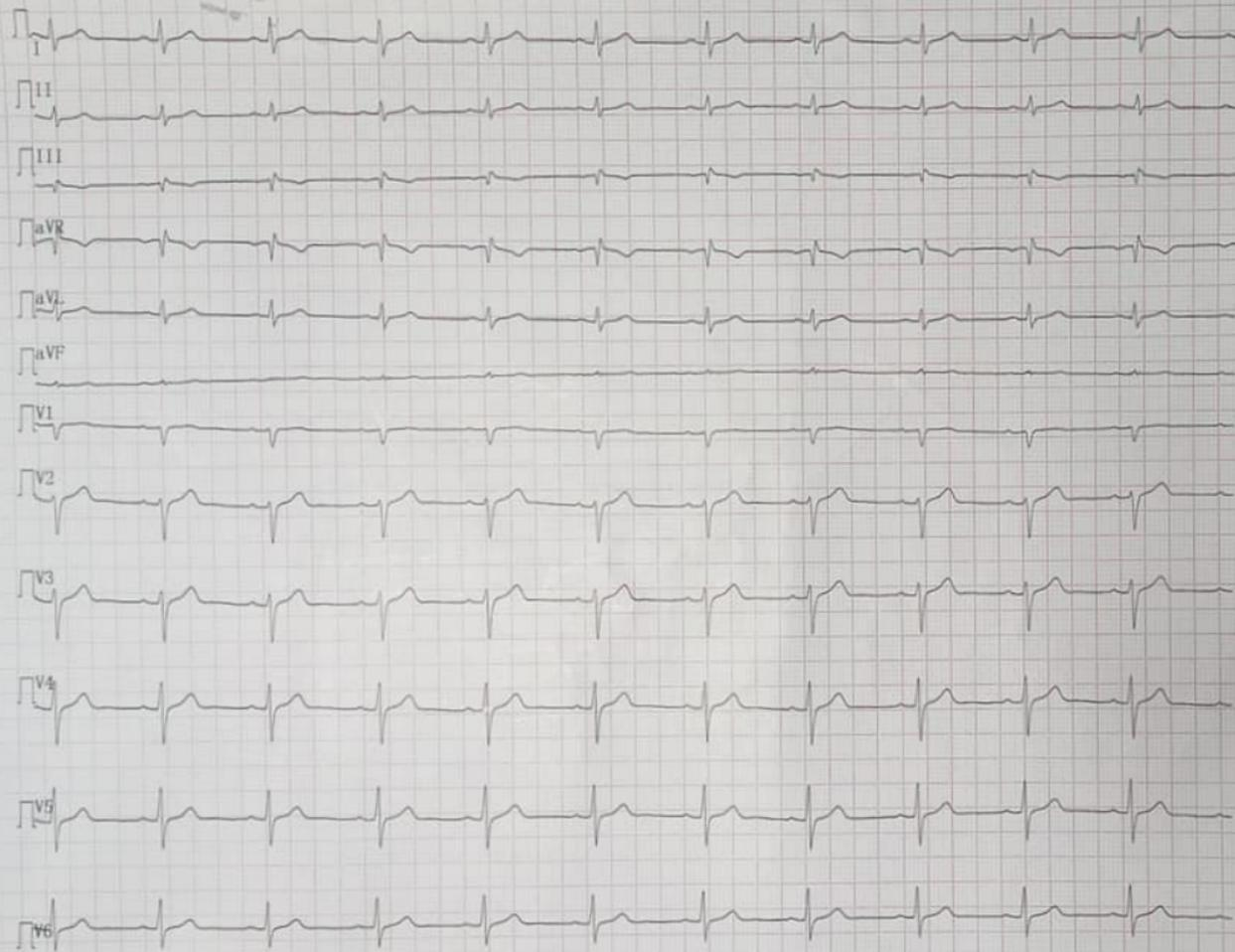

LEBEN DIAGNOSTICOS

2022-09-09 10:40

Nombre: ANTONIO ACOSTA PEREZ

Sexo : M Edad: 38

Unidad: 26

Pieza N°:

Cama N°:

ID: GESTAMP

Operador: oli

Custom1:

Custom2:

Custom3:

Sólo fecha de referencia:

HR bpm :

PR Interval ms :

P Duration ms :

QRS Duration ms :

T Duration ms :

QT/QTc ms :

P/QRS/T Axis deg :

R(V5)/S(V1) mV :

R(V5)+S(V1) mV :

<< Conclusión >>

Médico: