

INTERPRETACION ELECTROCARDIOGRAMA

Datos Generales:

Nombre: Juan Gerardo Oros Martínez
Edad: 39 años

Fecha: 14/09/2022
Sexo: Masculino

Interpretación:

Ritmo: Sinusal
Onda P: 0.16 segundos
EJE (AQRS): +60 grados
QTc: 346 mseg

Frecuencia Cardíaca: 76 lpm
Complejo QRS: 0.04 segundos

rSV1-RV6. Sin alteración de la repolarización ventricular.

Diagnostico: Electrocardiograma normal.

Dr. José V. Linares Ávila
Medicina Interna
Cardiología Clínica
Cardiología Intervencionista
Cedula profesional 11815724
Cedula especialista 11855696



5mm/mV



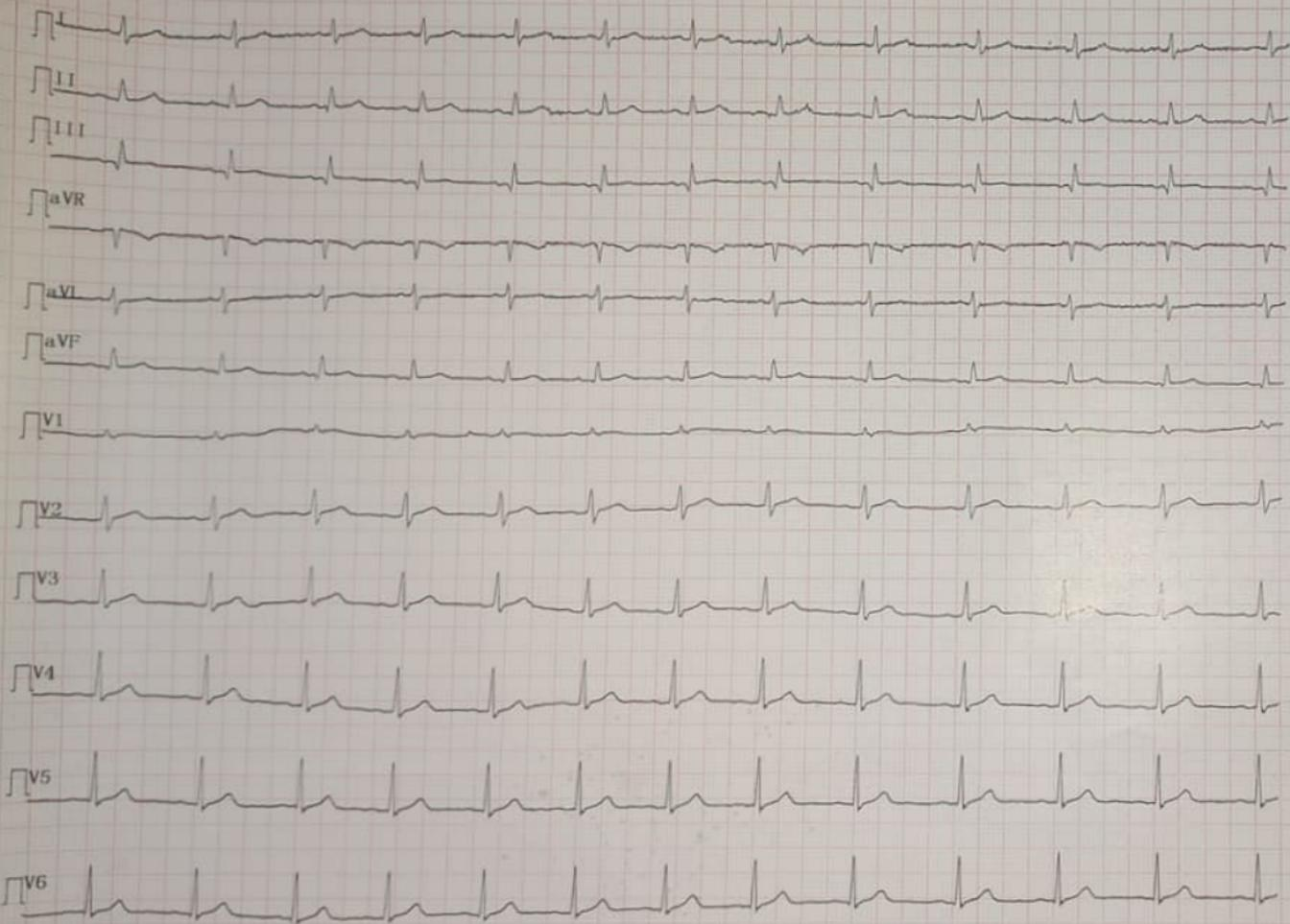

LEBEN DIAGNOSTICOS

2022-09-10 05:27

Sólo fecha de referencia:

Nombre: JUAN GERARDO OROS MARTINEZ

Sexo : M

Edad: 39

bpm :

Unidad: 44

PR Interval ms :

Pieza N°:

P Duration ms :

Cama N°:

QRS Duration ms :

ID: GESTAMP

T Duration ms :

Operador: eli

QT/QTc ms :

Custom1:

P/QRS/T Axis deg :

Custom2:

R(V5)/S(V1) mV :

Custom3:

R(V5)+S(V1) mV :

<< Conclusión >>