

INTERPRETACION ELECTROCARDIOGRAMA

Datos Generales:

Nombre: Hugo Antonio Herrera Padierna
Edad: 40 años

Fecha: 15/09/2022
Sexo: Masculino

Interpretación:

Ritmo: Sinusal
Onda P: 0.16 segundos
EJE (AQRS): +60 grados
QTc: 400 msec

Frecuencia Cardíaca: 60 lpm
Complejo QRS: 0.04 segundos

rsV1-rV6. Pobre progresión del vector R V1-V2.

Diagnostico: Electrocardiograma con pobre progresión del vector R septal. Arritmia sinusal respiratoria.

Dr. José V. Linares Ávila
Medicina Interna
Cardiología Clínica
Cardiología Intervencionista
Cedula profesional 11815724
Cedula especialista 11855696





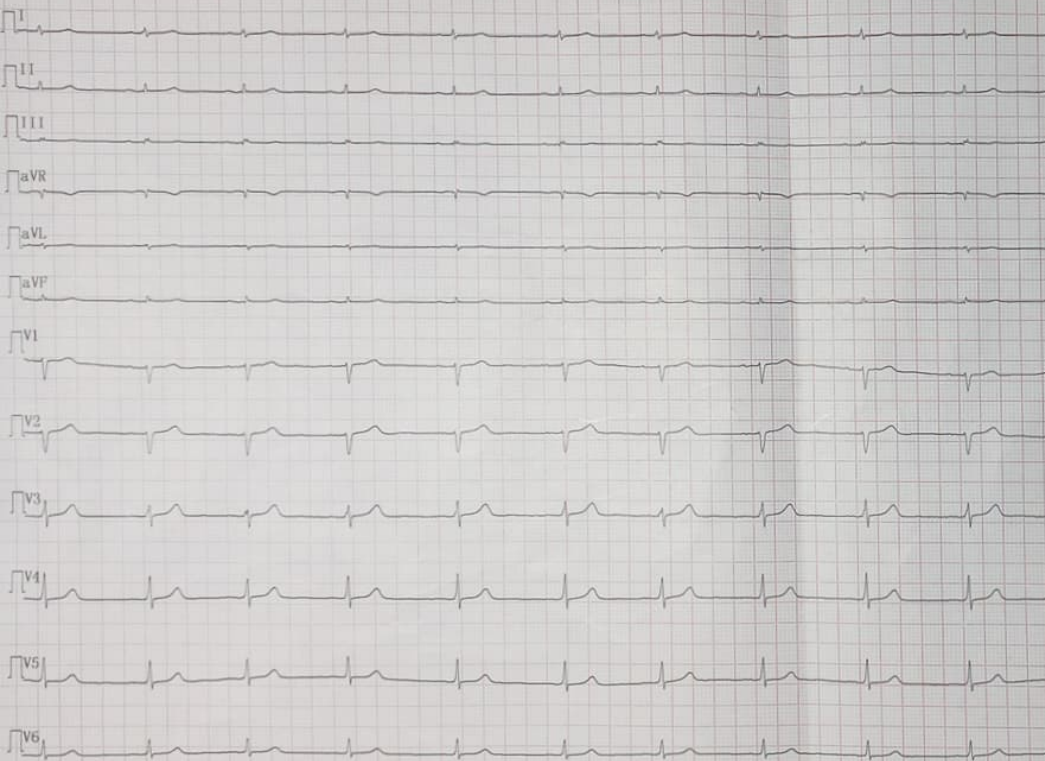

LEBEN DIAGNOSTICOS

2022-09-12 06:23 Sólo fecha de referencia:
 Nombre: HUGO ANTONIO HERRERA PADIERNA
 Sexo : M Edad: 40 HR :
 Unidad: 82 PR Interval : ms :
 Pieza N° : P Duration : ms :
 Cama N° : QRS Duration : ms :
 ID: GESTAMP T Duration : ms :
 Operador: eli QT/QTc : ms :
 Custom1: P/QRS/T Axis : deg :
 Custom2: R(V5)/S(V1) : mV :
 Custom3: R(V5)+S(V1) : mV :

<< Conclusión >>