

INTERPRETACION ELECTROCARDIOGRAMA

Datos Generales:

Nombre: Kevin Orlando Bravo García
Edad: 21 años

Fecha: 15/09/2022
Sexo: Masculino

Interpretación:

Ritmo: Sinusal
Onda P: 0.16 segundos
EJE (AQRS): + 0 grados
QTc: 371 msec

Frecuencia Cardíaca: 66 lpm
Complejo QRS: 0.08 segundos

rsV1-RsV6. Sin alteración de la repolarización ventricular.

Diagnostico: Electrocardiograma con arritmia sinusal respiratoria (normal).

Dr. José V. Linares Ávila
Medicina Interna
Cardiología Clínica
Cardiología Intervencionista
Cedula profesional 11815724
Cedula especialista 11855696



AUTO 5mm/mV



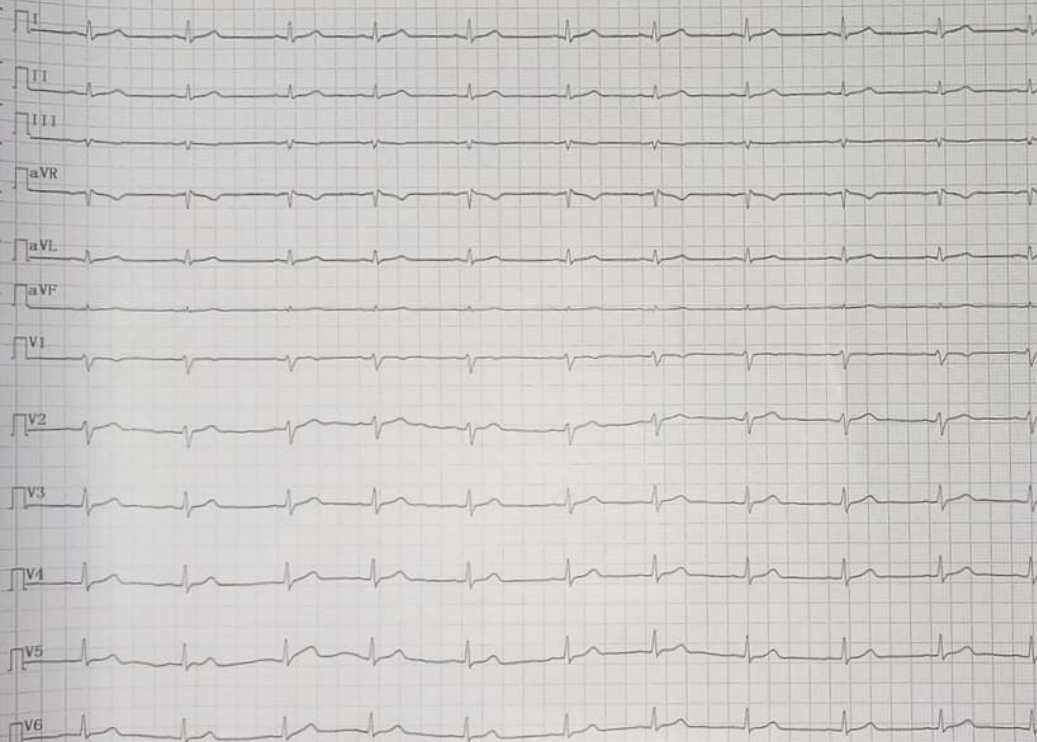

LEBEN DIAGNOSTICOS

2022-09-10 10:04
 Nombre: KEVIN ORLANDO BRAVO GARCIA
 Sexo : M Edad: 21
 Unidad: 69
 Pieza N°:
 Cama N°:
 ID: GESTAMP
 Operador: eli
 Custom1:
 Custom2:
 Custom3:

Sólo fecha de referencia:
 HR bpm :
 PR Interval ms :
 P Duration ms :
 QRS Duration ms :
 T Duration ms :
 QT/QTc ms :
 P/QRS/T Axis deg :
 R(V5)/S(V1) mV :
 R(V5)+S(V1) mV :

<< Conclusión >>