

INTERPRETACION ELECTROCARDIOGRAMA

Datos Generales:

Nombre: Ernesto David Argumedo Santos
Edad: 28 años

Fecha: 14/09/2022
Sexo: Masculino

Interpretación:

Ritmo: Sinusal
Onda P: 0.16 segundos
EJE (AQRS): indeterminado
QTc: 346 mseg

Frecuencia Cardíaca: 54 lpm
Complejo QRS: 0.08 segundos

rSV1-RsV6. Sin alteración de la repolarización ventricular.

Diagnostico: Electrocardiograma con bradicardia sinusal.

Dr. José V. Linares Ávila
Medicina Interna
Cardiología Clínica
Cardiología Intervencionista
Cedula profesional 11815724
Cedula especialista 11855696





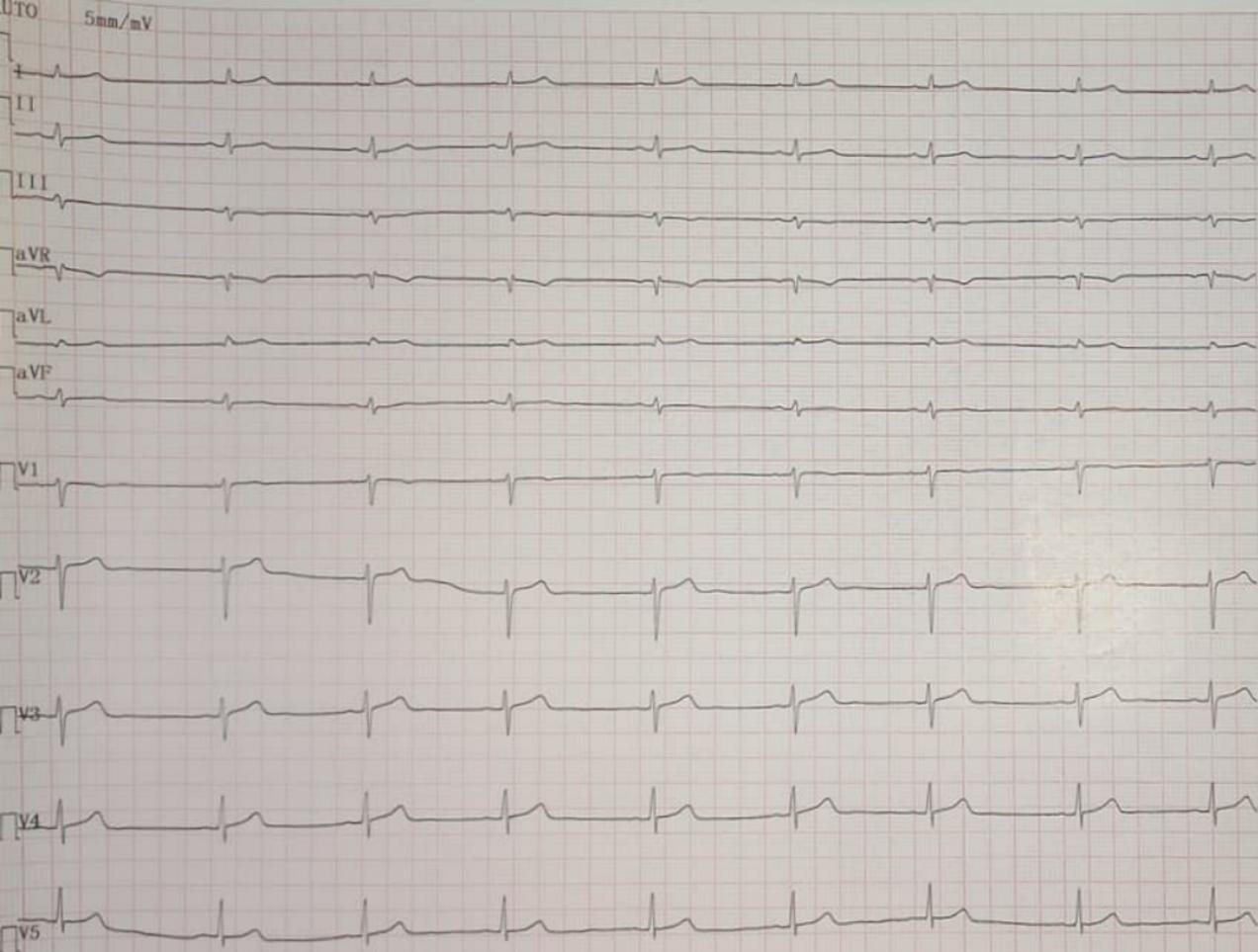

LEBEN DIAGNOSTICOS

2022-09-10 09:05 Sólo fecha de referencia:
 Nombre: ERNESTO DAVID ARGUMEDO SANTOS
 Sexo : M Edad: 28 HR bpm :
 Unidad: 77 PR Interval ms :
 Pieza N°: P Duration ms :
 Cama N°: QRS Duration ms :
 ID: GESTAMP T Duration ms :
 Operador: eli QT/QTc ms :
 Custom1: P/QRS/T Axis deg :
 Custom2: R(V5)/S(V1) mV :
 Custom3: R(V5)+S(V1) mV :

<< Conclusión >>