

INTERPRETACION ELECTROCARDIOGRAMA

Datos Generales:

Nombre: René Aldahir Montalvo Ortiz
Edad: 33 años

Fecha: 15/09/2022
Sexo: Masculino

Interpretación:

Ritmo: Sinusal
Onda P: 0.16 segundos
EJE (AQRS): + 60 grados
QTc: 346 msec

Frecuencia Cardíaca: 52 lpm
Complejo QRS: 0.04 segundos

rSV1-RV6. Sin alteración de la repolarización ventricular.

Diagnostico: Electrocardiograma con bradicardia sinusal.

Dr. José V. Linares Ávila
Medicina Interna
Cardiología Clínica
Cardiología Intervencionista
Cedula profesional 11815724
Cedula especialista 11855696



AUTO 5mm/mV



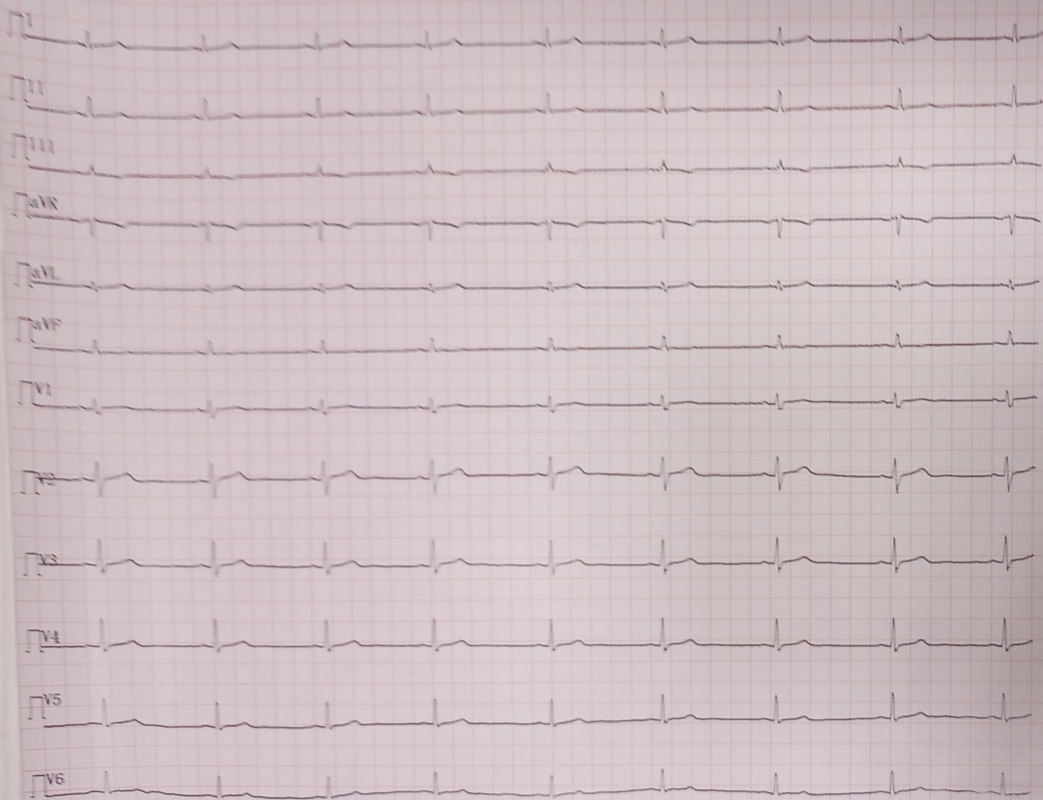

LEBEN DIAGNOSTICOS

2022 09 10 08:04

Nombre: RENE ALDAHIR MONTALVO ORTIZ

Sexo : M Edad: 33

Unidad: 64

Pieza N°:

Cama N°:

ID: GESTAMP

Operador: eli

Custom1:

Custom2:

Custom3:

Sólo fecha de referencia:

HR bpm :

PR Interval ms :

P Duration ms :

QRS Duration ms :

T Duration ms :

QT/QTc ms :

P/QRS/T Axis deg :

R(V5)/S(V1) mV :

R(V5)+S(V1) mV :

<< Conclusión >>

Médico: _____