

**INTERPRETACION ELECTROCARDIOGRAMA**

**Datos Generales:**

**Nombre:** Noe Martínez Vázquez  
**Edad:** 36 años

**Fecha:** 14/09/2022  
**Sexo:** Masculino

**Interpretación:**

Ritmo: Sinusal  
Onda P: 0.16 segundos  
EJE (AQRS): +60 grados  
QTc: 346 mseg

Frecuencia Cardíaca: 72 lpm  
Complejo QRS: 0.04 segundos

rSV1-RV6. Rectificación del segmento ST DIII y aVF.

**Diagnostico:** Electrocardiograma con trastorno inespecífico de la repolarización ventricular inferior.

Dr. José V. Linares Ávila  
Medicina Interna  
Cardiología Clínica  
Cardiología Intervencionista  
Cedula profesional 11815724  
Cedula especialista 11855696





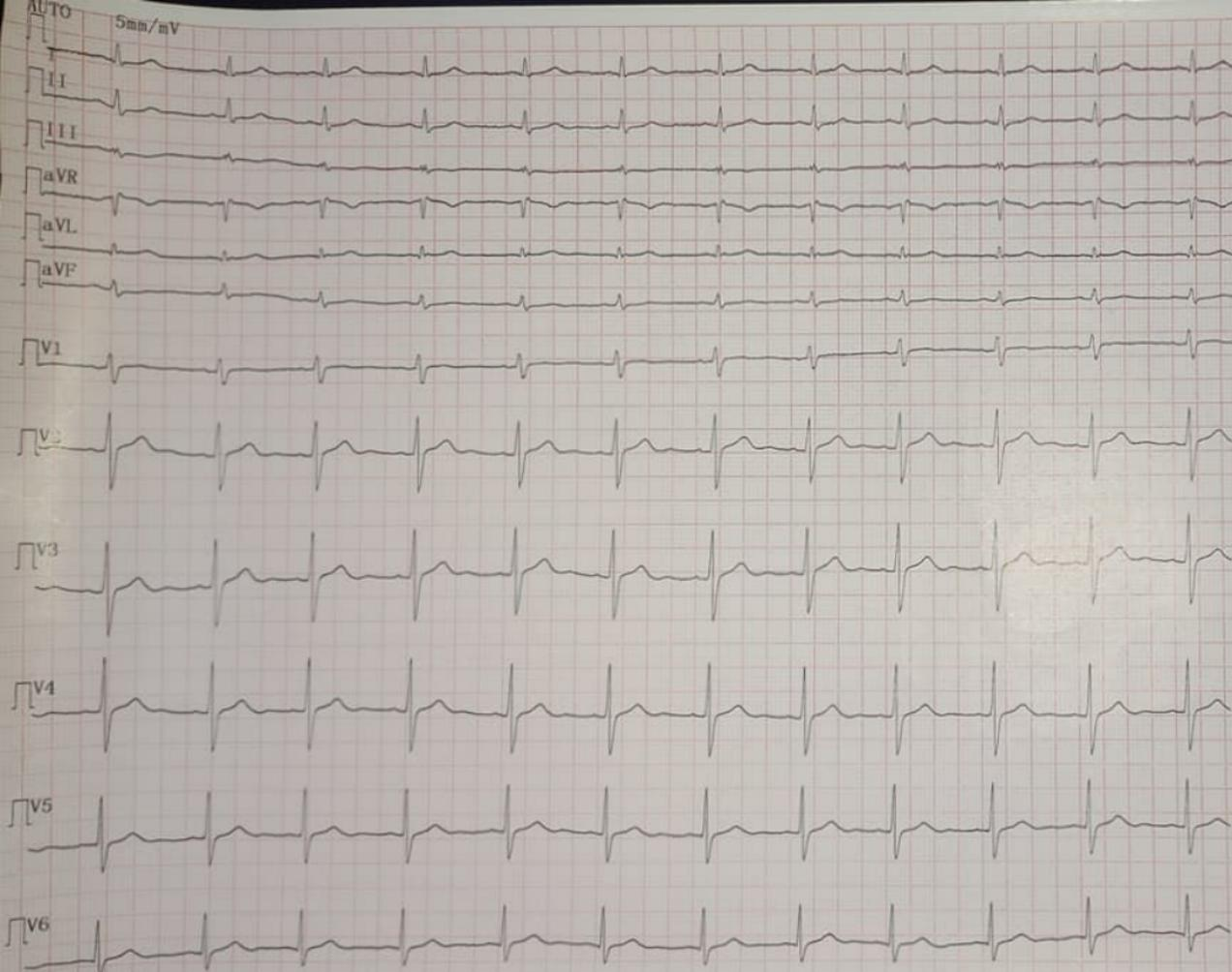

LEBEN DIAGNOSTICOS

2022-09-10 06:41

Nombre: NOE MARTINEZ VAZQUEZ

Sexo : M Edad: 36

Unidad: 47

Pieza N°:

Cama N°:

ID: CESTAMP

Operador: eli

Custom1:

Custom2:

Custom3:

Sólo fecha de referencia:

HR	bpm	:
PR Interval	ms	:
P Duration	ms	:
QRS Duration	ms	:
T Duration	ms	:
QT/QTc	ms	:
P/QRS/T Axis	deg	:
R(V5)/S(V1)	mV	:
R(V5)+S(V1)	mV	:

<< Conclusión >>