

**INTERPRETACION ELECTROCARDIOGRAMA**

**Datos Generales:**

**Nombre:** Carlos Espinoza Carrizales  
**Edad:** 43 años

**Fecha:** 11/09/2022  
**Sexo:** Masculino

**Interpretación:**

Ritmo: Sinusal  
Onda P: 0.16 segundos  
EJE (AQRS): + 60 grados  
QTc: 358 mseg

Frecuencia Cardíaca: 75 lpm  
Complejo QRS: 0.04 segundos

rs V1-RV6. Sin alteración de la repolarización ventricular.

**Diagnostico:** Electrocardiograma normal.

Dr. José V. Linares Ávila  
Medicina Interna  
Cardiología Clínica  
Cardiología Intervencionista  
Cedula profesional 11815724  
Cedula especialista 11855696



AUTO 5mm/mV



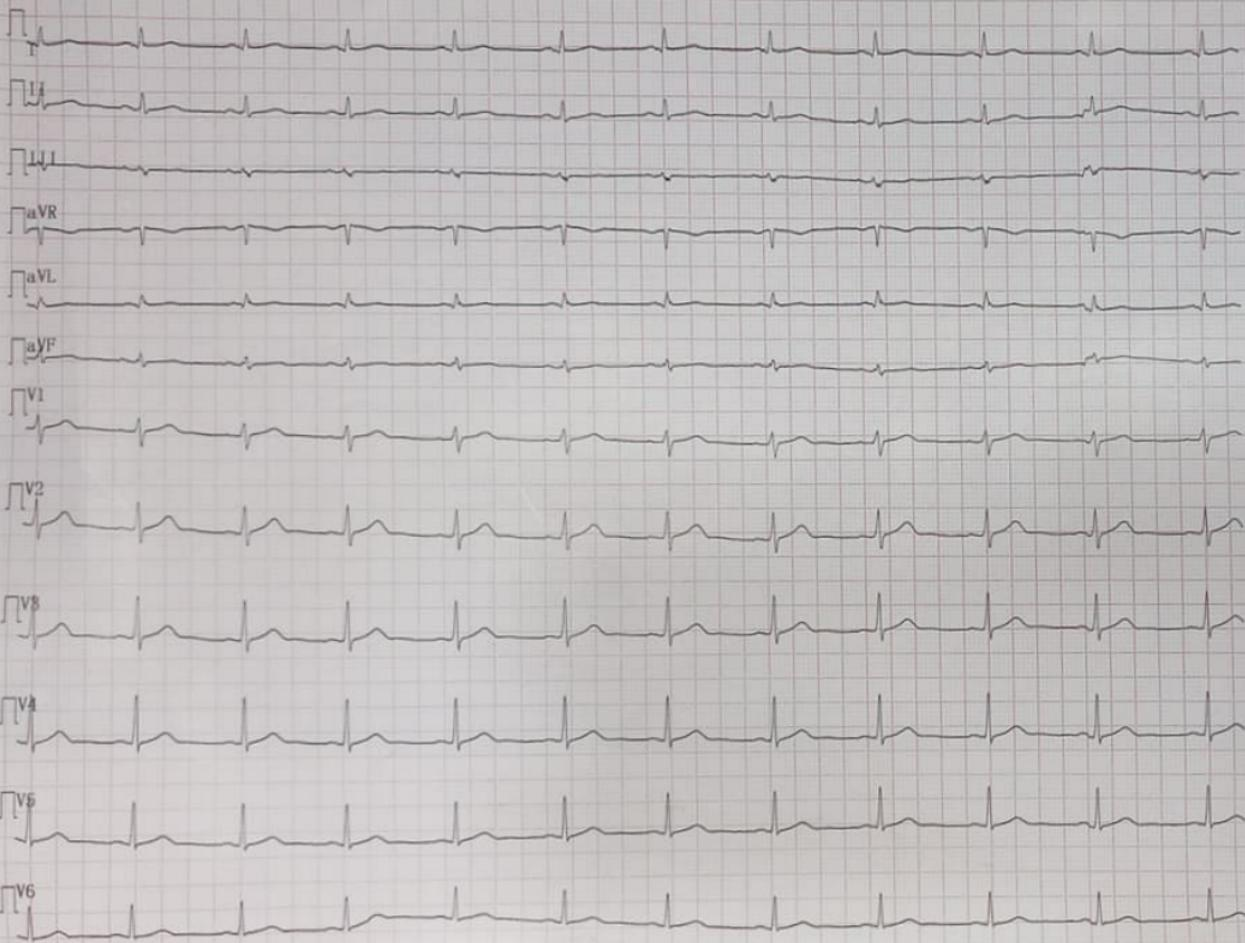

LEBEN DIAGNOSTICOS

2022-09-09 13:00      Sólo fecha de referencia:  
 Nombre: CARLOS ESPINOSA CARRIZALES  
 Sexo : M      Edad: 43      HR      bpm :  
 Unidad: 31      PR Interval      ms :  
 Pieza N°:      P Duration      ms :  
 Cama N°:      QRS Duration      ms :  
 ID: GESTAMP      T Duration      ms :  
 Operador: eli      QT/QTc      ms :  
 Custom1:      P/QRS/T Axis      deg :  
 Custom2:      R(V5)/S(V1)      mV :  
 Custom3:      R(V5)+S(V1)      mV :

<< Conclusión >>