

INTERPRETACION ELECTROCARDIOGRAMA

Datos Generales:

Nombre: José Manuel Martínez Medina
Edad: 31 años

Fecha: 11/09/2022
Sexo: Masculino

Interpretación:

Ritmo: Sinusal
Onda P: 0.08 segundos
EJE (AQRS): +30 grados
QTc: 402 msec

Frecuencia Cardíaca: 75 lpm
Complejo QRS: 0.08 segundos

rSV1-RV6. Sin alteración de la repolarización ventricular.

Diagnostico: Electrocardiograma con arritmia sinusal respiratoria. Segmento PR corto.

Dr. José V. Linares Ávila
Medicina Interna
Cardiología Clínica
Cardiología Intervencionista
Cedula profesional 11815724
Cedula especialista 11855696





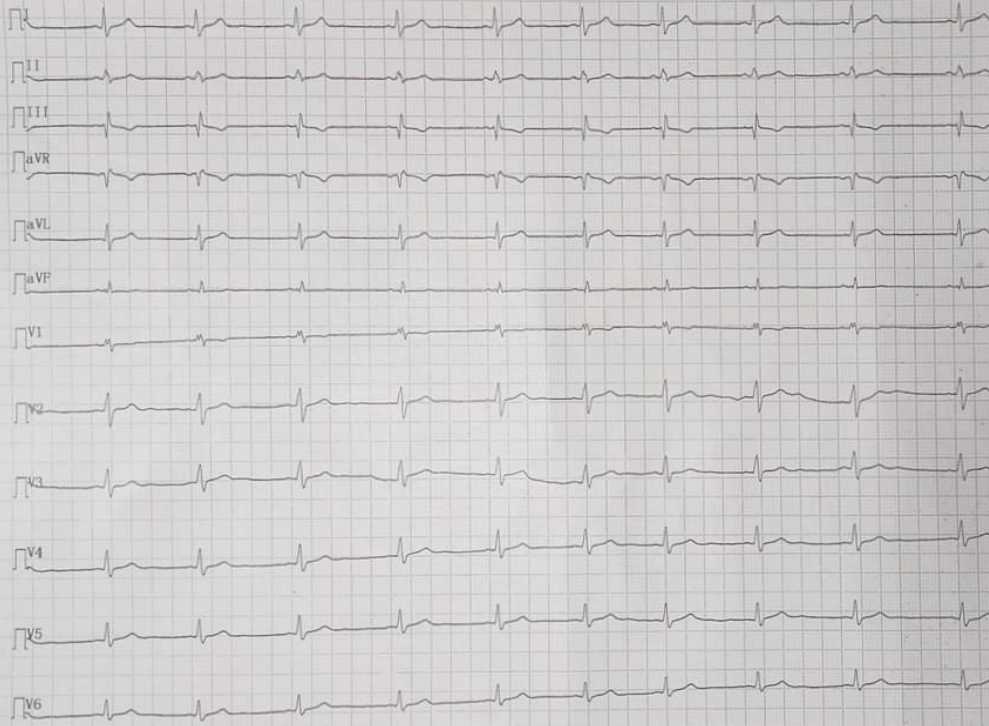

LEBEN DIAGNOSTICOS

2022-09-09 12:53

Nombre: JOSE MANUEL MARTINEZ MEDINA

Sexo : M

Edad: 31

Unidad: 30

Pieza N°:

Cama N°:

ID: GESTAMP

Operador: eli

Custom1:

Custom2:

Custom3:

Solo fecha de referencia:

HR

PR Interval

P Duration

QRS Duration

T Duration

QT/QTc

P/QRS/T Axis

R (V5)/S (V1)

R (V5)+S (V1)

bpm

ms

ms

ms

ms

ms

deg

mV

mV

<< Conclusión >>

Médico:

MT