

**INTERPRETACION ELECTROCARDIOGRAMA**

**Datos Generales:**

**Nombre:** Rodolfo Manuel Sánchez González  
**Edad:** 34 años

**Fecha:** 11/09/2022  
**Sexo:** Masculino

**Interpretación:**

Ritmo: Sinusal  
Onda P: 0.12 segundos  
EJE (AQRS): +60 grados  
QTc: 402 mseg

Frecuencia Cardíaca: 68 lpm  
Complejo QRS: 0.08 segundos

rSV1-RV6. Inversión de la onda T DIII y rectificación del segmento ST aVF.

**Diagnostico:** Electrocardiograma con arritmia sinusal respiratoria. Trastorno inespecífico de la repolarización ventricular.

Dr. José V. Linares Ávila  
Medicina Interna  
Cardiología Clínica  
Cardiología Intervencionista  
Cedula profesional 11815724  
Cedula especialista 11855696





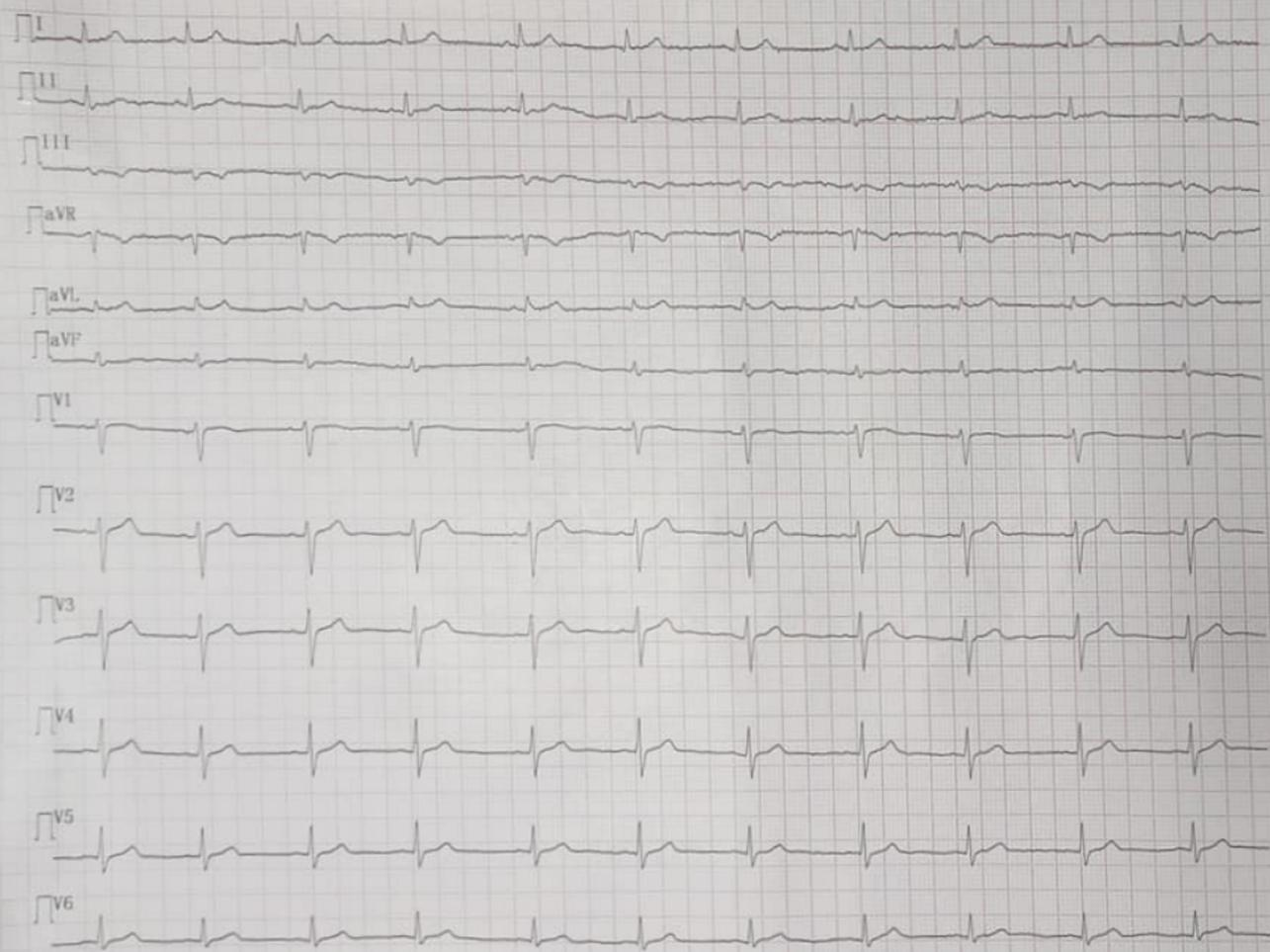

LEBEN DIAGNOSTICOS

2022-09-09 08:13      Sólo fecha de referencia:  
 Nombre: RODOLFO MANUEL SANCHEZ GONZALEZ  
 Sexo :M      Edad:34      HR      bpm :  
 Unidad:14      PR Interval      ms :  
 Pieza N°:      P Duration      ms :  
 Cama N°:      QRS Duration      ms :  
 ID:GESTAMP      T Duration      ms :  
 Operador:elij      QT/QTc      ms :  
 Custom1:      P/QRS/T Axis      deg :  
 Custom2:      R(V5)/S(V1)      mV :  
 Custom3:      R(V5)-S(V1)      mV :

<< Conclusión >>