

## ESTUDIO AUDIOMETRICO

San Luis Potosí, S.L.P a 09 de septiembre de 2022

Paciente:

**CHRISTIAN JOVANI FLORES RODRIGUEZ**

La audiometría tonal muestra:

### **Oído derecho:**

Grafica de tipo irregular, curva de conducción ósea dentro de los 20 dB, curva de conducción aérea con caídas del umbral con pico máximo en 3000 y 6000 Hz a 25 dB.

### **Oído izquierdo:**

Grafica de tipo irregular, curva de conducción ósea dentro de los 20 dB, curva de conducción aérea con caídas del umbral con pico máximo en 3000 Hz a 30 dB.

### **CONCLUSION:**

Hipoacusia de transmisión de tipo leve en oído derecho.  
Hipoacusia de transmisión de tipo leve en oído izquierdo.

L.E. ELIANETH BALLEZA  
CED PROF: 12260227

**Paciente: FLORES RODRIGUEZ, CHRISTIAN JOVANI**  
 Fecha de nacimiento: 04/07/1995  
 ID: GESTAMP

**Fecha de la sesión: 09/09/2022 10:15 a. m.**

### Audiometría Tonal

Grados de pérdida auditiva según la recomendación de la OMS (\* En caso de pérdida auditiva moderada, el rango para niños es de 31 a 60 dB)



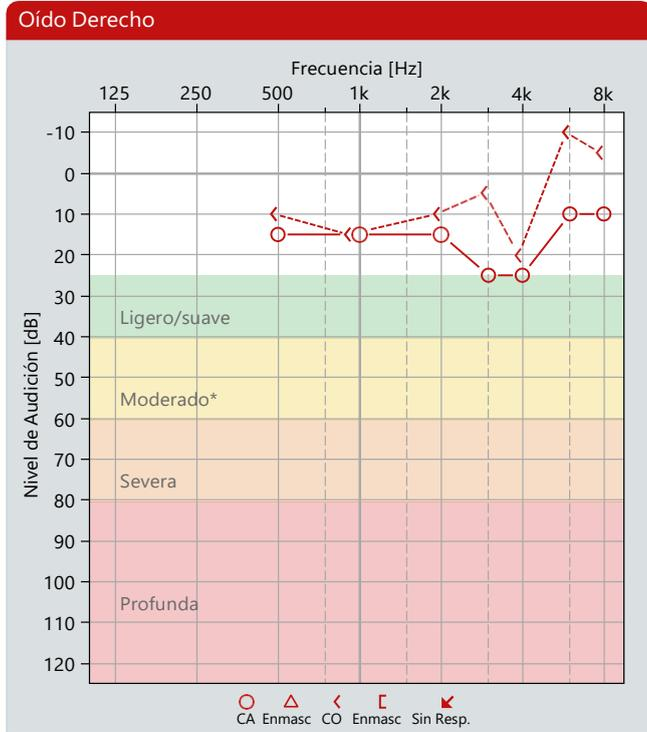

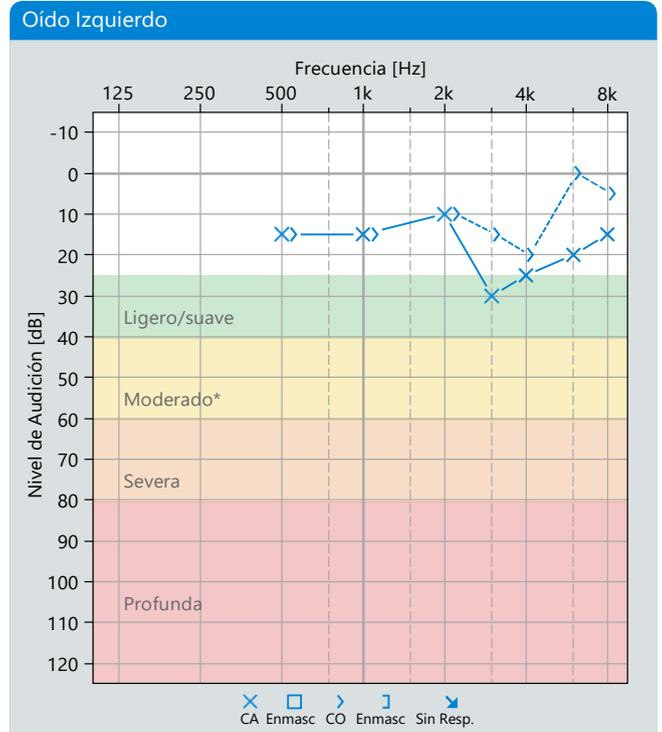

Dispositivo: MA 28

Número de serie:

Data de calibración: 08/03/2022

Notas:

L.E. ELIANETH BALLEZA  
 CED PROF: 12260227

Examinador: dell1

Firma: \_\_\_\_\_