

INTERPRETACION ELECTROCARDIOGRAMA

Datos Generales:

Nombre: Guillermo Huerta Camacho
Edad: 24 años

Fecha: 11/09/2022
Sexo: Masculino

Interpretación:

Ritmo: Sinusal
Onda P: 0.16 segundos
EJE (AQRS): + 60 grados
QTc: 280 mseg

Frecuencia Cardíaca: 60 lpm
Complejo QRS: 0.04 segundos

rSV1-RV6. Sin alteración de la repolarización ventricular.

Diagnostico: Electrocardiograma normal.

Dr. José V. Linares Ávila
Medicina Interna
Cardiología Clínica
Cardiología Intervencionista
Cedula profesional 11815724
Cedula especialista 11855696



AUTO 5mm/mV



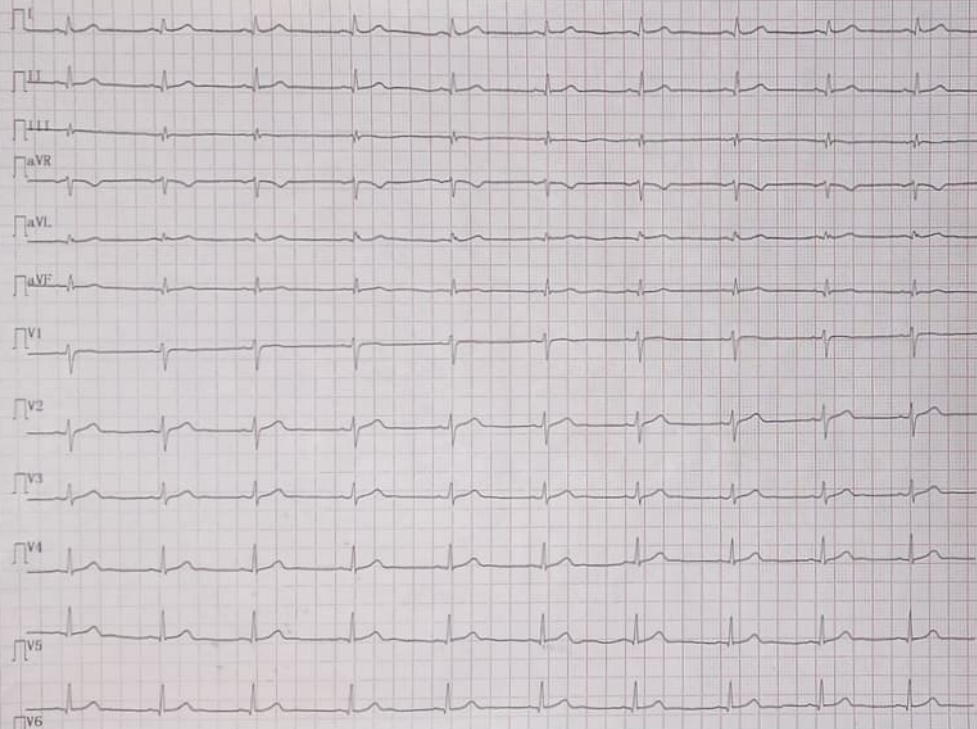

LEBEN DIAGNOSTICOS

2022-09-09 06:01

Sólo fecha de referencia:

Nombre: GUILERMO HUERTA CAMACHO

Sexo : M

Edad: 24

HR bpm :

Unidad: 03

PR Interval ms :

Pieza N°:

P Duration ms :

Cama N°:

QRS Duration ms :

ID:

T Duration ms :

Operador: eli

QT/QTc ms :

Custom1:

P/QRS/T Axis deg :

Custom2:

R(V5)/S(V1) mV :

Custom3:

R(V5)-S(V1) mV :

<< Conclusión >>

Médico:

25mm/s AC50Hz