

**INTERPRETACION ELECTROCARDIOGRAMA**

**Datos Generales:**

**Nombre:** Milton Rodríguez Luna  
**Edad:** 46 años

**Fecha:** 15/09/2022  
**Sexo:** Masculino

**Interpretación:**

Ritmo: Sinusal  
Onda P: 0.16 segundos  
EJE (AQRS): + 0 grados  
QTc: 390 mseg

Frecuencia Cardíaca: 54 lpm  
Complejo QRS: 0.04 segundos

rsV1-RsV6. Sin alteración de la repolarización ventricular.

**Diagnostico:** Electrocardiograma con bradicardia sinusal.

Dr. José V. Linares Ávila  
Medicina Interna  
Cardiología Clínica  
Cardiología Intervencionista  
Cedula profesional 11815724  
Cedula especialista 11855696



5mm/mV



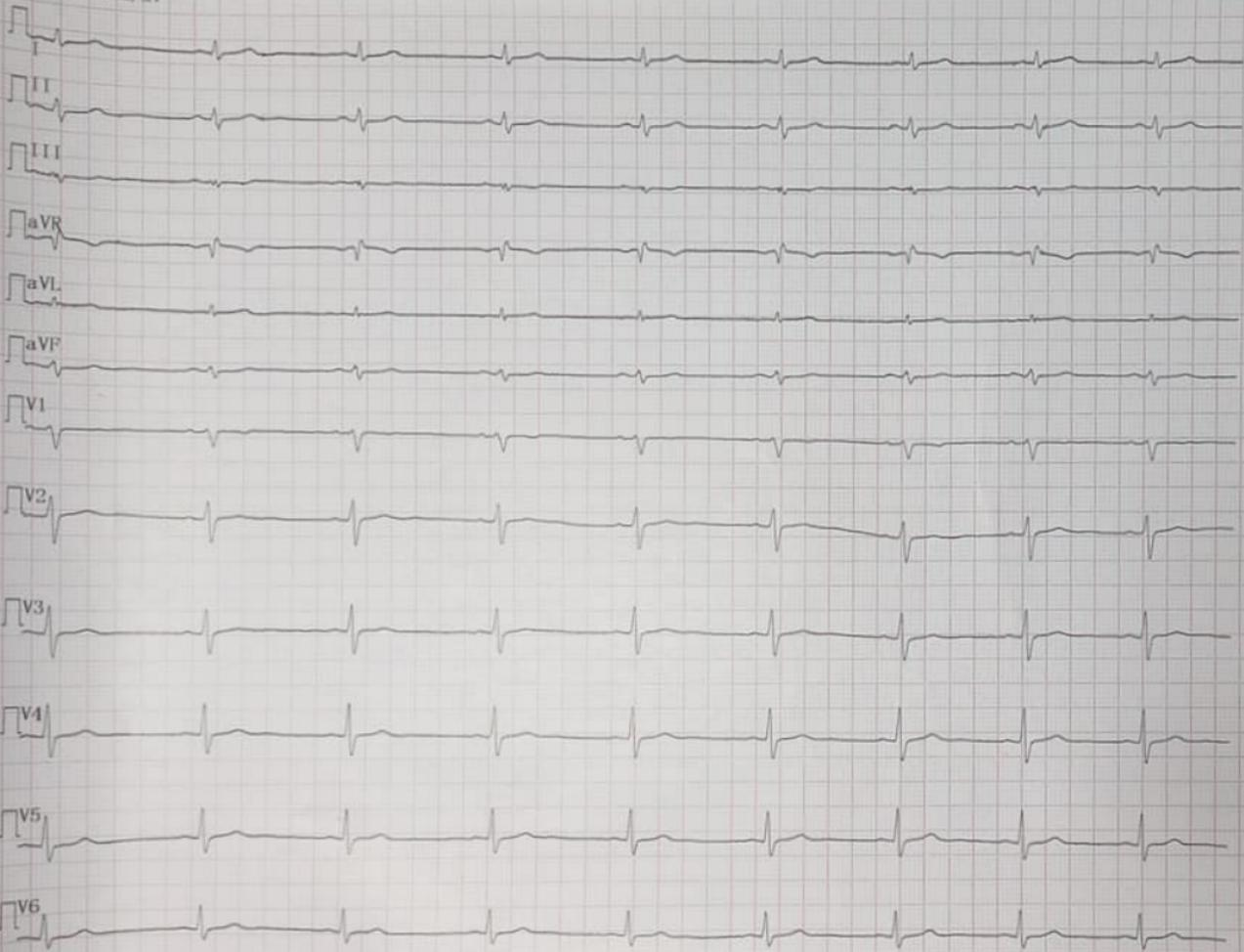

LEBEN DIAGNOSTICOS

2022-09-10 09:27  
 Nombre: MILTON RODRIGUEZ LUNA  
 Sexo : M      Edad: 46  
 Unidad: 78  
 Pieza N°:  
 Cama N°:  
 ID: GESTAMP  
 Operador: eli  
 Custom1:  
 Custom2:  
 Custom3:

Sólo fecha de referencia:  
 HR                    bpm :  
 PR Interval        ms :  
 P Duration        ms :  
 QRS Duration     ms :  
 T Duration        ms :  
 QT/QTc            ms :  
 P/QRS/T Axis     deg :  
 R (V5) /S (V1)    mV :  
 R (V5)+S (V1)    mV :

<< Conclusión >>