

INTERPRETACION ELECTROCARDIOGRAMA

Datos Generales:

Nombre: José Rafael Díaz Palomino
Edad: 30 años

Fecha: 11/09/2022
Sexo: Masculino

Interpretación:

Ritmo: Sinusal
Onda P: 0.12 segundos
EJE (AQRS): + 0 grados
QTc: 426 msec

Frecuencia Cardíaca: 60 lpm
Complejo QRS: 0.08 segundos

rSV1-RV6. Sin alteración de la repolarización ventricular.

Diagnostico: Electrocardiograma con arritmia sinusal respiratoria.

Dr. José V. Linares Ávila
Medicina Interna
Cardiología Clínica
Cardiología Intervencionista
Cedula profesional 11815724
Cedula especialista 11855696



AUTO 5mm/mV



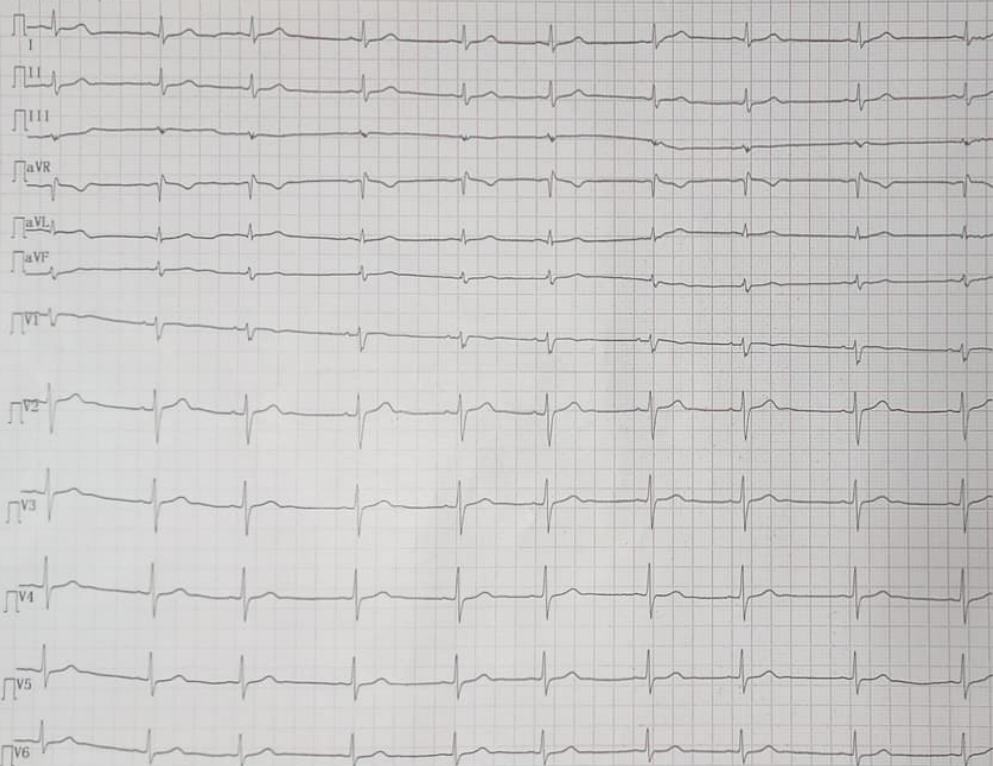

LEBEN DIAGNOSTICOS

2022-09-09 12:39

Sólo fecha de referencia:

Nombre: JOSE RAFAEL DIAZ PALOMINO

Sexo : M

Edad: 30

HR

bpm :

Unidad: 27

PR Interval

ms :

Pieza N°:

P Duration

ms :

Cama N°:

QRS Duration

ms :

ID: GESTAMP

T Duration

ms :

Operador: eli

QT/QTc

ms :

Custom1:

P/QRS/T Axis

deg :

Custom2:

R (V5) / S (V1)

mV :

Custom3:

R (V5) + S (V1)

mV :

<< Conclusión >>

Médico: