**Nombre:** MARIA DE LOURDES ESPINOSA VILLALON  
**Médico diagnosta:** DR. ROBERTO P. ZÁRATE ARADILLAS  
**Origen:** GOBIERNO  
**Sexo:** F **Edad:** 60 AÑOS

**Num Folio:** 240611012  
**Fecha Cita:** 11/06/2024  
**Fecha Imp:** 13/06/2024 09:20

## RX Torax PA



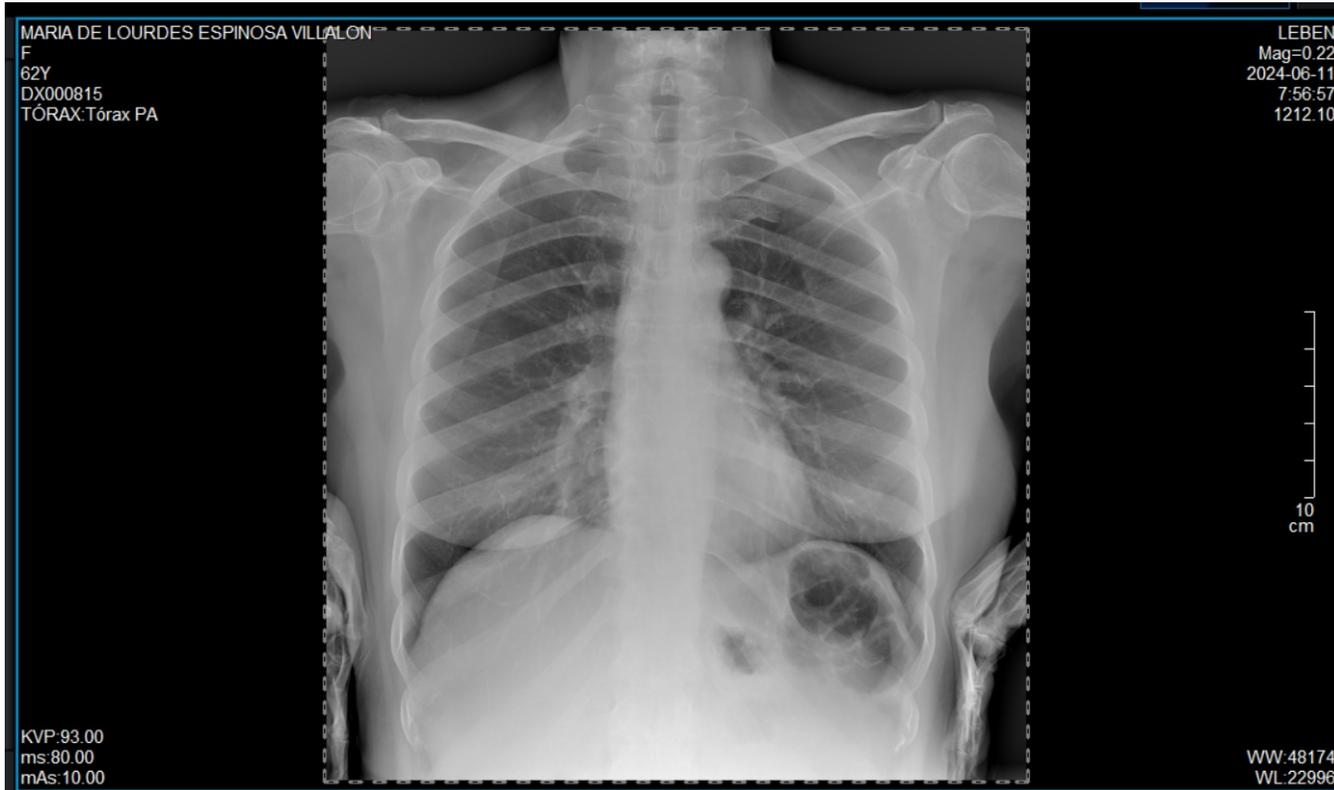

### DIAGNÓSTICO MÉDICO:

Silüeta cardíaca con índice cardio torácico menor de 0.5  
Prominencia del cayado de la aorta.  
Hilios pulmonares y la circulación pulmonar sin alteración.  
Ambos pulmones con adecuada insuflación, sin ocupación del espacio aéreo.  
No hay alteración pleural.  
Tejidos blandos sin alteración.  
Diafragma en situación normal.

### COMENTARIO:

Corazón y Pulmones de aspecto radiológico normal.  
Prominencia del cayado de la aorta.

Médico responsable: **DR. ROBERTO P. ZÁRATE ARADILLAS**

Cédula Profesional: 4623063