

A 02 de julio del 2021

Dr. Jorge Salazar Hernández.

Médico de Salud Ocupacional
Plastiglas de México S.A. de C.V.
Presente.

RESULTADOS

Paciente: **GONZALEZ MUÑOZ JOSE DE JESUS**

Edad: **31 años**

HALLAZGOS

Estudio: Columna Lumbar 2 Posiciones.

1. Se observa escoliosis de convexidad derecha.
2. No se observa desbalance pélvico.
3. Se observa pérdida de lordosis fisiológica.
4. Espacios intervertebrales de amplitud normal.
5. Pedículos, apófisis transversa y espinosa sin alteración.
6. Plano para y pre vertebral sin alteración aparente.
7. No hay lesiones.
8. Tejidos blandos normales.

COMENTARIOS:

1. Se observa escoliosis de convexidad derecha.
2. Se observa pérdida de lordosis fisiológica.

***Correlacionar clínicamente.**



Atte: Dr. Marco Antonio Rivera Ávalos
Médico Radiólogo
Ced. Prof. 8327117/11187200





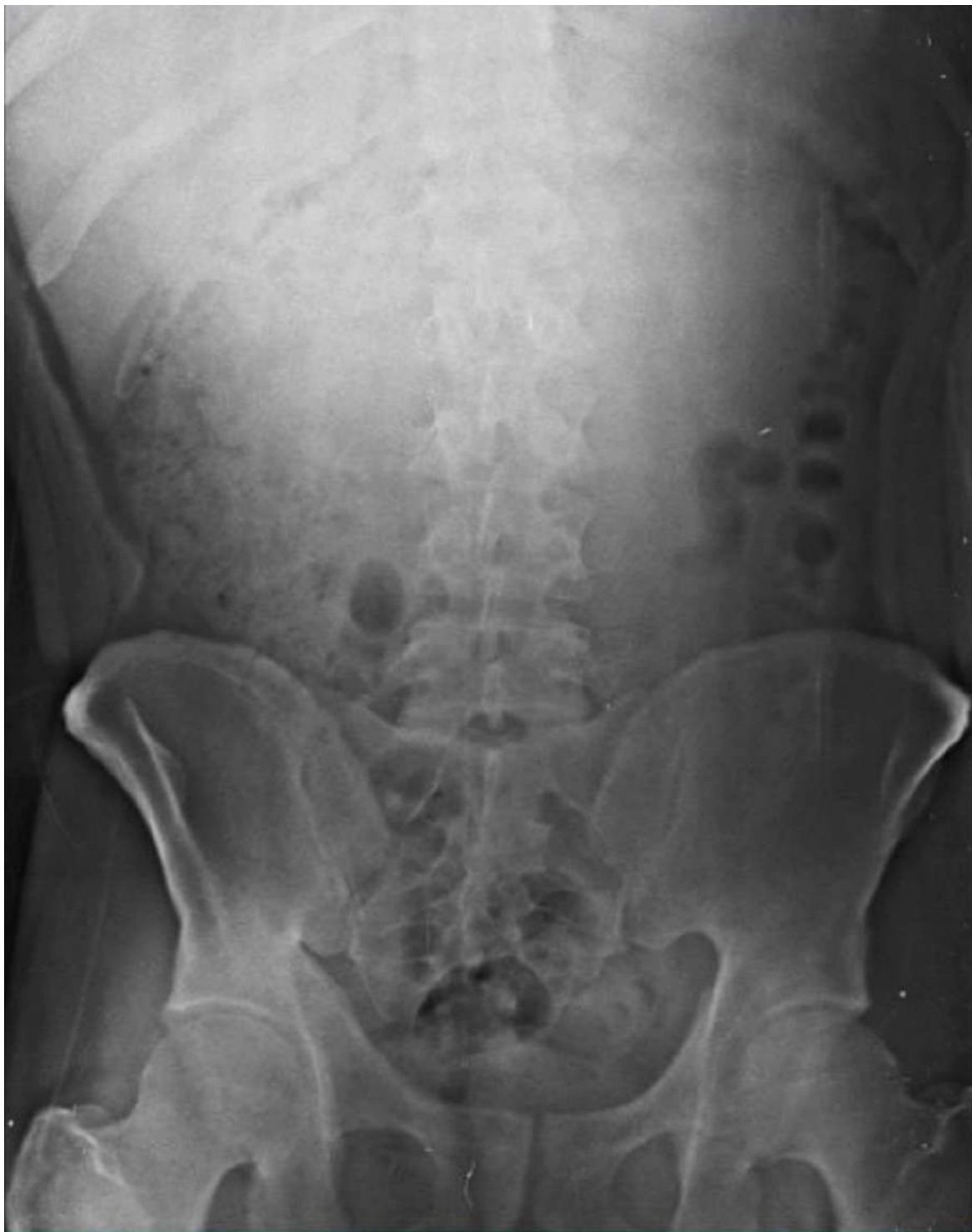

Santos Degollado #998 Col. Tequisquiapan
San Luis Potosi, SLP.



444 447 9376

contacto@lebendiagnosticos.com



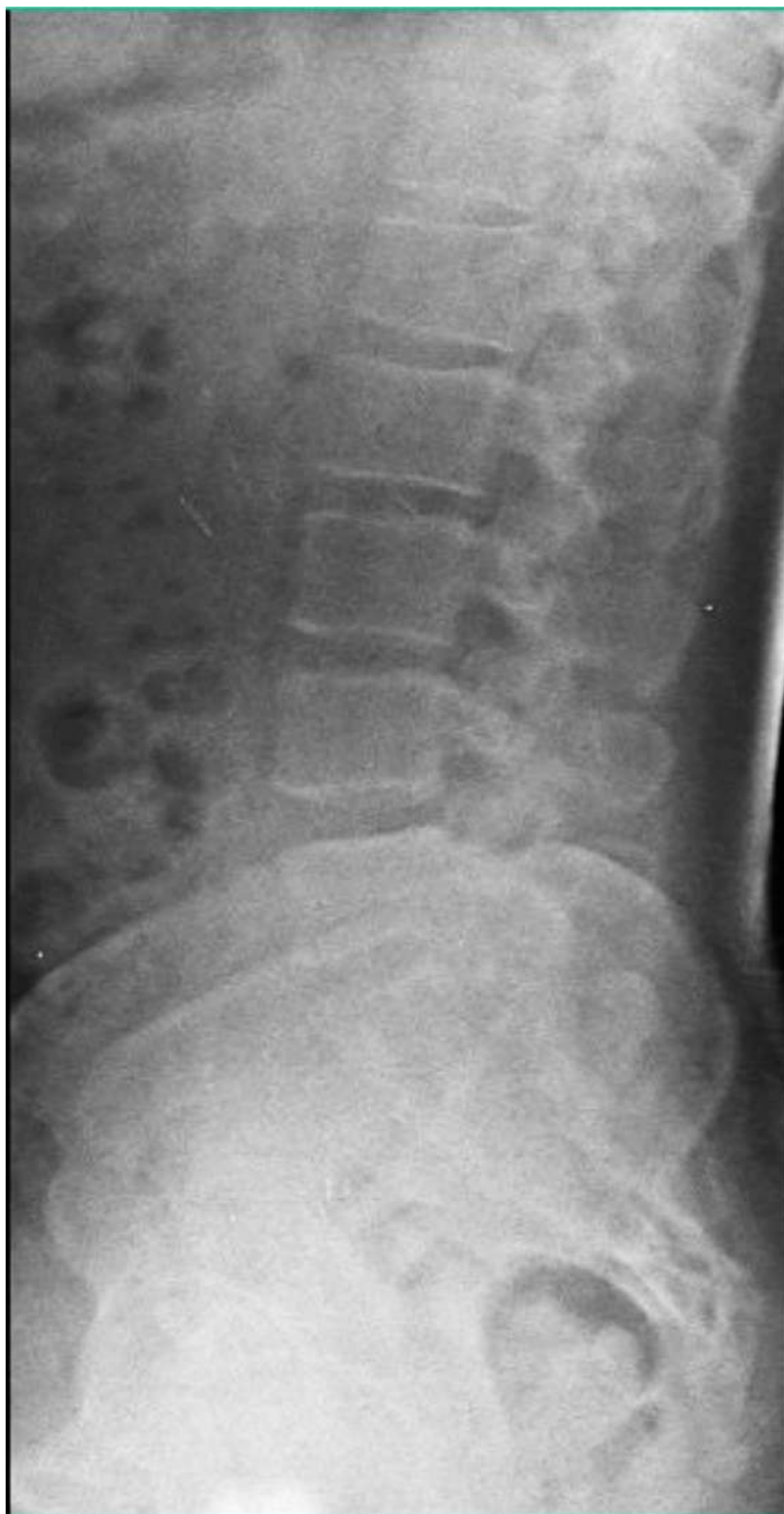

Santos Degollado #998 Col. Tequisquiapan
San Luis Potosi, SLP.



444 447 9376

contacto@lebendiagnosticos.com