Nombre: MARIA DE LOURDES ESPINOSA VILLALON
Médico diagnosta: DR. ROBERTO P. ZÁRATE ARADILLAS
Origen: GOBIERNO
Sexo: F **Edad:** 60 AÑOS

Num Folio: 240530024
Fecha Cita: 30/05/2024
Fecha Imp: 10/06/2024 09:39

Rx Lateral de rodilla



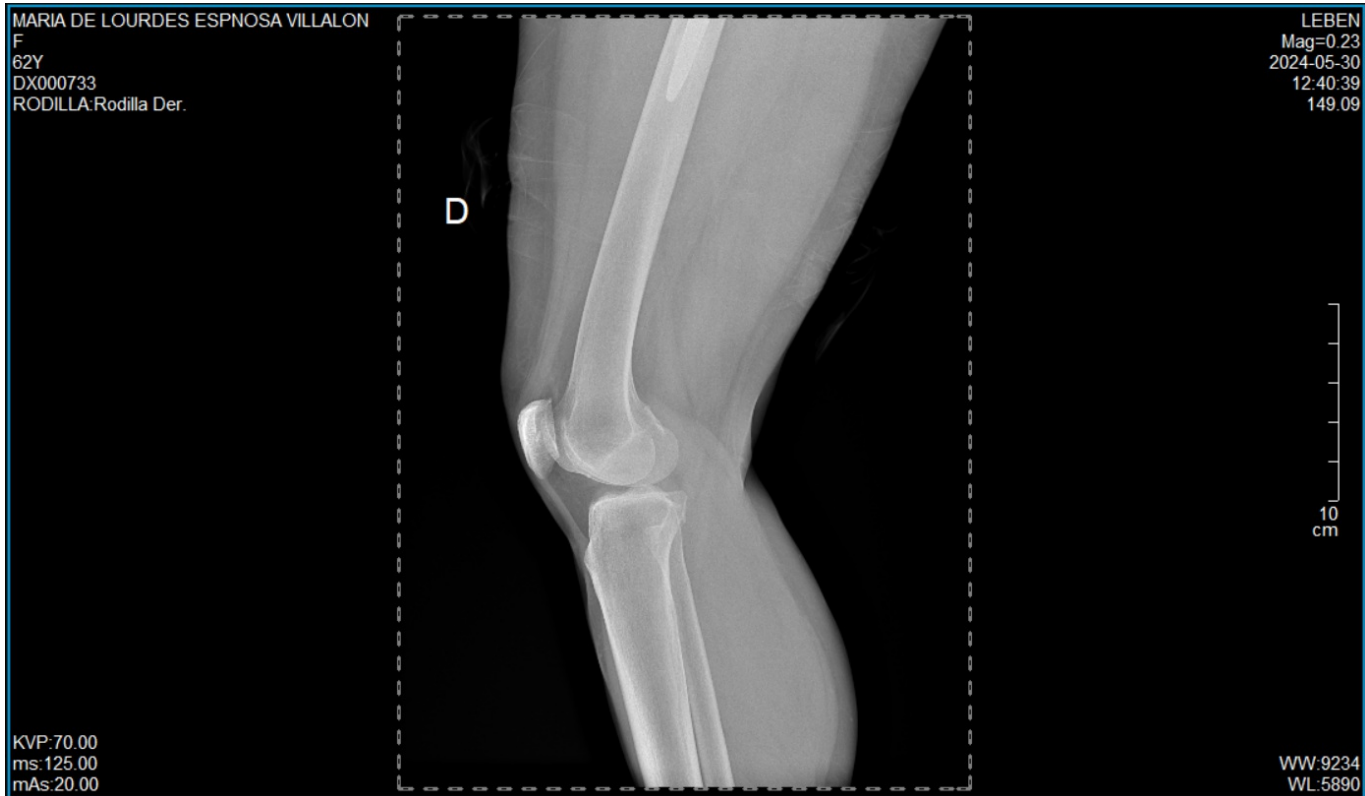

DIAGNÓSTICO MÉDICO:

Cambios degenerativos en el cóndilo femoral interno.
El grosor de la cortical es normal.
Región poplítea respetada.

COMENTARIO:

Lo descrito.

Médico responsable: **DR. ROBERTO P. ZÁRATE ARADILLAS**

Cédula Profesional: 4623063