Nombre: JUAN PABLO LARA NAVARRO
Médico diagnosta: DR. ROBERTO P. ZÁRATE ARADILLAS
Origen: GOBIERNO
Sexo: M **Edad:** 50 AÑOS

Num Folio: 240527027
Fecha Cita: 27/05/2024
Fecha Imp: 03/06/2024 08:54

RX Torax PA



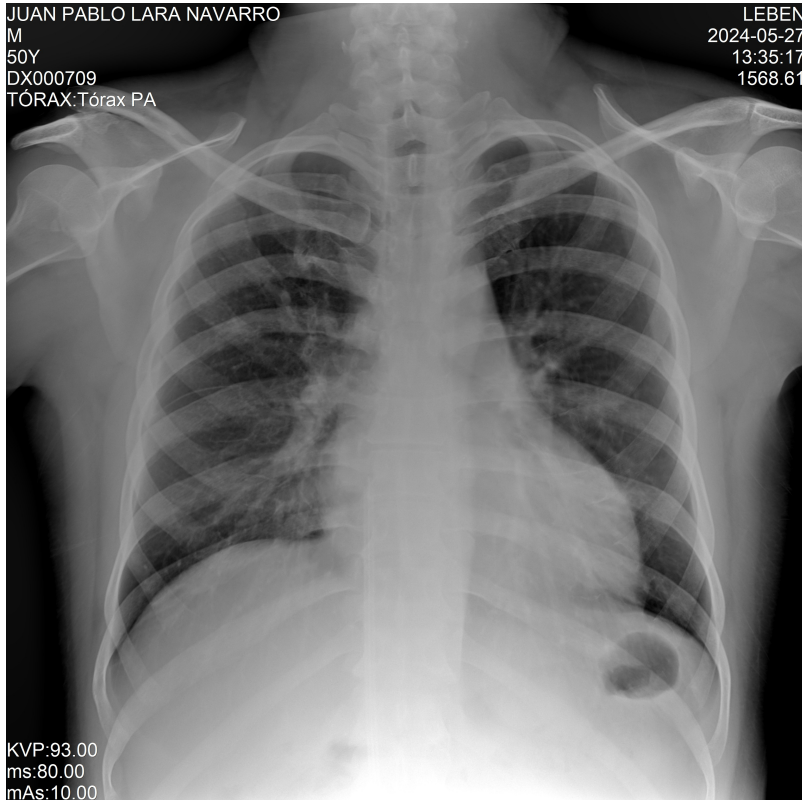

DIAGNÓSTICO MÉDICO:

Silüeta cardiaca con índice cardio torácico en limite superior de lo normal de 0.5
Mediastino de amplitud normal, aorta sin alteraciones.
Hilios pulmonares y la circulación pulmonar sin alteración.
Ambos pulmones con adecuada insuflación, sin ocupación del espacio aéreo.
No hay alteración pleural.
Tejidos blandos sin alteración.
Diafragma en situación normal.

COMENTARIO:

Corazón y Pulmones de aspecto radiológico normal.

Médico responsable: **DR. ROBERTO P. ZÁRATE ARADILLAS**

Cédula Profesional: 4623063