

PACIENTE: Calderón Chávez Margarita  
F.N. 02/08/1960  
ESTUDIO: Rx ap, lat y oblicua de pie izquierdo  
MEDICO: A quien corresponda

FECHA: 22/05/2024  
EDAD: 63 años  
EPISODIO: 215/122

### RADIOGRAFIA DE PIE

#### HALLAZGOS:

- Los huesos examinados conservan aspecto morfológico normal, sin definir sitios sugerentes de fractura.
- La relación articular está respetada.
- Entesopatía en la inserción de la fascia plantar a nivel del calcáneo y tendón de Aquiles.

#### COMENTARIO:

1. Lo descrito.

ATENTAMENTE



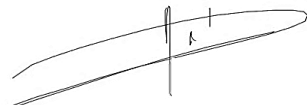

DR. ZÁRATE ARADILLAS ROBERTO P.  
MÉDICO RADÍOLOGO

CÉDULA DE ESPECIALIDAD: 4623063

MÉDICO RADÍOLOGO RE-CERTIFICADO ANTE EL CONSEJO MEXICANO DE RADIOLOGÍA E IMAGEN CMRI

MIEMBRO DE LA FEDERACIÓN MEXICANA DE RADIOLOGÍA E IMAGEN FMRI

MEMBER OF THE EUROPEAN SOCIETY OF RADIOLOGY ESR