

PACIENTE:	Molina Huerta Arturo	FECHA:	21/05/2024
F.N.	15/12/1987	EDAD:	36 años
ESTUDIO:	Rx tórax pa + ap y lat de columna dorso lumbar	EPISODIO:	202/109
MEDICO:	A quien corresponda		

RADIOGRAFIA DE TORAX + COLUMNA DORSOLUMBAR

HALLAZGOS:

TÓRAX

- Silueta cardiaca con índice cardio torácico menor de 0.5
- Mediastino de amplitud normal, aorta sin alteraciones.
- Hilios pulmonares y la circulación pulmonar sin alteración.
- Ambos pulmones con adecuada insuflación, sin ocupación del espacio aéreo.
- No hay alteración pleural.
- Tejidos blandos sin alteración.
- Diafragma en situación normal.

COMENTARIO:

1. Corazón y Pulmones de aspecto radiológico normal.

COLUMNA DORSAL

- Segmento dorsal alineado, sin desplazamiento de los cuerpos vertebrales.
- Espacios intersomaticos normales.
- Plano para y pre-vertebral sin alteración aparente.

COLUMNA LUMBAR

- Eje estático dentro de lo normal.
- No hay datos de lateralización ni rotación del eje.
- Espondilosis anterior de L4.
- No hay imbalance pélvico.
- Pedículos, apófisis transversa y espinosa sin alteración.
- Plano para y pre-vertebral sin alteración aparente.

COMENTARIO:

1. Lo descrito.

ATENTAMENTE



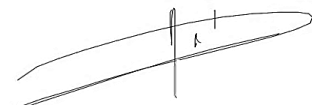

DR. ZÁRATE ARADILLAS ROBERTO P.
MÉDICO RADIOLOGO

CÉDULA DE ESPECIALIDAD: 4623063

MÉDICO RADIOLOGO RE-CERTIFICADO ANTE EL CONSEJO MEXICANO DE RADIOLOGÍA E IMAGEN CMRI

MIEMBRO DE LA FEDERACIÓN MEXICANA DE RADIOLOGÍA E IMAGEN FMRI

MEMBER OF THE EUROPEAN SOCIETY OF RADIOLOGY ESR