

PACIENTE: Ramírez Castillo Elba Janette
F.N. 13/10/1978
ESTUDIO: Rx ap de hombros
MEDICO: A quien corresponda

FECHA: 21/05/2024
EDAD: 45 años
EPISODIO: 203/110

RADIOGRAFIA DE HOMBROS

HALLAZGOS:

HOMBRO DERECHO

- Espacio acromio-clavicular respetado.
- Espacio subacromial esta respetado.
- La relación articular glenohumeral esta respetada.
- Tejidos blandos sin alteración aparente.
- El plano graso es normal.

HOMBRO IZQUIERDO

- Espacio acromio-clavicular respetado.
- Espacio subacromial esta respetado.
- La relación articular glenohumeral esta respetada.
- Tejidos blandos sin alteración aparente.
- El plano graso es normal.

COMENTARIO:

1. Lo descrito.

ATENTAMENTE



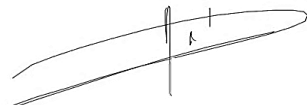

DR. ZÁRATE ARADILLAS ROBERTO P.
MÉDICO RADÍOLOGO

CÉDULA DE ESPECIALIDAD: 4623063

MÉDICO RADÍOLOGO RE-CERTIFICADO ANTE EL CONSEJO MEXICANO DE RADIOLOGÍA E IMAGEN CMRI

MIEMBRO DE LA FEDERACIÓN MEXICANA DE RADIOLOGÍA E IMAGEN FMRI

MEMBER OF THE EUROPEAN SOCIETY OF RADIOLOGY ESR