

PACIENTE: Lara Niño Miguel
F.N. 27/09/1976
ESTUDIO: Rx tórax pa
MEDICO: A quien corresponda

FECHA: 21/05/2024
EDAD: 47 años
EPISODIO: 198/105

RADIOGRAFIA DE TÓRAX

HALLAZGOS:

- Silueta cardiaca con índice cardio torácico menor de 0.5
- Mediastino de amplitud normal, aorta sin alteraciones.
- Hilios pulmonares y la circulación pulmonar sin alteración.
- Ambos pulmones con adecuada insuflación, sin ocupación del espacio aéreo.
- No hay alteración pleural.
- Tejidos blandos sin alteración.
- Diafragma en situación normal.

COMENTARIO:

1. Corazón y Pulmones de aspecto radiológico normal.

ATENTAMENTE



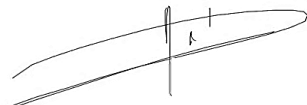

DR. ZÁRATE ARADILLAS ROBERTO P.
MÉDICO RADÍOLOGO

CÉDULA DE ESPECIALIDAD: 4623063

MÉDICO RADÍOLOGO RE-CERTIFICADO ANTE EL CONSEJO MEXICANO DE RADIOLOGÍA E IMAGEN CMRI

MIEMBRO DE LA FEDERACIÓN MEXICANA DE RADIOLOGÍA E IMAGEN FMRI

MEMBER OF THE EUROPEAN SOCIETY OF RADIOLOGY ESR