

PACIENTE:	Mendieta Leiva Rey David	FECHA:	20/05/2024
F.N.	29/12/1967	EDAD:	56 años
ESTUDIO:	Rx tórax pa + ap y lat de columna lumbar	EPISODIO:	192/99
MEDICO:	A quien corresponda		

## RADIOGRAFIA DE TORAX + COLUMNA LUMBAR

### HALLAZGOS:

#### TÓRAX

- Silueta cardiaca con índice cardio torácico menor de 0.5
- Prominencia del cayado de la aorta.
- Hilios pulmonares y la circulación pulmonar sin alteración.
- Ambos pulmones con adecuada insuflación, sin ocupación del espacio aéreo.
- No hay alteración pleural.
- Tejidos blandos sin alteración.
- Diafragma en situación normal.

#### COMENTARIO:

1. Corazón y Pulmones de aspecto radiológico normal.
2. Prominencia del cayado de la aorta.

#### COLUMNA LUMBAR

- Eje estático dentro de lo normal.
- Actitud escoliótica a la derecha, ápex L3, rotación del eje grado I.
- Anterolistesis L4-L5 grado I de Meyerding.
- Espondilosis anterior de L3-L4.
- No hay imbalance pélvico.
- Signo de bostezo L5-S1.

#### COMENTARIO:

1. Lo descrito.

ATENTAMENTE



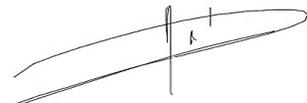

DR. ZÁRATE ARADILLAS ROBERTO P.  
MÉDICO RADIOLOGO

CÉDULA DE ESPECIALIDAD: 4623063

MÉDICO RADIOLOGO RE-CERTIFICADO ANTE EL CONSEJO MEXICANO DE RADIOLOGÍA E IMAGEN CMRI

MIEMBRO DE LA FEDERACIÓN MEXICANA DE RADIOLOGÍA E IMAGEN FMRI

MEMBER OF THE EUROPEAN SOCIETY OF RADIOLOGY ESR