

PACIENTE:	Cruz Reyna Víctor Omar	FECHA:	20/05/2024
F.N.	23/07/1986	EDAD:	37 años
ESTUDIO:	Rx ap y lat de columna lumbar + ap y lat de columna cervical + ap de pelvis	EPISODIO:	188/95
MEDICO:	A quien corresponda		

RADIOGRAFIA DE COLUMNA LUMBAR + CERVICAL + PELVIS

HALLAZGOS:

COLUMNA CERVICAL

- Rectificación de la lordosis cervical con relación a contractura.
- Amplitud de espacios intersomaticos está respetada.
- Articulación interfacetaria sin lesiones aparentes.
- Articulación uncovertebral es normal.
- Plano para y prevertebral está respetado.

COLUMNA LUMBAR

- Eje estático dentro de lo normal.
- Actitud escoliótica a la izquierda, ápex L1.
- No hay datos de lisis, ni listesis.
- No hay imbalance pélvico.
- Pedículos, apófisis transversa y espinosa sin alteración.
- Plano para y pre-vertebral sin alteración aparente.

PELVIS

- Los huesos examinados conservan aspecto morfológico normal.
- El espacio articular coxofemoral está respetado.
- En cavidad pélvica no hay evidencia de lesiones ocupativas.
- Tejidos blandos respetados.

COMENTARIO:

1. Lo descrito.

ATENTAMENTE



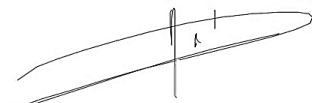

DR. ZÁRATE ARADILLAS ROBERTO P.
MÉDICO RADIÓLOGO

CÉDULA DE ESPECIALIDAD: 4623063

MÉDICO RADIÓLOGO RE-CERTIFICADO ANTE EL CONSEJO MEXICANO DE RADIOLOGÍA E IMAGEN CMRI

MIEMBRO DE LA FEDERACIÓN MEXICANA DE RADIOLOGÍA E IMAGEN FMRI

MEMBER OF THE EUROPEAN SOCIETY OF RADIOLOGY ESR