

PACIENTE:	Vázquez Chávez Ximena	FECHA:	18/05/2024
F.N.	06/06/2006	EDAD:	17 años
ESTUDIO:	Rx ap, lat y oblicua con apoyo dorso plantar de pies	EPISODIO:	186/93
MEDICO:	A quien corresponda		

RADIOGRAFIA DE PIES

HALLAZGOS:

PIE DERECHO

- Se observa acortamiento como variante anatómica del desarrollo del 3er metatarsiano en menor medida del 4°.
- No se definen sitios sugerentes de fractura.
- Se observan orificios por instrumentación previa tercio distal de la diáfisis del peroné
- Angulo plantar de 135°

PIE IZQUIERDO

- Se observa acortamiento como variante anatómica del desarrollo del 4° metatarsiano.
- No se definen sitios sugerentes de fractura.
- Angulo plantar de 131°

COMENTARIO:

1. Lo descrito.

ATENTAMENTE



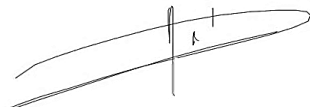

DR. ZÁRATE ARADILLAS ROBERTO P.
MÉDICO RADÍOLOGO

CÉDULA DE ESPECIALIDAD: 4623063

MÉDICO RADÍOLOGO RE-CERTIFICADO ANTE EL CONSEJO MEXICANO DE RADIOLOGÍA E IMAGEN CMRI

MIEMBRO DE LA FEDERACIÓN MEXICANA DE RADIOLOGÍA E IMAGEN FMRI

MEMBER OF THE EUROPEAN SOCIETY OF RADIOLOGY ESR