

PACIENTE:	Alonso Ávila Noe	FECHA:	16/05/2024
F.N.	28/02/1989	EDAD:	35 años
ESTUDIO:	Rx tórax pa + ap y lat de columna lumbar	EPISODIO:	168/75
MEDICO:	A quien corresponda		

RADIOGRAFIA DE TORAX + COLUMNA LUMBAR

HALLAZGOS:

TÓRAX

- Silueta cardiaca con índice cardio torácico en límite superior de lo normal de 0.5
- Mediastino de amplitud normal, aorta sin alteraciones.
- Hilios pulmonares y la circulación pulmonar sin alteración.
- Ambos pulmones con adecuada insuflación, sin ocupación del espacio aéreo.
- No hay alteración pleural.
- Tejidos blandos sin alteración.
- Diafragma en situación normal.

COMENTARIO:

1. Corazón y Pulmones de aspecto radiológico normal.

COLUMNA LUMBAR

- Eje estático dentro de lo normal.
- Actitud escoliótica a la izquierda.
- No hay datos de lisis, ni listesis.
- No hay imbalance pélvico.
- Pedículos, apófisis transversa y espinosa sin alteración.
- Plano para y pre-vertebral sin alteración aparente.

COMENTARIO:

1. Lo descrito.

ATENTAMENTE



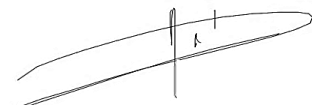

DR. ZÁRATE ARADILLAS ROBERTO P.
MÉDICO RADIOLOGO

CÉDULA DE ESPECIALIDAD: 4623063

MÉDICO RADIOLOGO RE-CERTIFICADO ANTE EL CONSEJO MEXICANO DE RADIOLOGÍA E IMAGEN CMRI

MIEMBRO DE LA FEDERACIÓN MEXICANA DE RADIOLOGÍA E IMAGEN FMRI

MEMBER OF THE EUROPEAN SOCIETY OF RADIOLOGY ESR